

Kazuistika

Vlastimil Válek jr.¹, Martin Svoboda²

1 Klinika radiologie a nukleární medicíny LF MU a FN Brno

2 Chirurgická klinika LF MU a FN Brno

Muž (*1984)

- týden bolesti břicha v levém meso/hypogastriu; 38,4 °C -> Normix a bezsezbytková strava 4 dny bez efektu
- CRP u praktika 194; UZ extramuros -> divertikulitida s abscesem -> FN Brno -> CT
- osobní i rodinná anamnéza nevýznamná

Laboratoř	
Leu	8,93
CRP	210,3
ALT	1,89
AST	1,08
GGT	3,62
ALP	3,24

CT (28.2.)

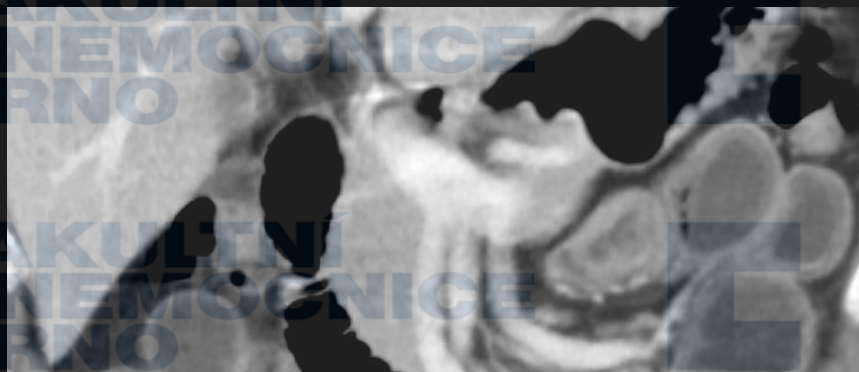

v diff. dg. etiologicky na prvním místě
lymfom, méně pravděpodobně jiná
tumorózní etiologie, zánětlivé změny
spíše nepravděpodobné.

Kontrolní CT 2.3.

Laboratoř	
Leu	10,89
CRP	205,1

- nález stacionární, v diff.dg. zánětlivý pseudotumor



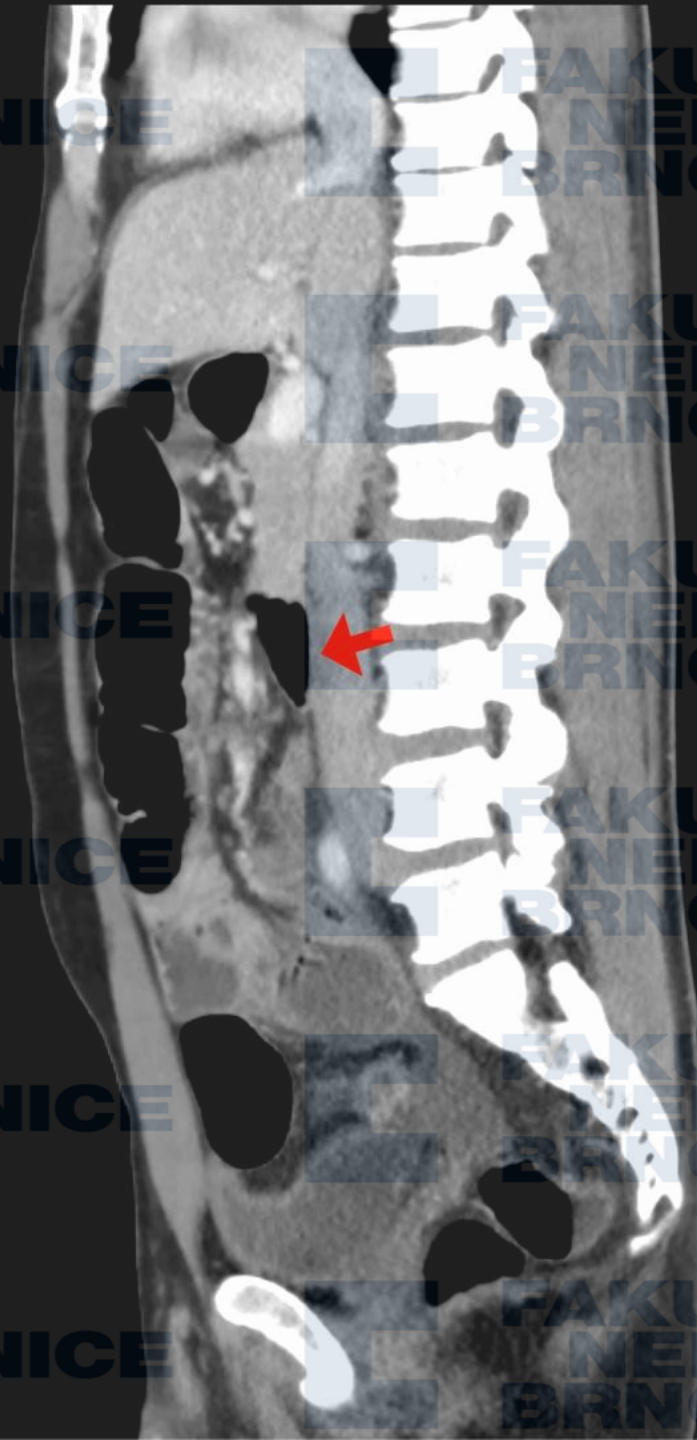

3.3. - operace



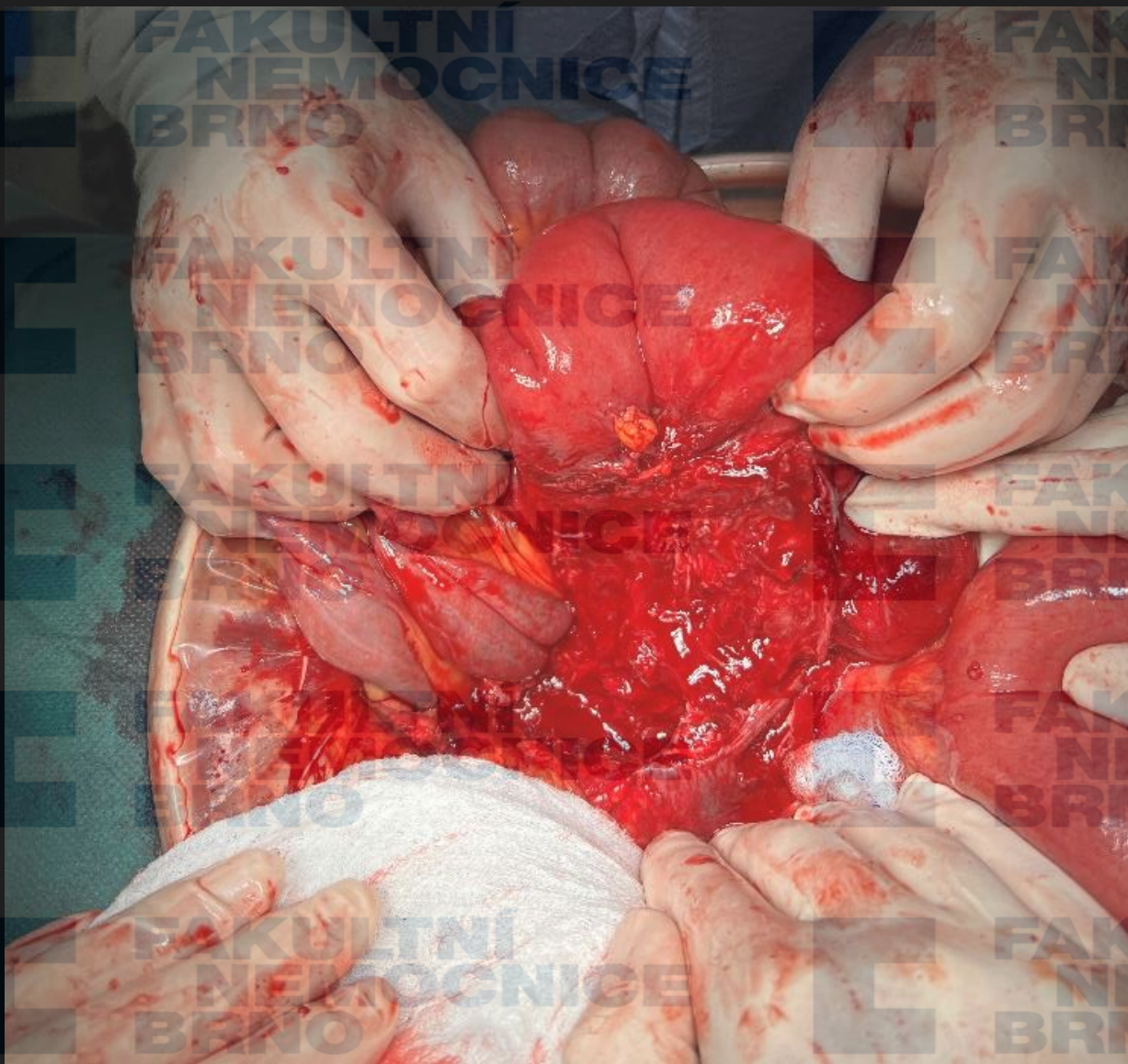

- Absces utlačející okolní střevní kličky
- actinomyces odontolyticus a haemophilus parainfluenzae

Aktinomykóza

- Chronická infekce
- *Actinomyces* spp.
- Více u mužů (3:1)
- Prevalence 1:40-119000

Lokalita	
hlava a krk	40-60 %
břicho	20-30 %
hrudník	15-20 %
pánev	3-5 %

9.3.

- Cílená úprava ATB dle kultivace
- 16.3. – ukončení hospitalizace (CRP 4,5)
- 23.3. – kontrola, bez potíží, ATB 6 měsíců

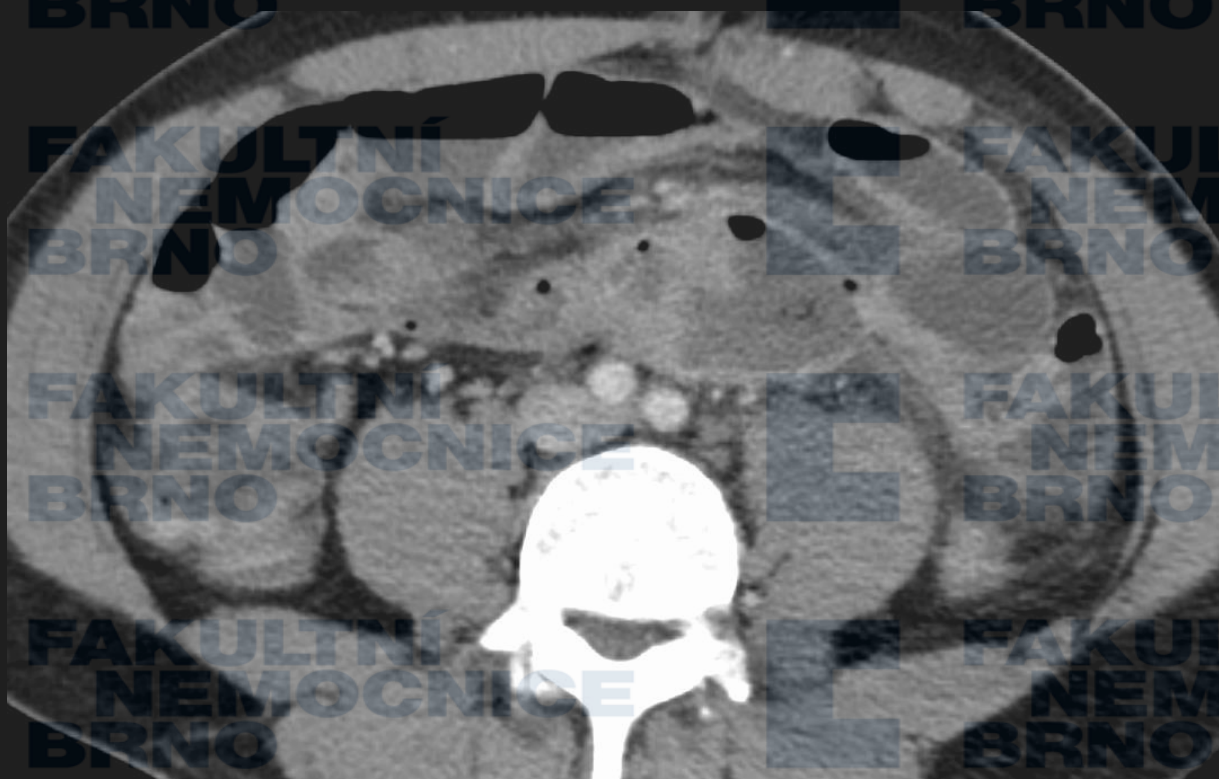

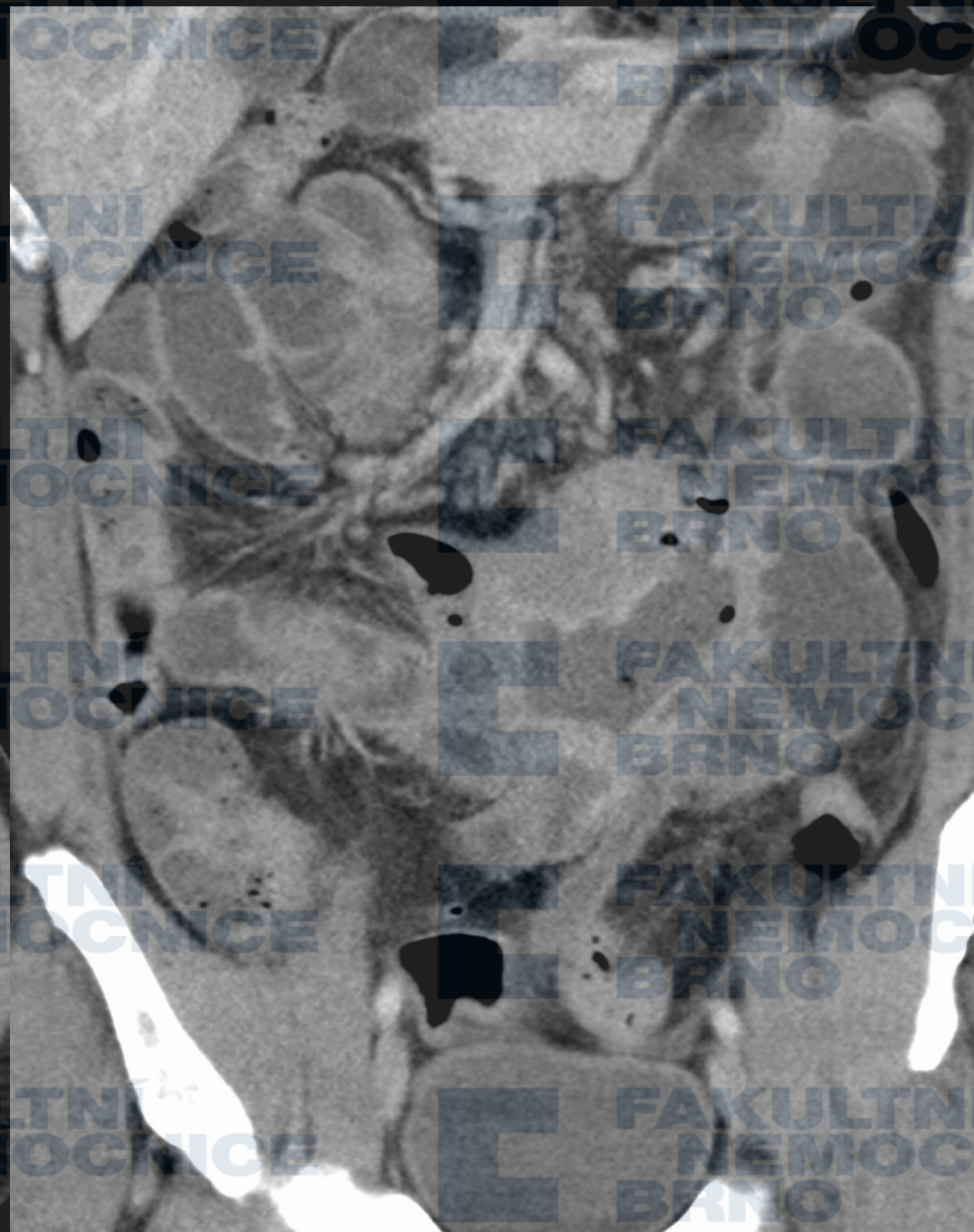

8.12.

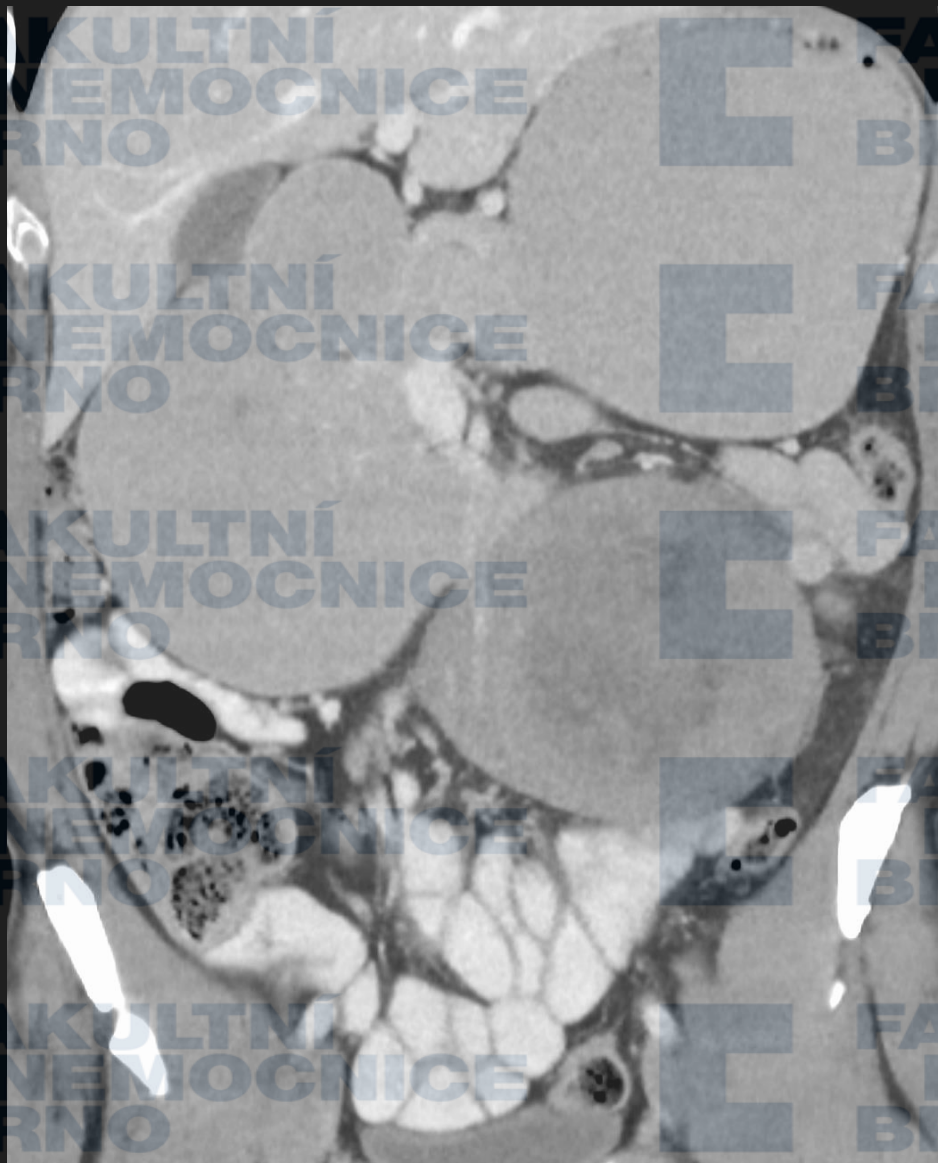

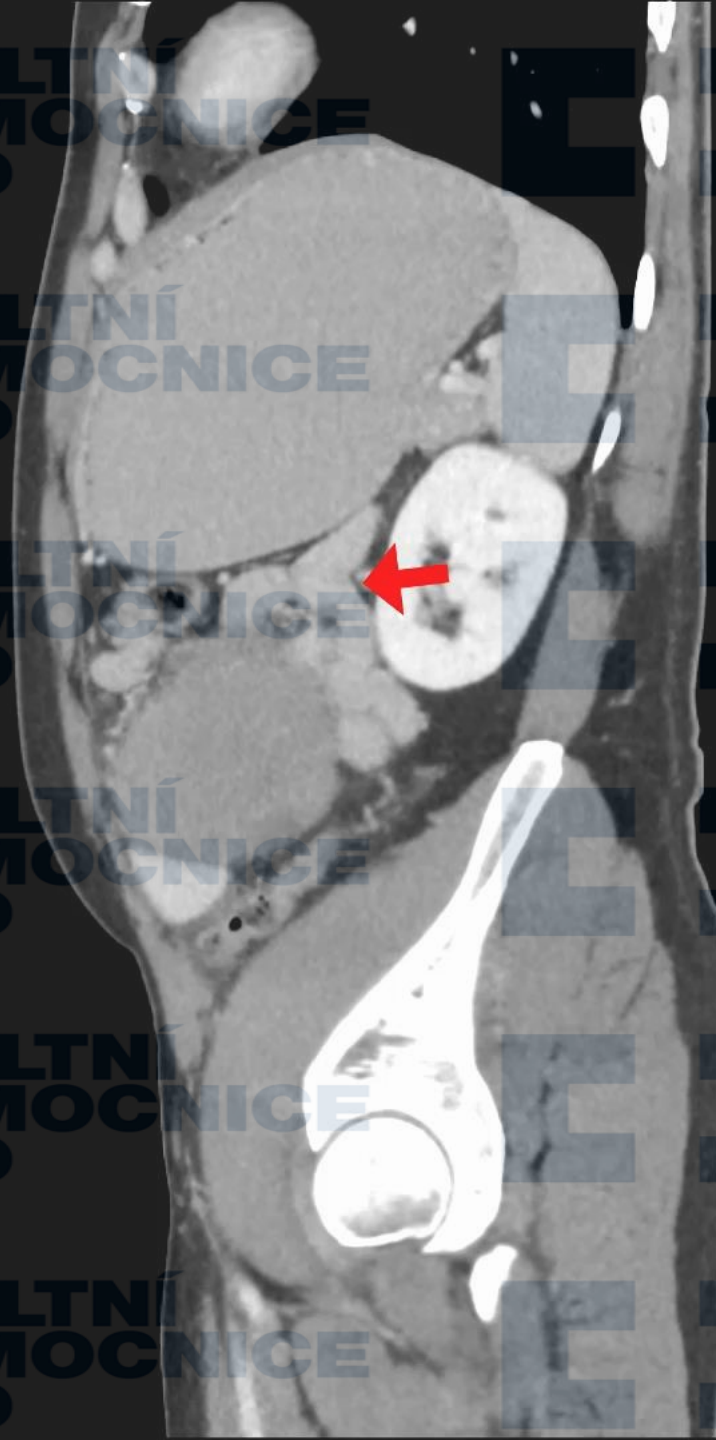

8.12.

- nezvrací, dobře toleruje tekutou stravu, zhubl 4kg za 3 měsíce.



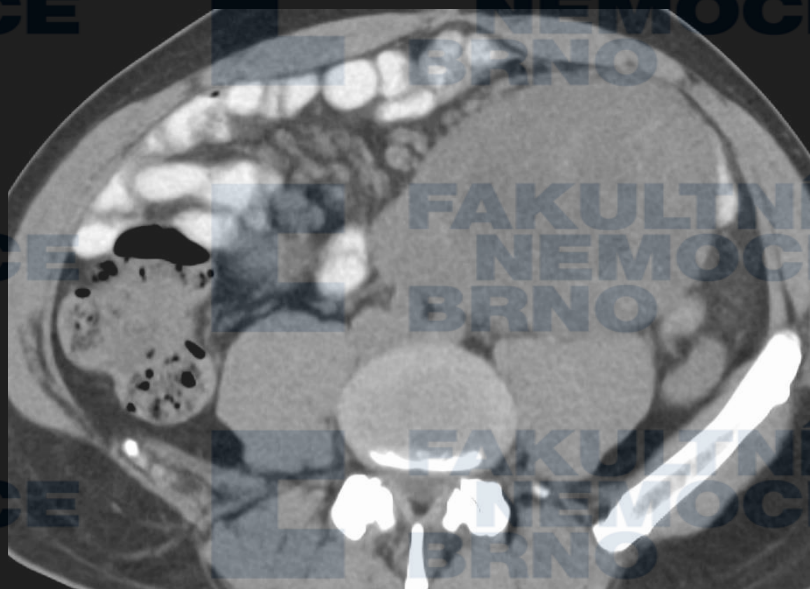

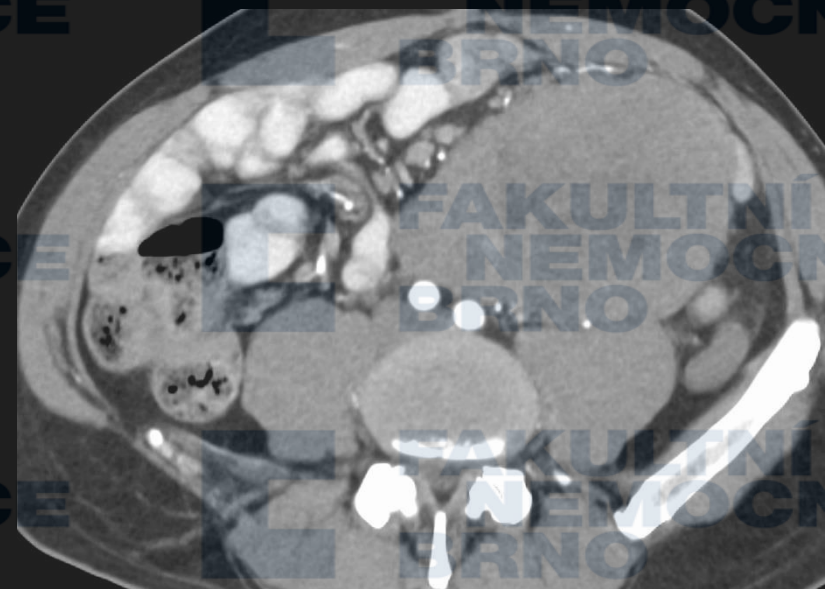

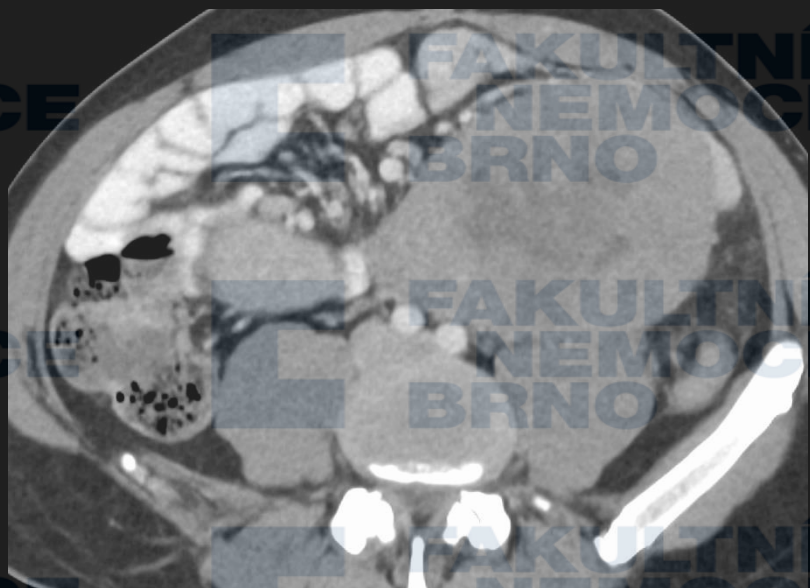

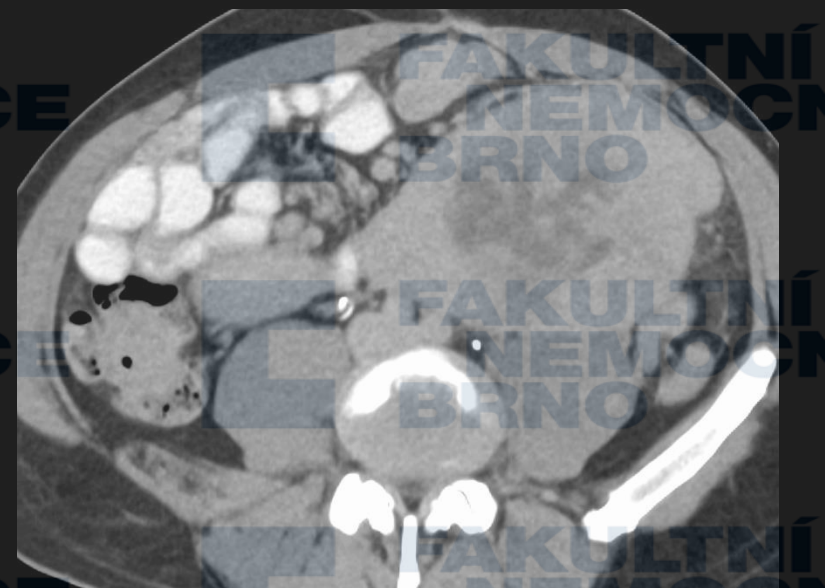

27.12.



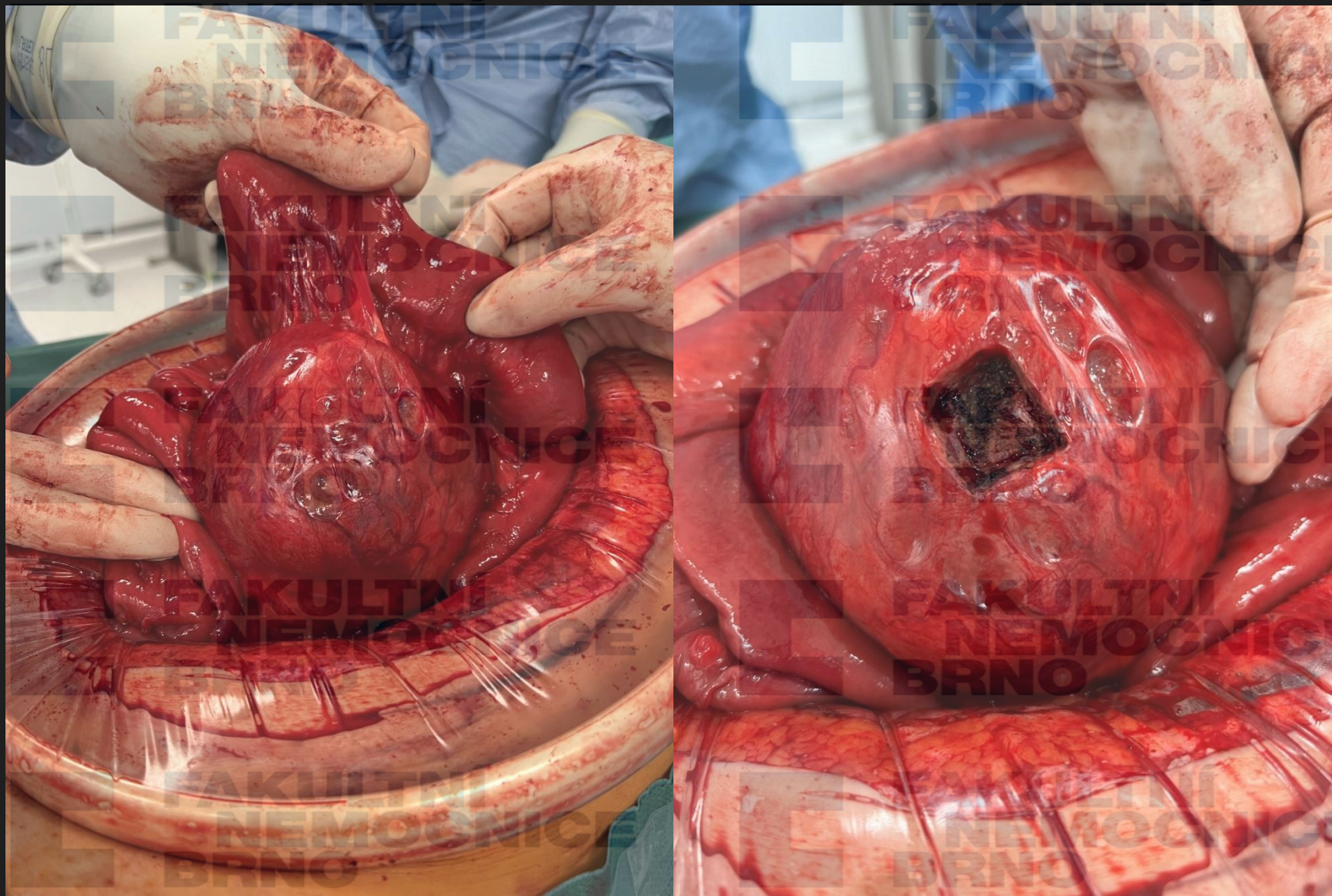

- resekce tumoru a naléhající kličky tenkého střeva a D3 duodena, FN Motol
- -> desmoidní fibromatóza

Desmoidní fibromatóza

- benigní onemocnění
- roste infiltrativně, nemetastazuje
- „zhoubná velikost a lokalizace“
- incidence 5–6:1 000 000 obyvatel/rok
- přibližně 3 % ze všech měkkotkáňových nádorů
- více u žen (2:1, medián 30 let)
- rizikové faktory
 - trauma (25 %), těhotenství, mutace APC genu (FAP)

18.7.

- MR dispenzarizace



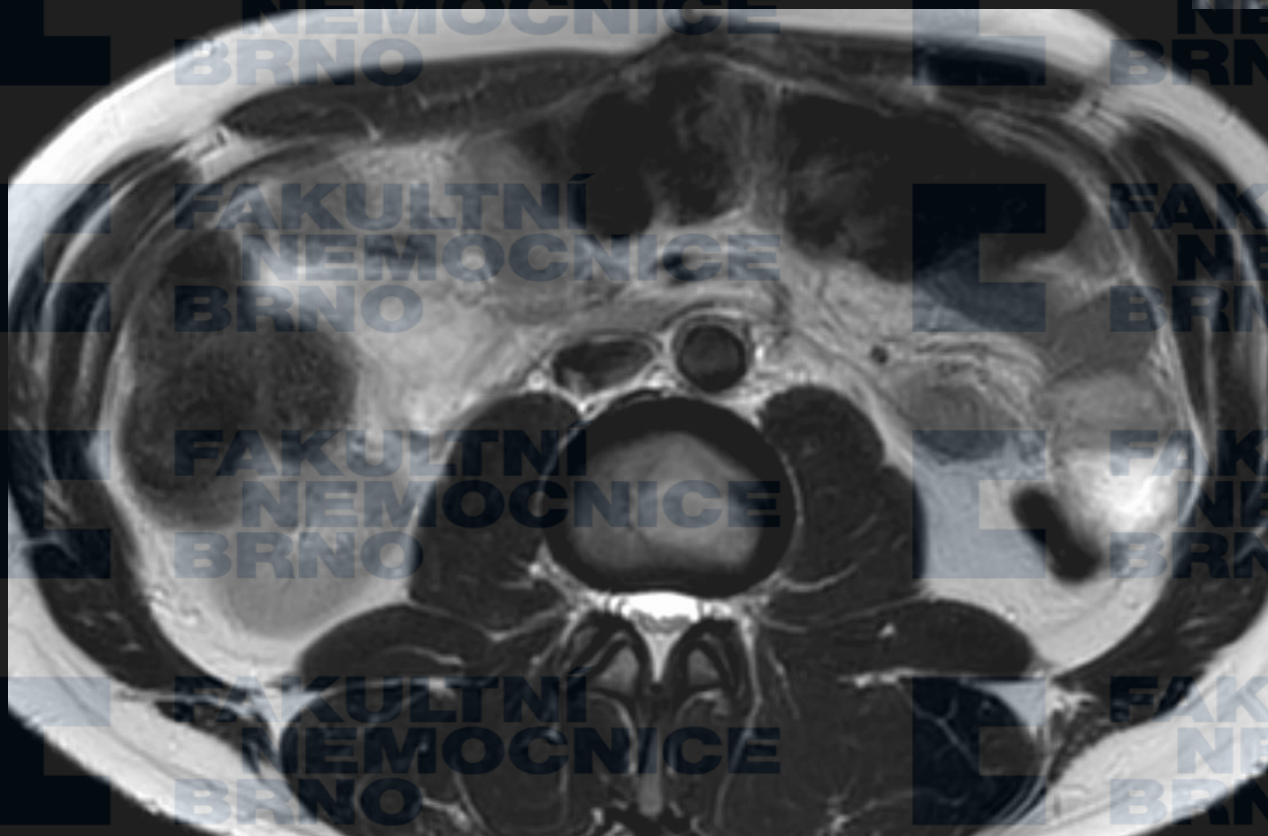

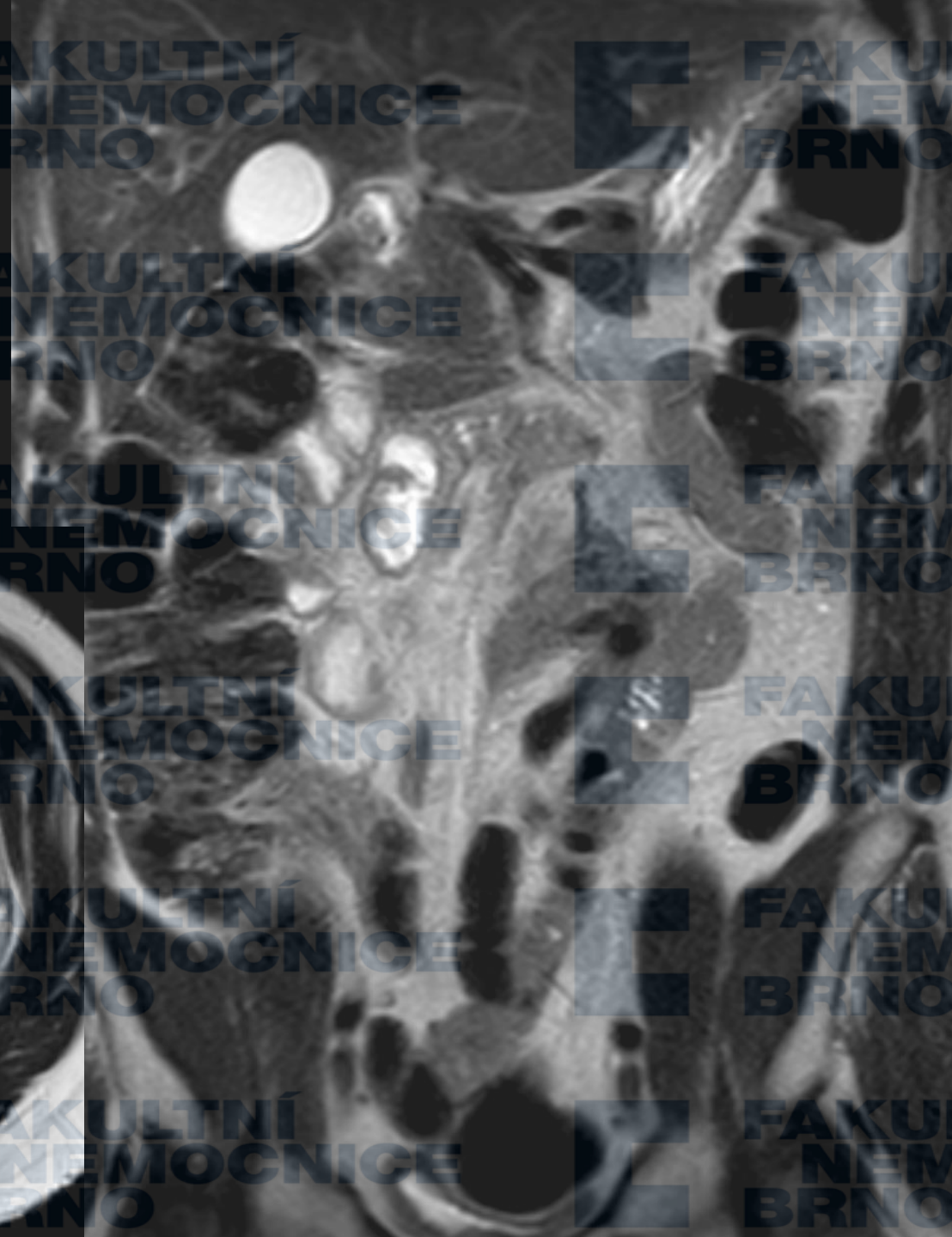

Short communication

Facial actinomycosis mimicking a desmoid tumour: Case report

Ravi Pant, Terry L. Marshall, Richa

Case Reports

> [BMJ Case Rep.](#) 2017 May 22;2017:bcr2017220357.

doi: 10.1136/bcr-2017-220357.

Actinomycosis presenting as an anterior abdominal mass after laparoscopic cholecystectomy

Zainab Alhumoud¹, Amro Sa

[Home](#) > [Clinical and Experimental Medicine](#) > [Article](#)

Intraabdominal sporadic desmoid tumors and inflammation: an updated literature review and presentation and insights on pathogenesis of synchronous sporadic mesenteric desmoid tumors occurring after surgery for necrotizing pancreatitis

Review Article | [Open access](#) | Published: 01 August 2022

Volume 23, pages 607–617, (2023) [Cite this article](#)