Kvíz

Valtické kurzy abdominální radiologie

MUDr. Hana Pánková Petrášová Ph.D.

Klinika radiologie a nukleární medicíny LF MU a FN Brno





**Zapojíte se do anonymního kvízu
radiologických příznaků, tzv.
"signs"?**

LET'S GET STARTED!

FAKULTNÍ
NEMOCNICE
BRNO

MUNI
MED

www.fnbrno.cz

Accordion-sign





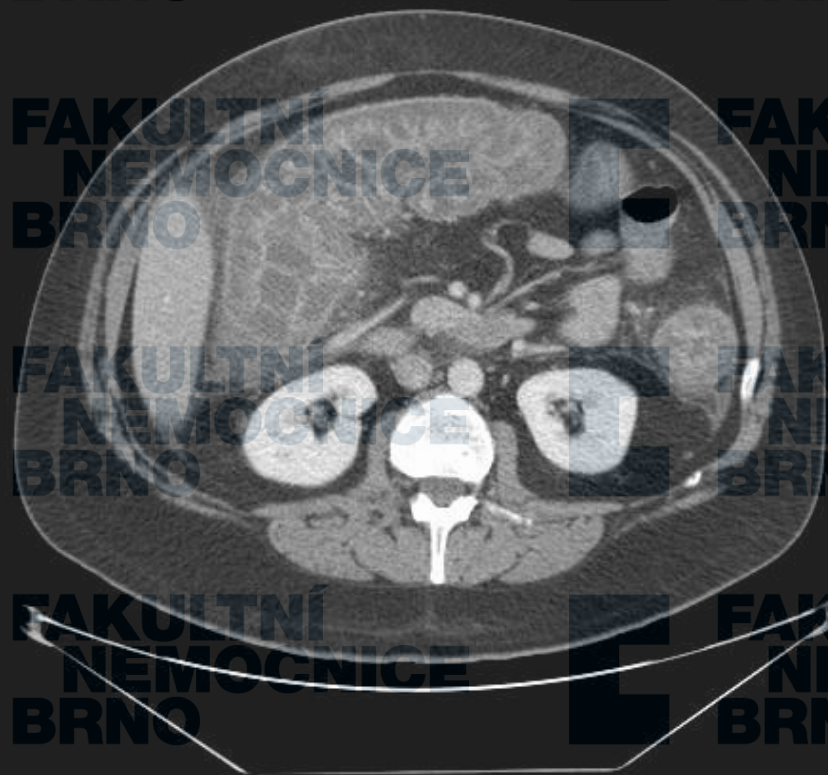

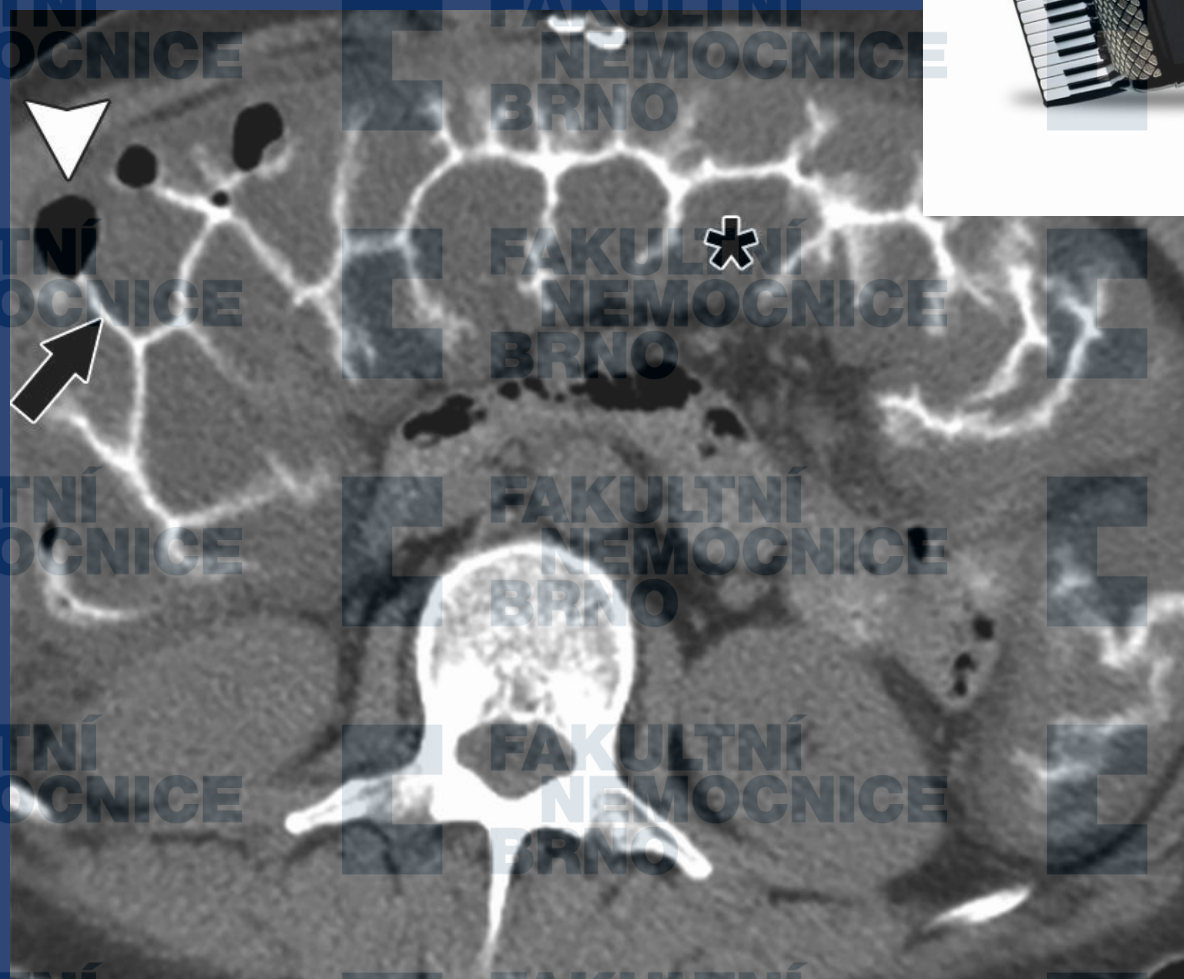

**K jakému onemocnění se typicky
váže příznak akordeonu?**

Apple core sign





**K jakému onemocnění se typicky
váže příznak ohryzku jablka?**

Bird's beak sign





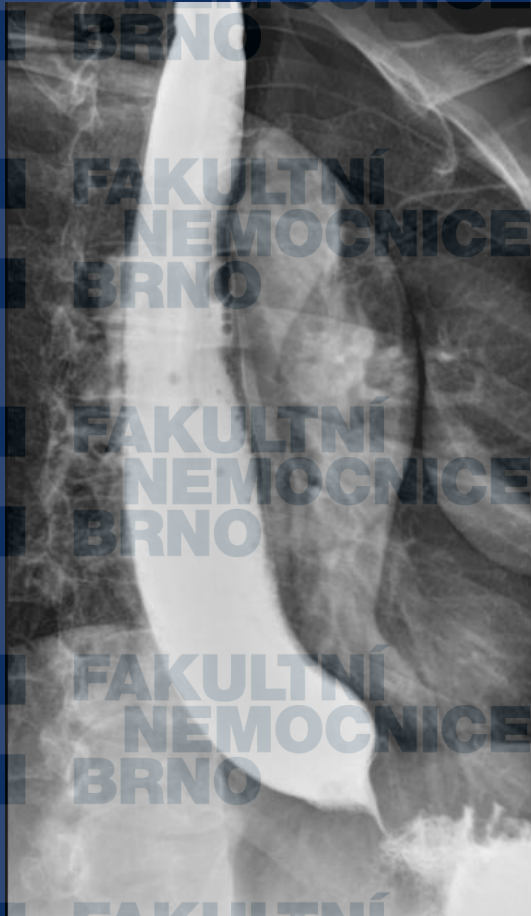

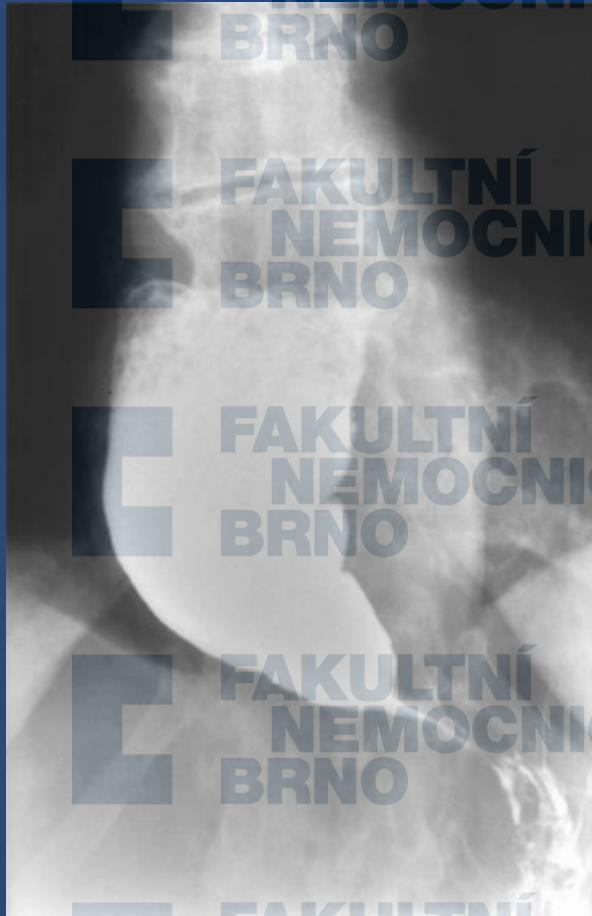

**K jakému stavu se typicky váže
příznak ptačího zobáčku?**

Comb sign

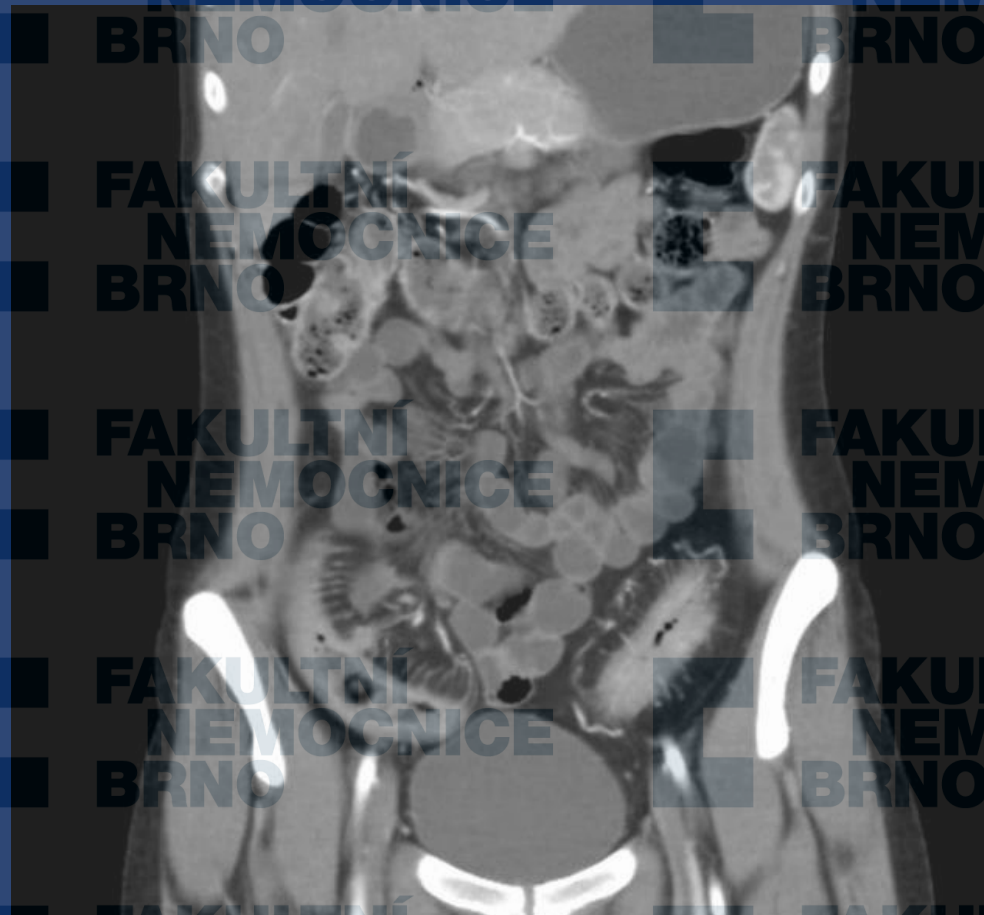

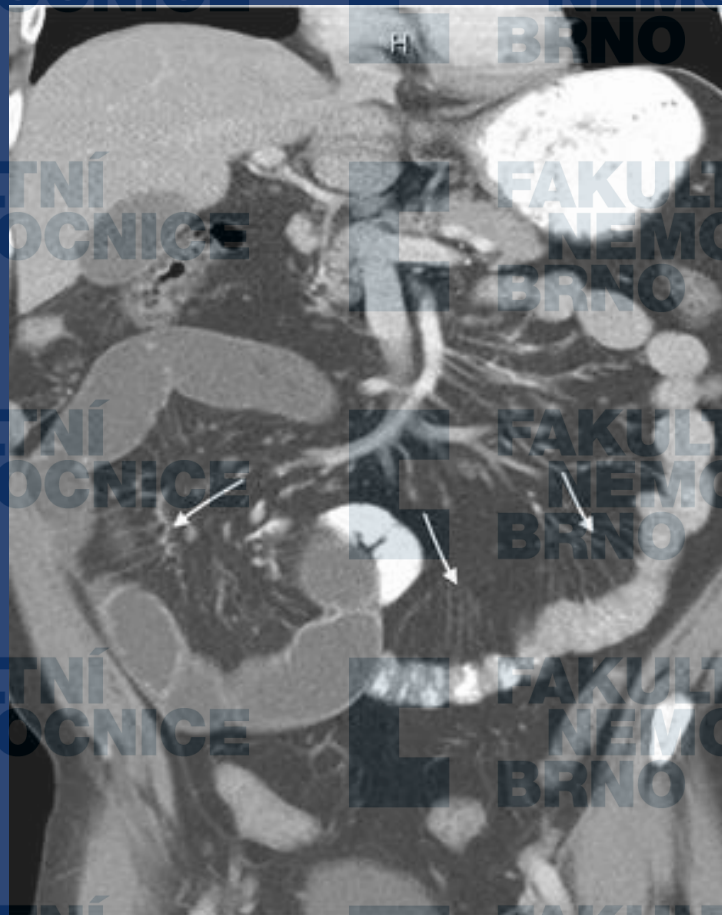

Při jakých stavech se typicky objevuje příznak hřebene?

Do not edit
How to change the design

Coffee-bean sign





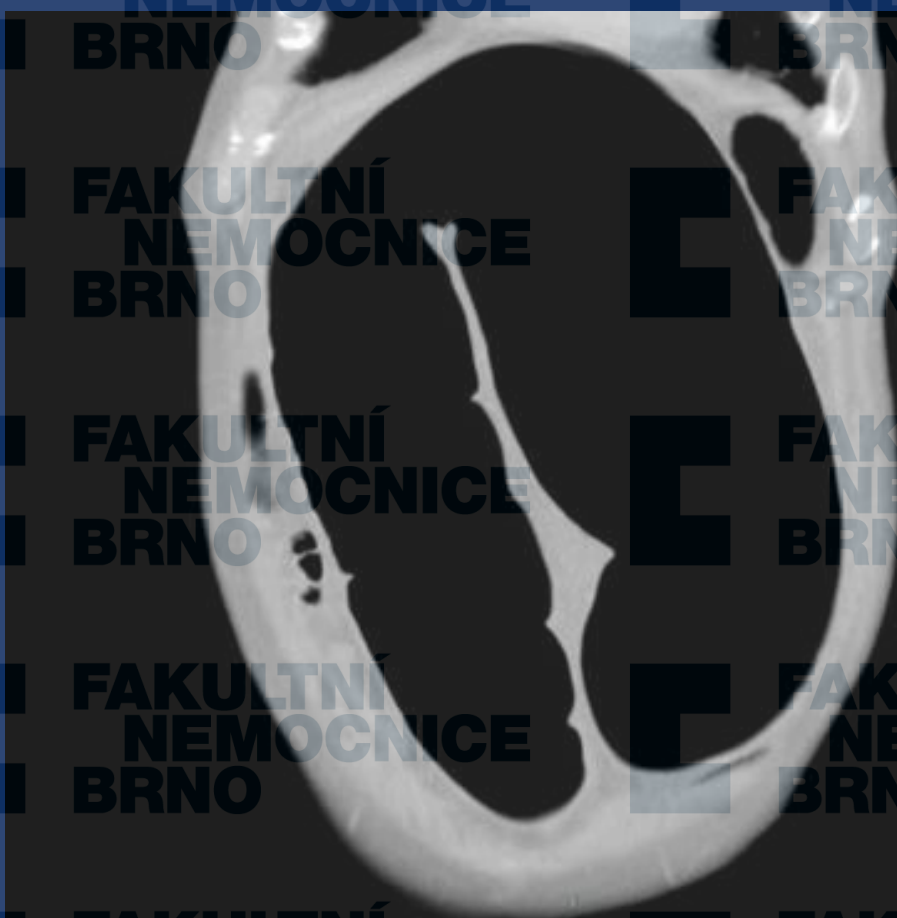

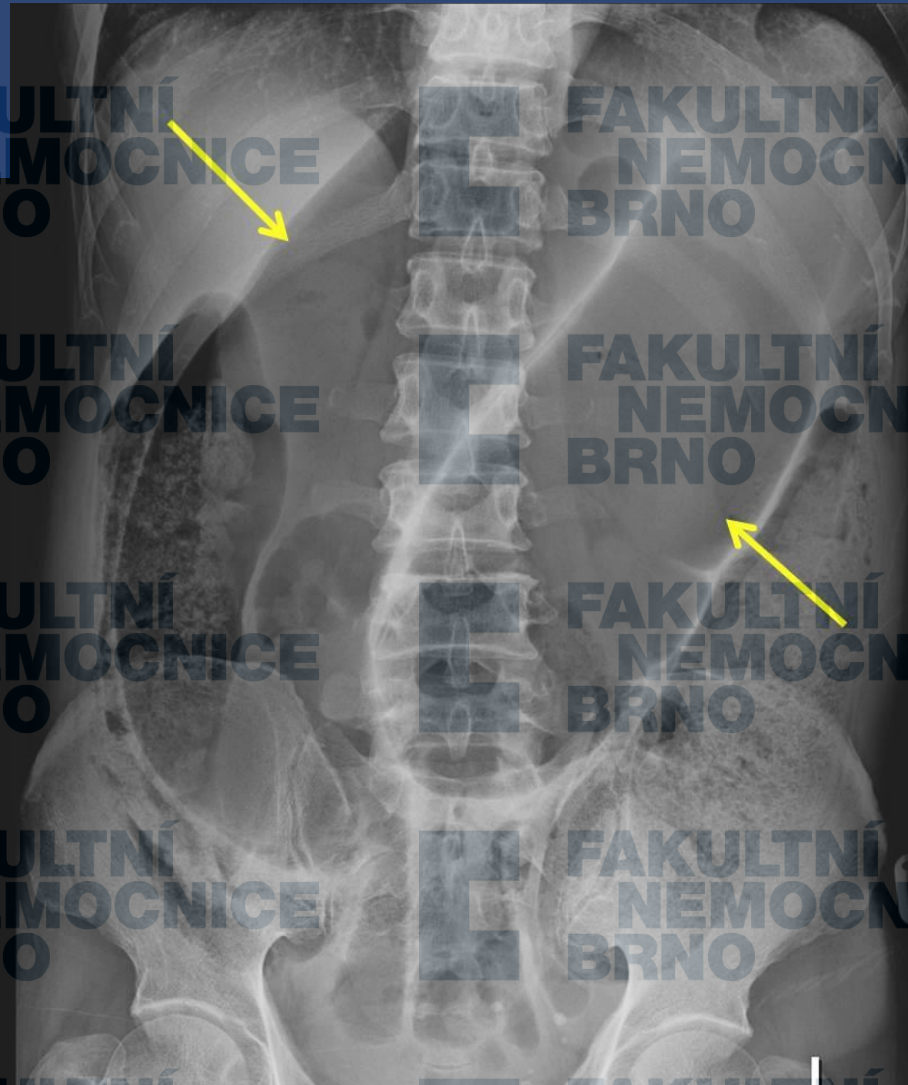

**K jakému onemocnění se typicky
váže příznak kavového zrna?**

Double duct sign





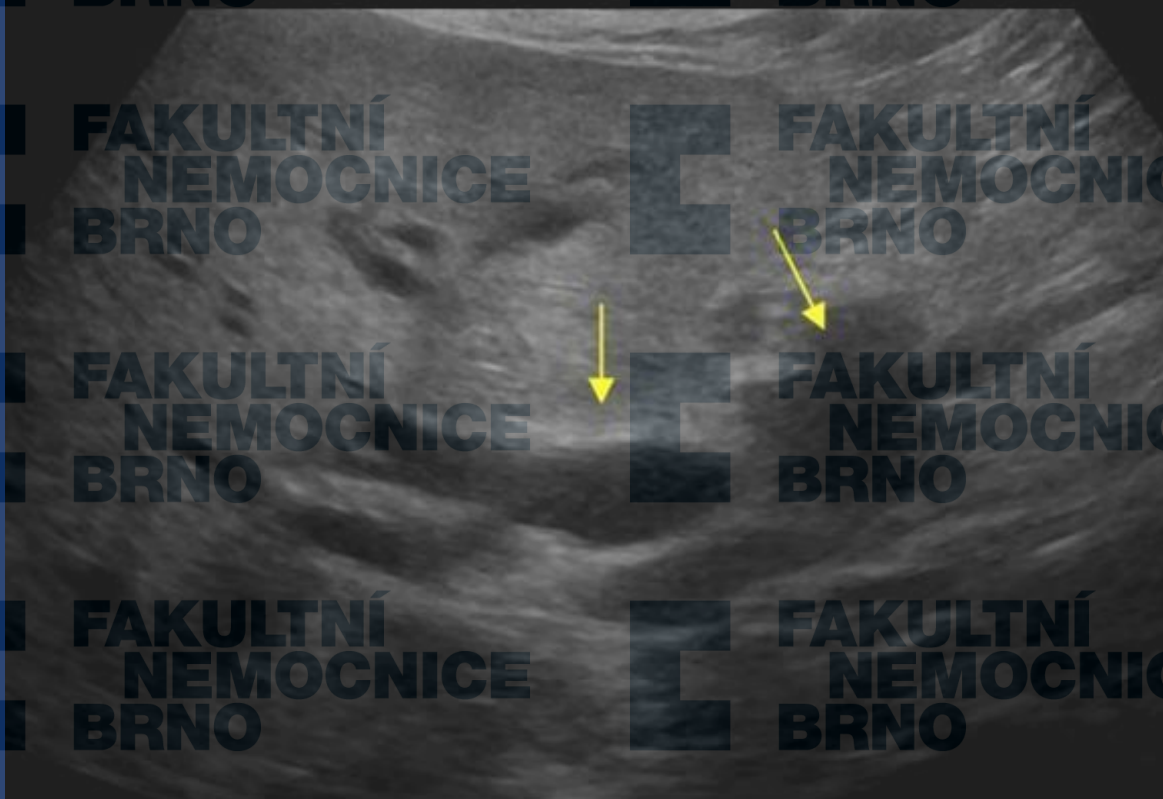

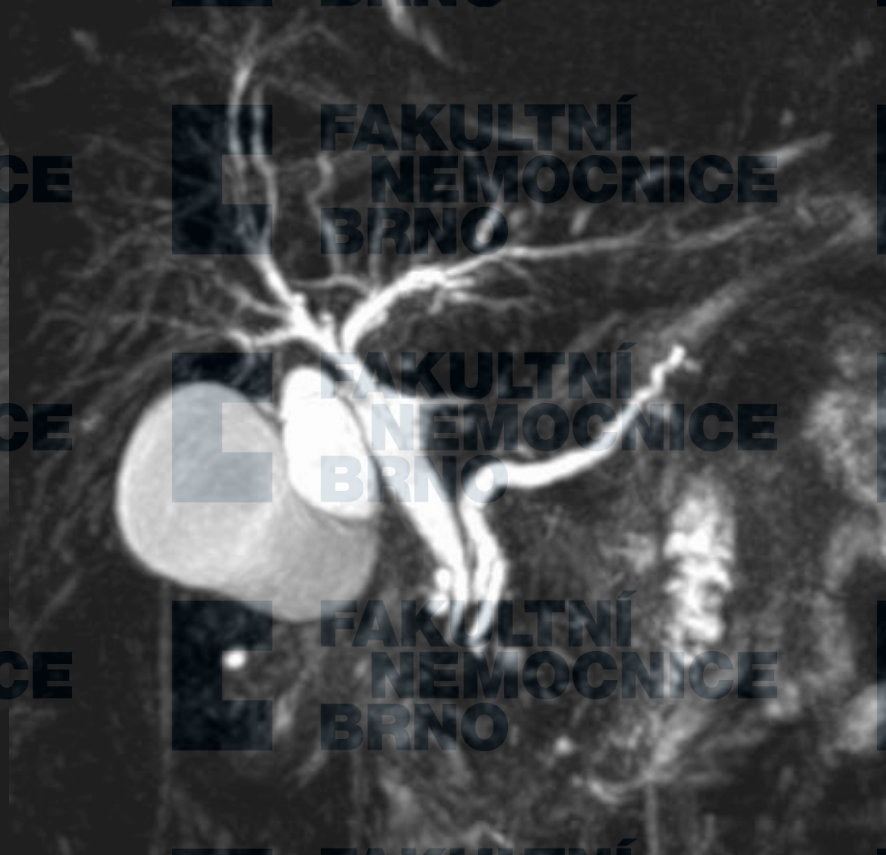

**K jakému onemocnění se typicky
váže příznak dvou vývodů?**

Doughnut sign





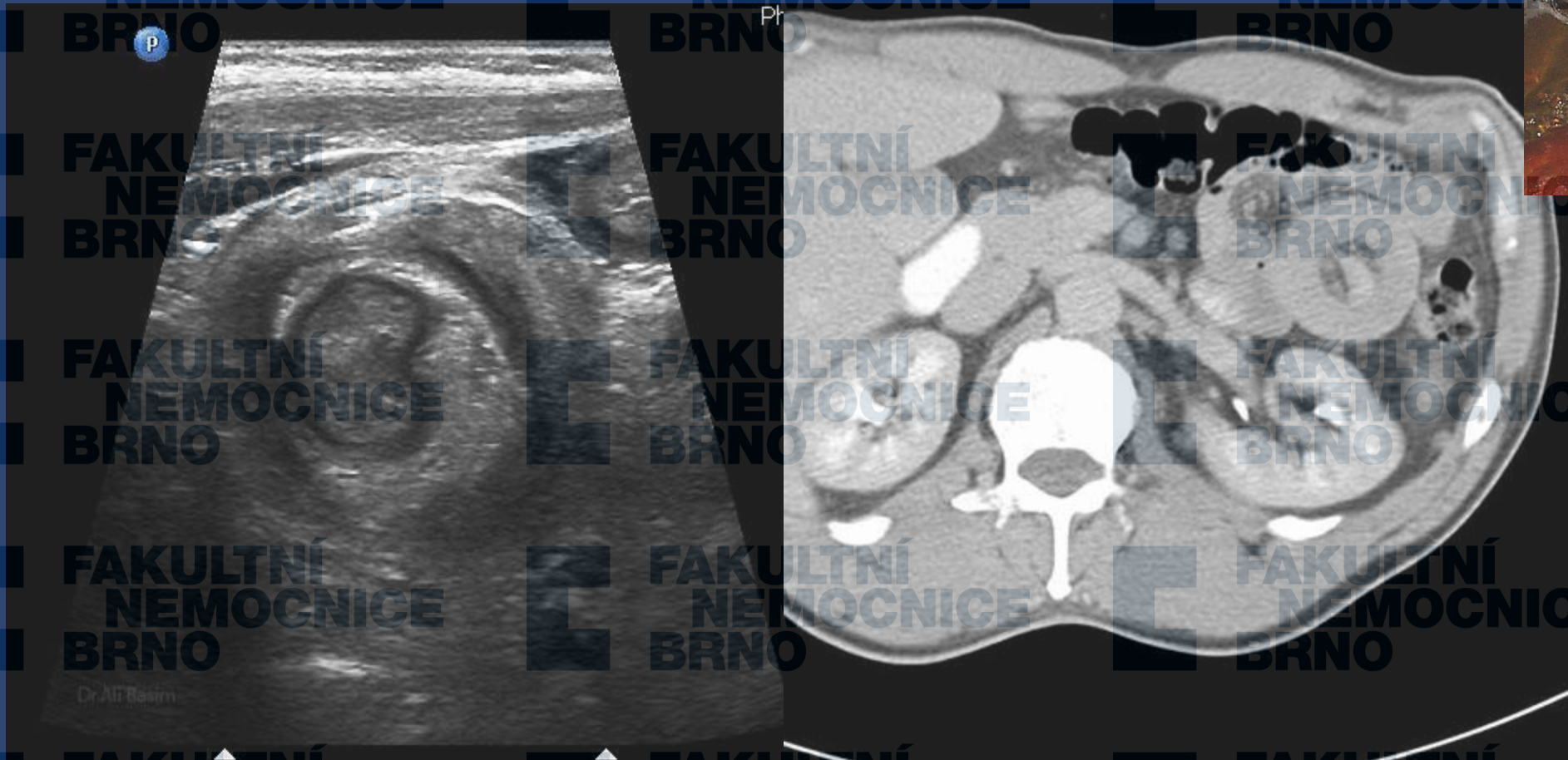

**K jakému onemocnění se typicky
váže příznak
donatu/pseudoledviny?**

Lead pipe colon

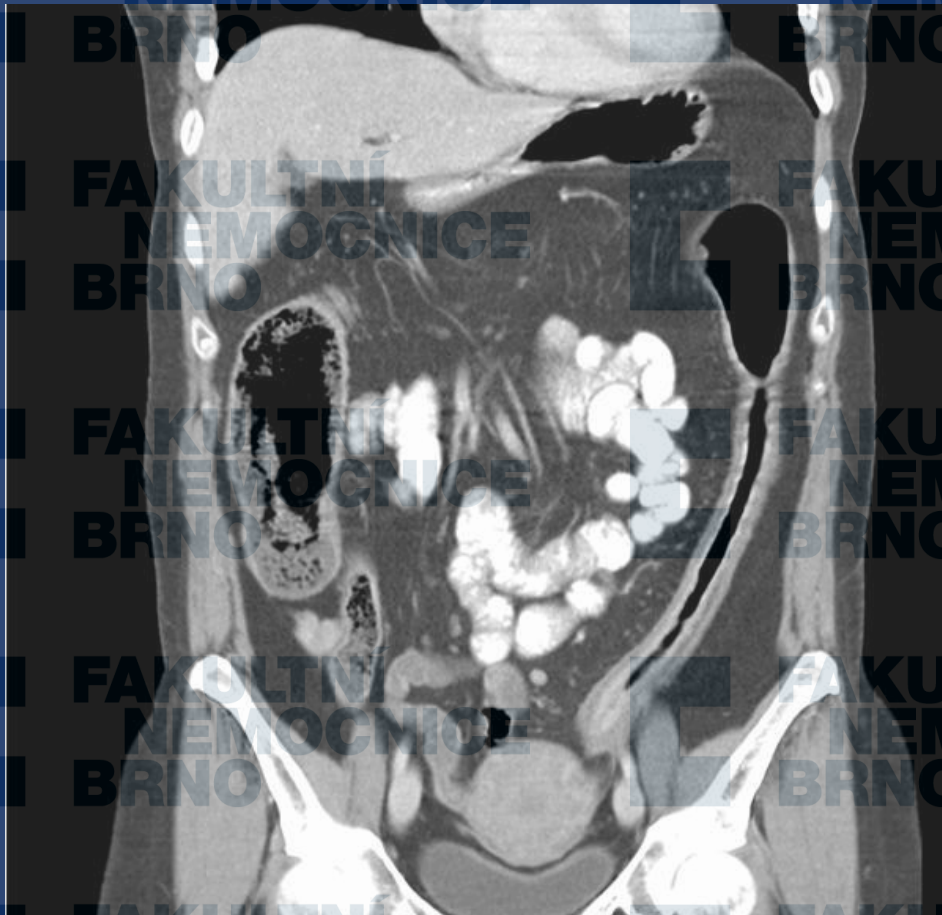

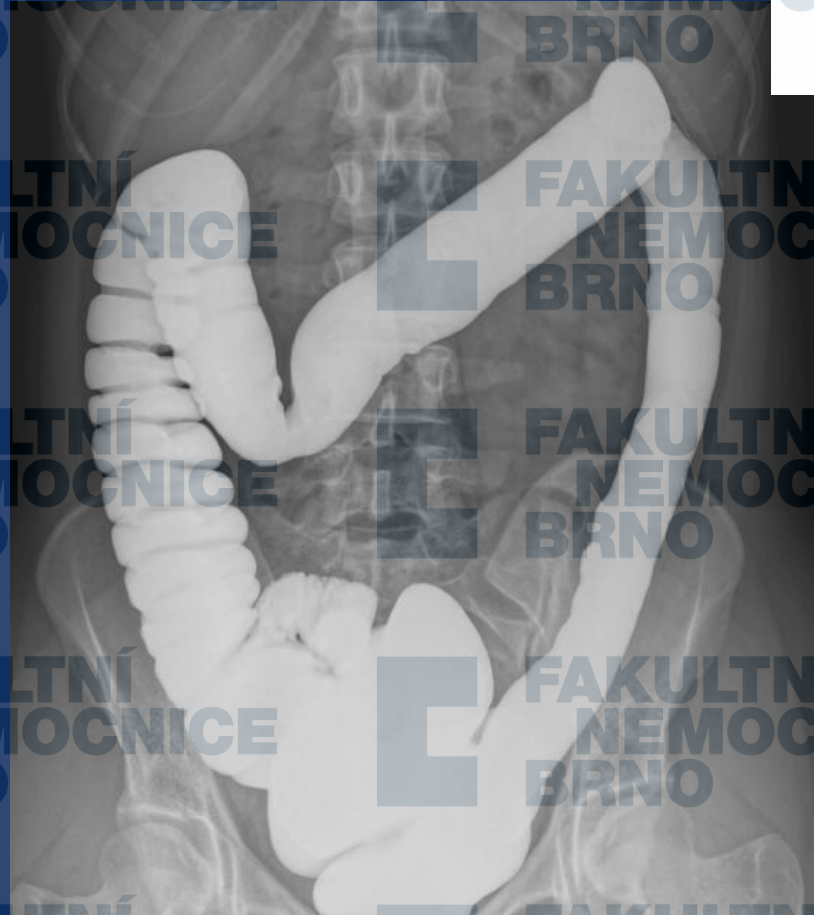

**K jakému onemocnění se typicky
váže příznak olověné trubky?**

Do not edit
How to change the design

Mercedes-Benz sign





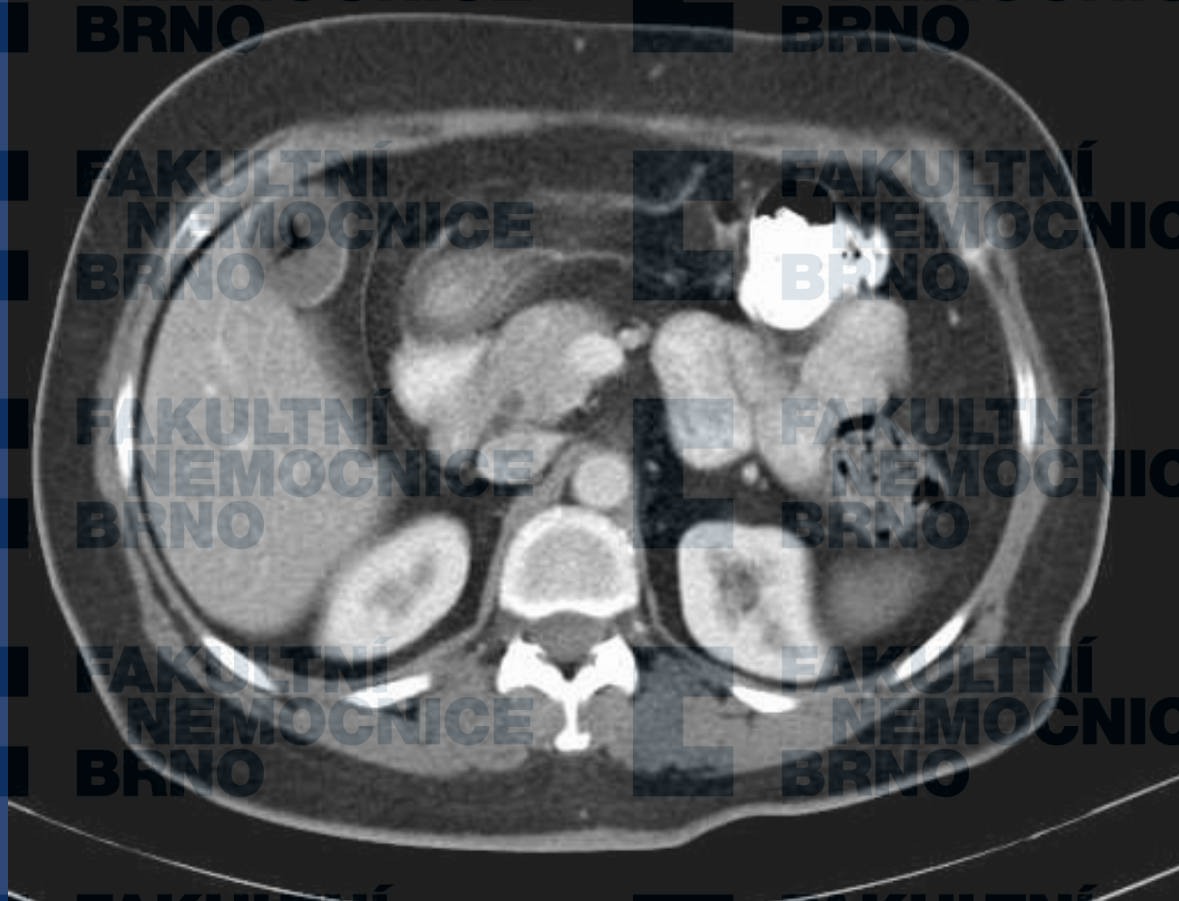

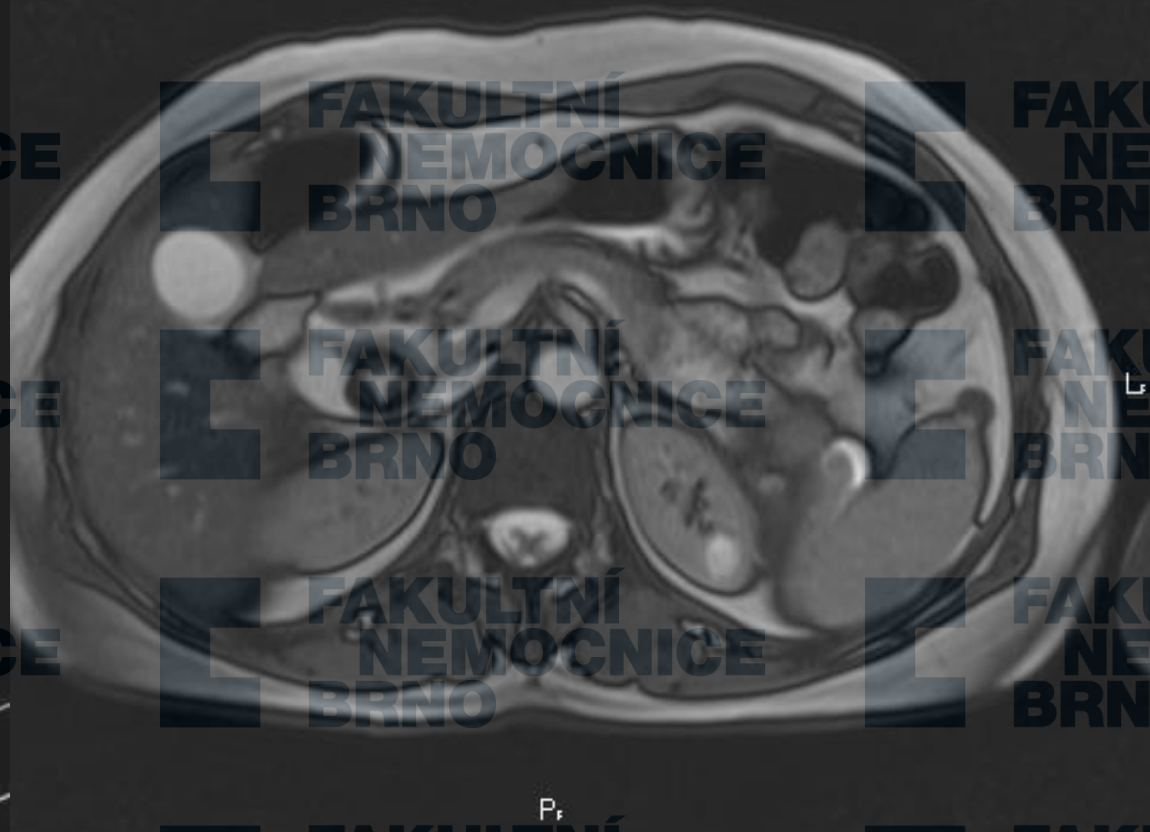

O čem vypovídá příznak Mercedes-Benz v oblasti žlučníku?

Rigler sign





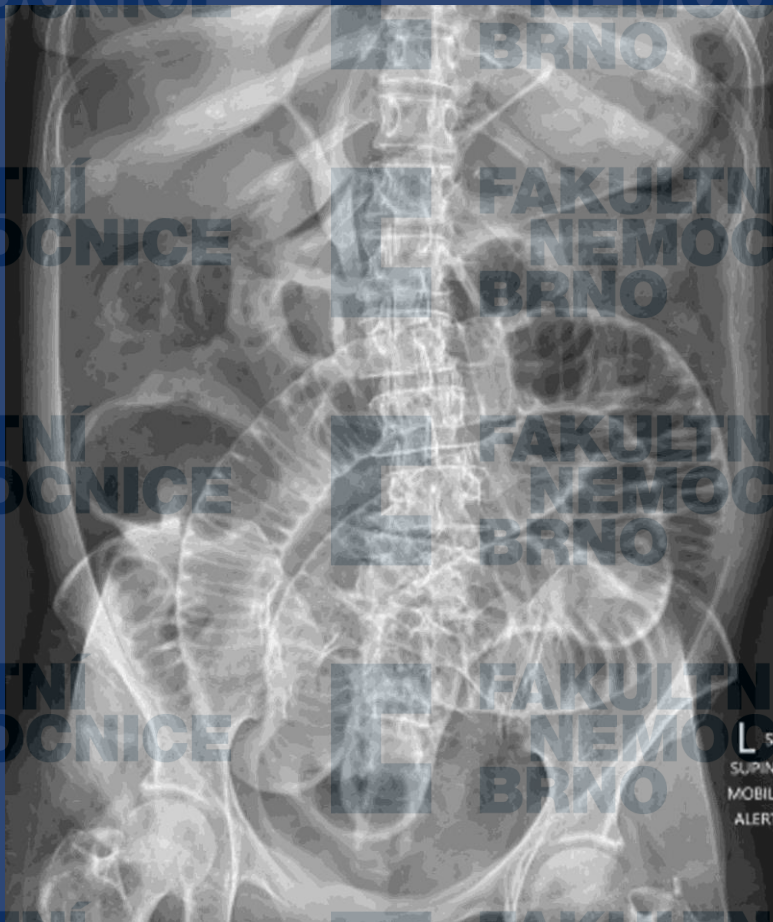

K jakému onemocnění se typicky váže Riglerův příznak

Sandwich sign





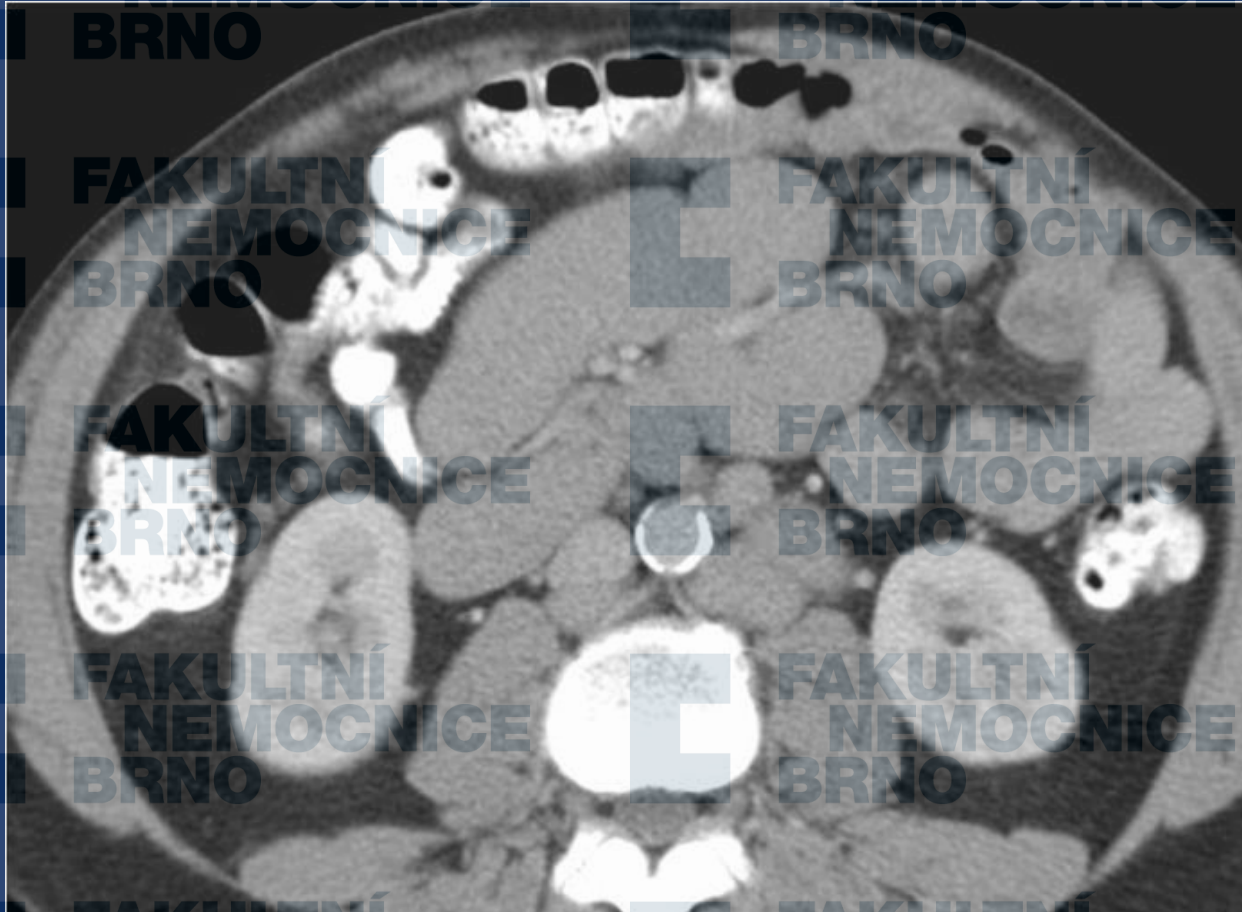

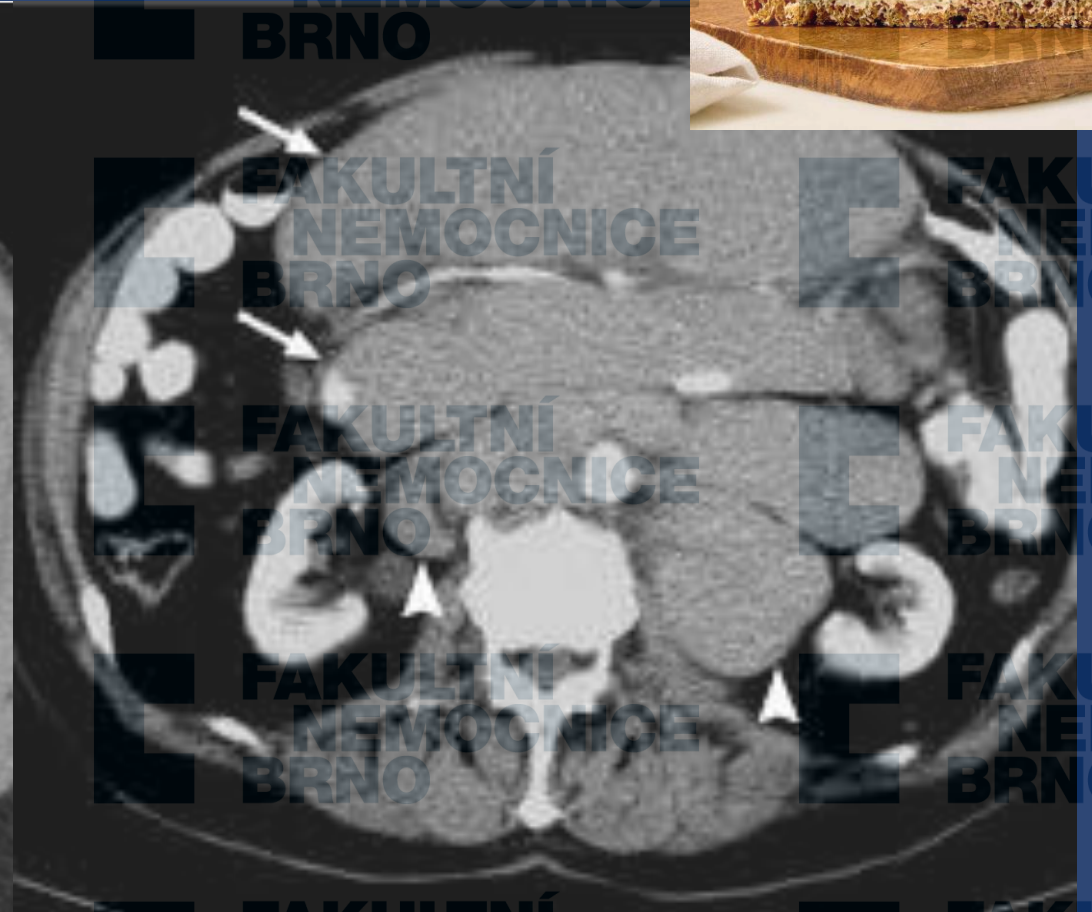

**U jakého onemocnění často
pozorujeme příznak sendviče?**

Feces sign





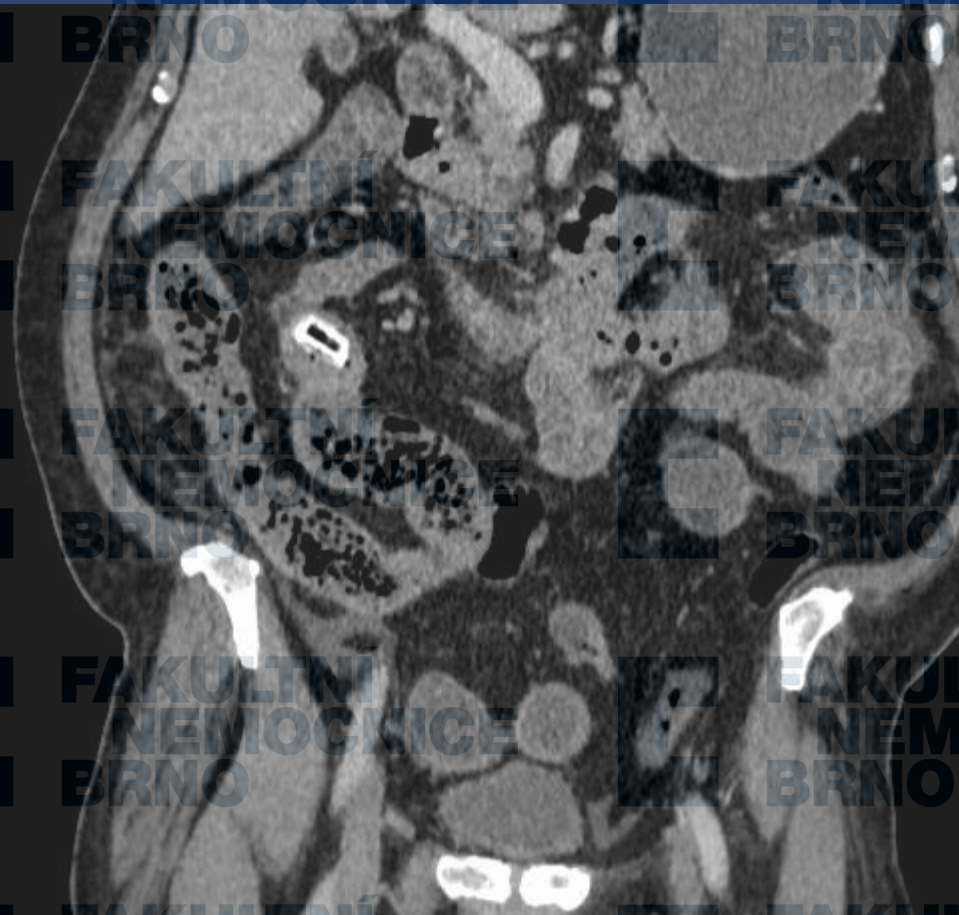

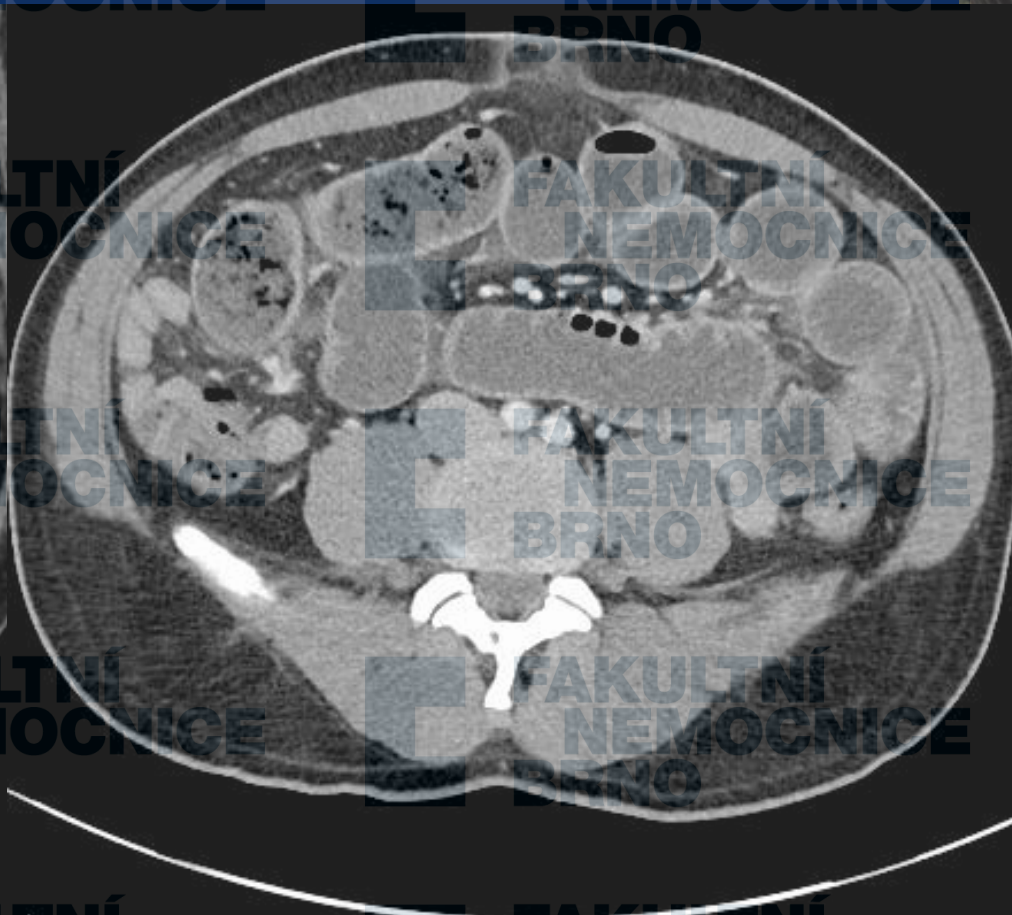

O čem vypovídá příznak "fekálií"?

Whirlpool sign



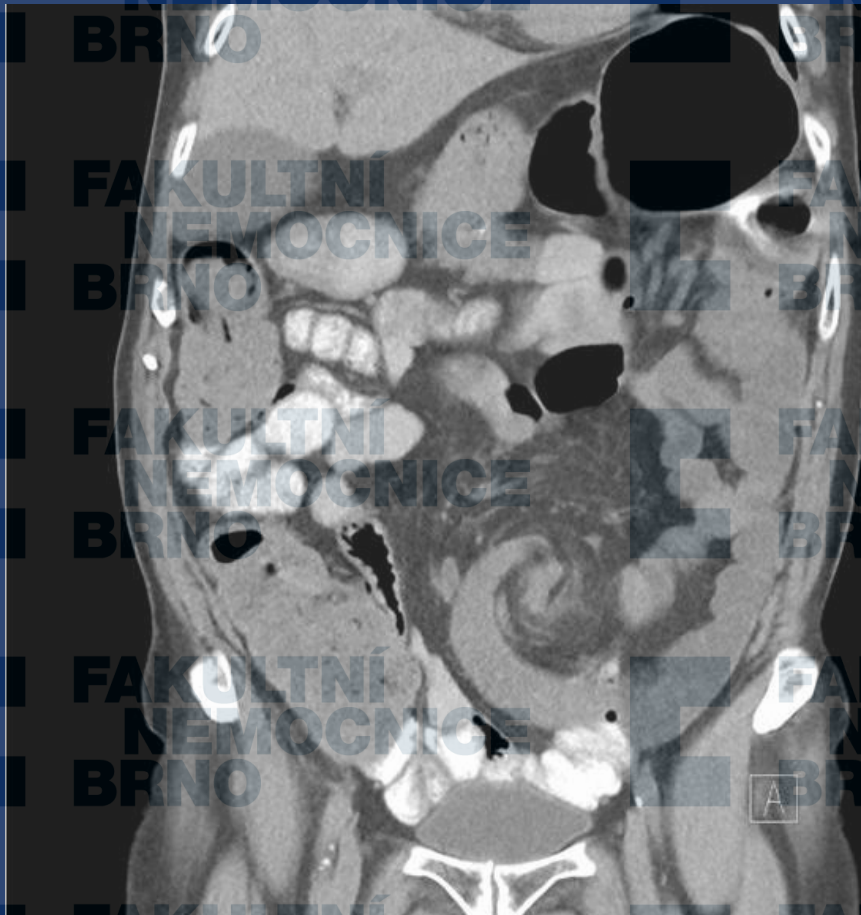

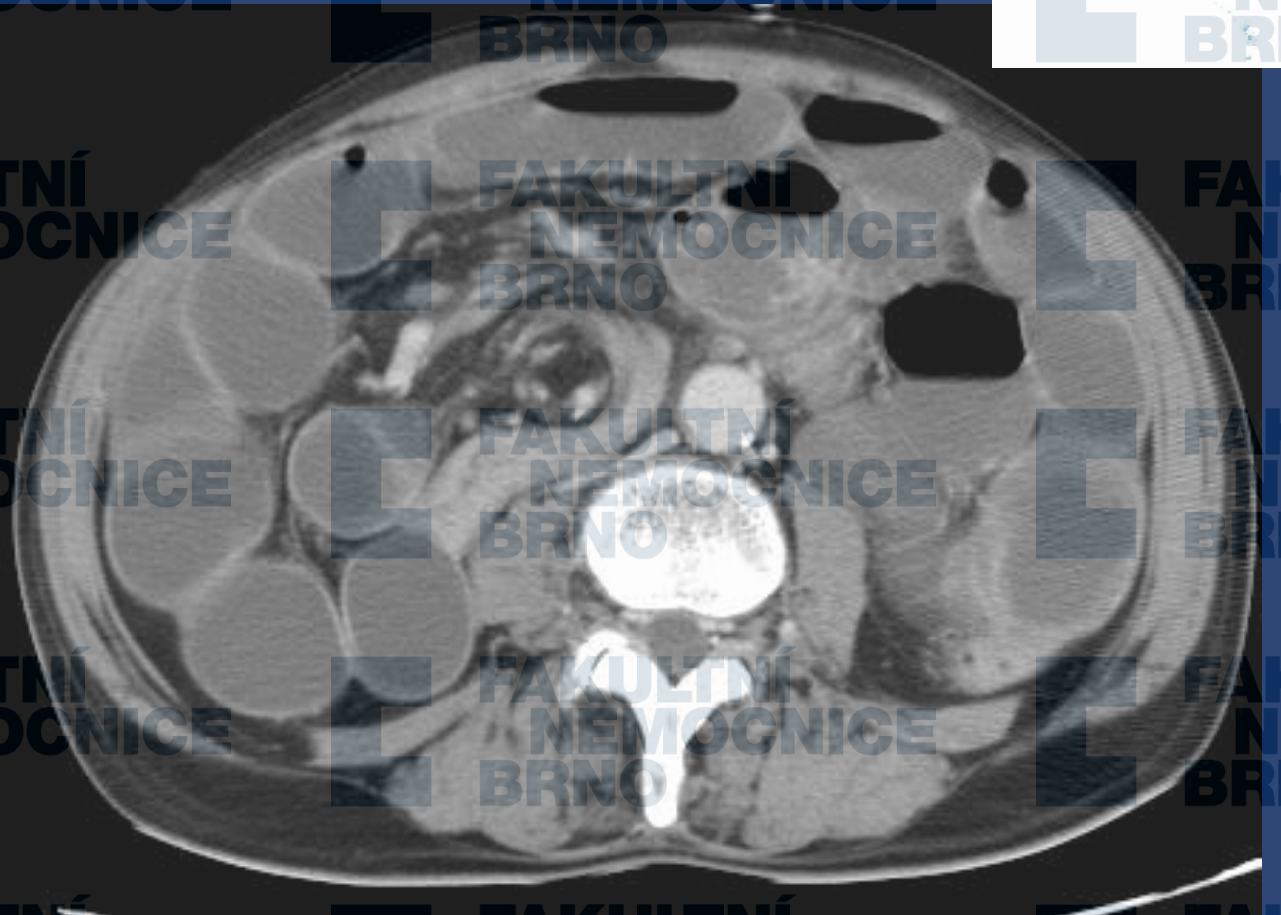

Příznak víru můžeme pozorovat u:

GRADA

Vlastimil Válek jr. a kolektiv

Abdominální a gastrointestinální radiologie TENKÉ STŘEVO



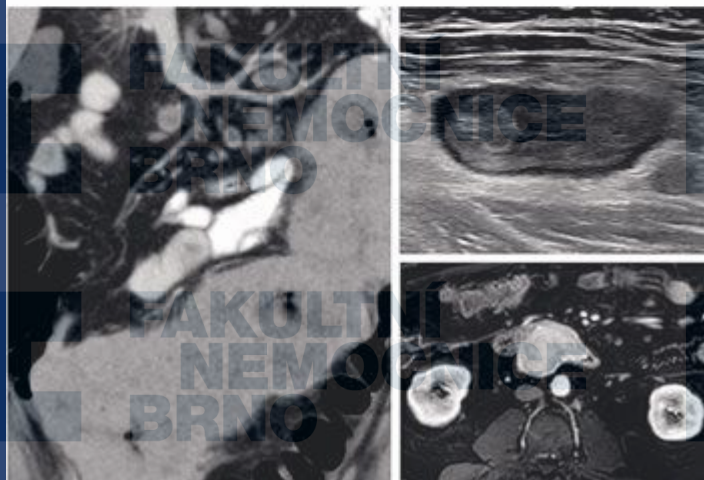

GRADA

Vlastimil Válek a kolektiv

Abdominální a gastrointestinální radiologie JÁTRA

