

Kazuistiky pankreas

V. Válek

Department of Radiology,

University Hospital Brno, Medical Faculty Masaryk University Brno,
Czech Rep.

Na co se soustředit

Muž roč. 43, neurčité bolesti, potíže
dlouhodobé, náhodný nález



FAKULTNÍ
NEMOCNICE
BRNO



FAKULTNÍ
NEMOCNICE
BRNO



FAKULTNÍ
NEMOCNICE
BRNO



FAKULTNÍ
NEMOCNICE
BRNO



FAKULTNÍ
NEMOCNICE
BRNO



FAKULTNÍ
NEMOCNICE
BRNO



FAKULTNÍ
NEMOCNICE
BRNO



FAKULTNÍ
NEMOCNICE
BRNO



FAKULTNÍ
NEMOCNICE
BRNO



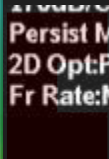

FAKULTNÍ
NEMOCNICE
BRNO



FAKULTNÍ
NEMOCNICE
BRNO



FAKULTNÍ
NEMOCNICE
BRNO



FAKULTNÍ
NEMOCNICE
BRNO



FAKULTNÍ
NEMOCNICE
BRNO



FAKULTNÍ
NEMOCNICE
BRNO



FAKULTNÍ
NEMOCNICE
BRNO



FAKULTNÍ
NEMOCNICE
BRNO



FAKULTNÍ
NEMOCNICE
BRNO

Persist Med
2D Opt:Pen
Fr Rate:Max

-1
-2
-3
-4

Persist Med
2D Opt:Pen
Fr Rate:Max

Persist Med
2D Opt:Pen
Fr Rate:Max

-1
-2
-3
-4



FAKULTNÍ
NEMOCNICE
BRNO



FAKULTNÍ
NEMOCNICE
BRNO

??



FAKULTNÍ
NEMOCNICE
BRNO



FAKULTNÍ
NEMOCNICE
BRNO



FAKULTNÍ
NEMOCNICE
BRNO



FAKULTNÍ
NEMOCNICE
BRNO



FAKULTNÍ
NEMOCNICE
BRNO

FAKULTNÍ
NEMOCNICE
BRNO



FAKULTNÍ
NEMOCNICE
BRNO

NET



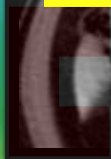

FAKULTNÍ
NEMOCNICE
BRNO



FAKULTNÍ
NEMOCNICE
BRNO



FAKULTNÍ
NEMOCNICE
BRNO



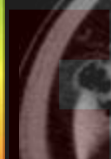

FAKULTNÍ
NEMOCNICE
BRNO



FAKULTNÍ
NEMOCNICE
BRNO



FAKULTNÍ
NEMOCNICE
BRNO



FAKULTNÍ
NEMOCNICE
BRNO



FAKULTNÍ
NEMOCNICE
BRNO



FAKULTNÍ
NEMOCNICE
BRNO

Pankreas, muž roč. 59

Žlábková pankreatitis

170dB/C3
Persist Med
2D Opt:Pen
Fr Rate:Max

170dB/C3
Persist Med
2D Opt:Pen
Fr Rate:Max

170dB/C3
Persist Med
2D Opt:Pen
Col 79% Map 5
WF High
PRF 1000 Hz
Flow Opt: Low V

6.4
cm/s

**Muž roč. 82, bolesti břicha, průjemy, občas
krev ve stolici, hubne**





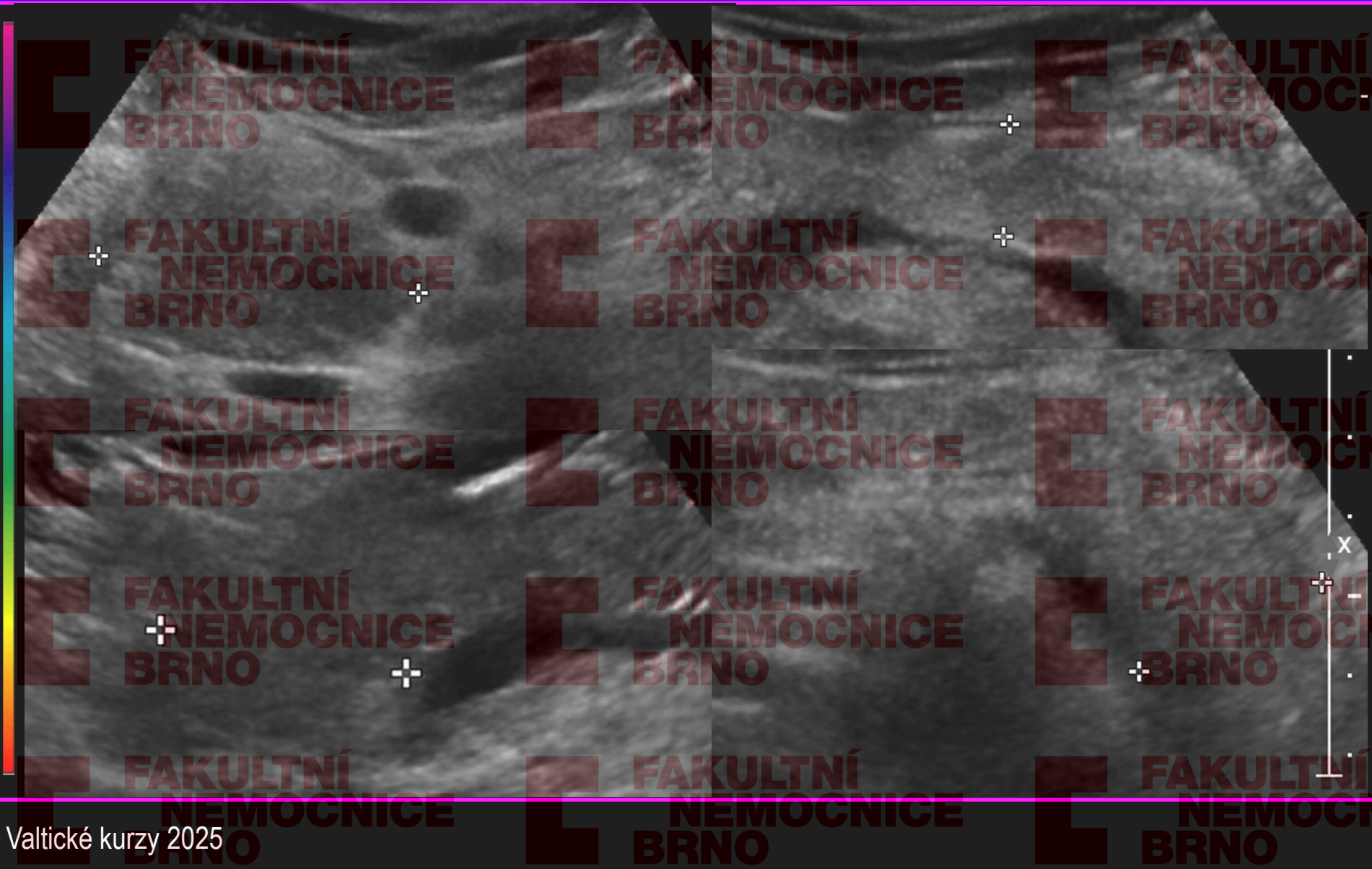

FAKULTNÍ
NEMOCNICE
BRNO



FAKULTNÍ
NEMOCNICE
BRNO

??



FAKULTNÍ
NEMOCNICE
BRNO



FAKULTNÍ
NEMOCNICE
BRNO



FAKULTNÍ
NEMOCNICE
BRNO



FAKULTNÍ
NEMOCNICE
BRNO



FAKULTNÍ
NEMOCNICE
BRNO



FAKULTNÍ
NEMOCNICE
BRNO



FAKULTNÍ
NEMOCNICE
BRNO



FAKULTNÍ
NEMOCNICE
BRNO



FAKULTNÍ
NEMOCNICE
BRNO



FAKULTNÍ
NEMOCNICE
BRNO



FAKULTNÍ
NEMOCNICE
BRNO



FAKULTNÍ
NEMOCNICE
BRNO



FAKULTNÍ
NEMOCNICE
BRNO



FAKULTNÍ
NEMOCNICE
BRNO



FAKULTNÍ
NEMOCNICE
BRNO



FAKULTNÍ
NEMOCNICE
BRNO

??

Autoimunitní pankreatitis

Pankreatopatie

Muž roč. 52, bolesti břicha v epigastriu s
propagací do žebér

pankreatolithiáza



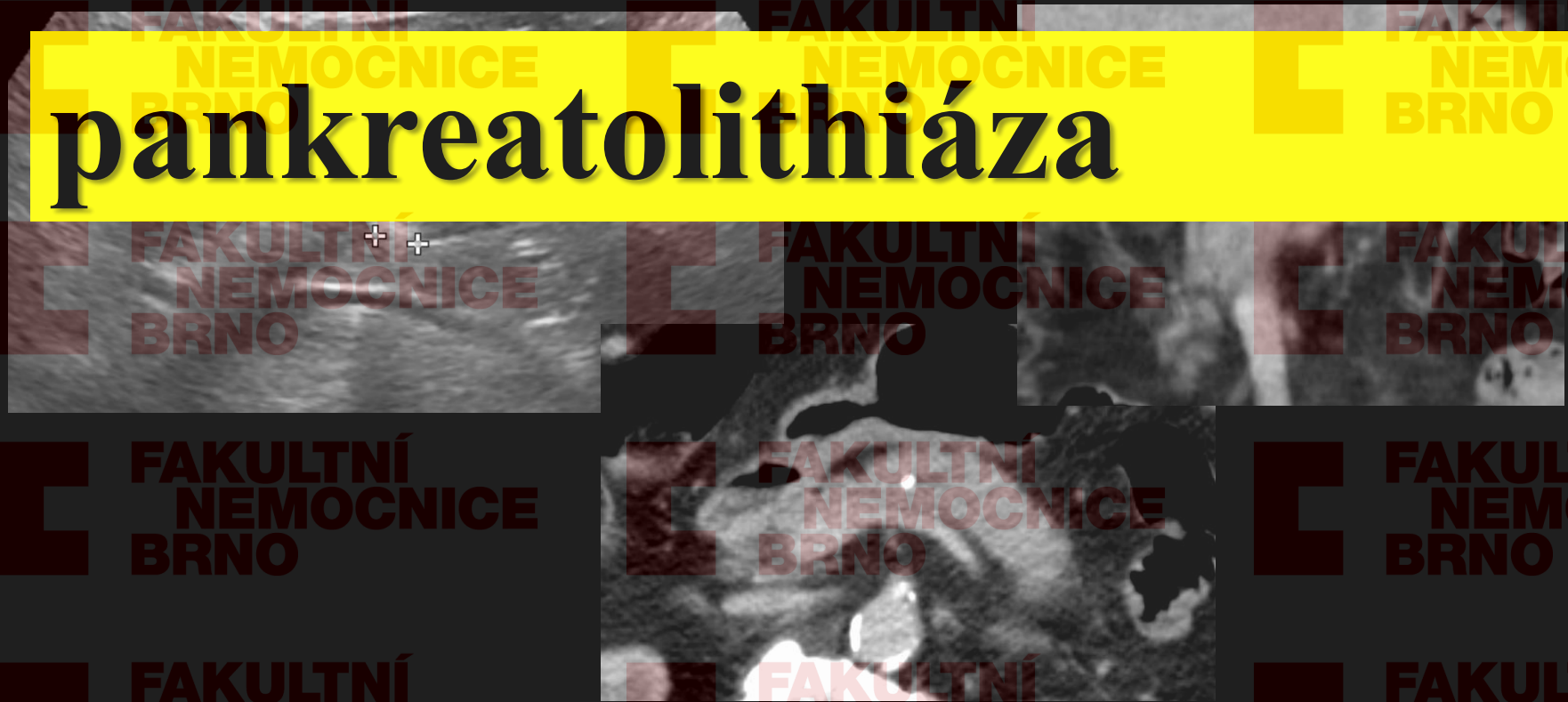

Základ je předchozí vyšetření

Žena roč. 54, bolesti břicha, zvracení, ložisko

**I Ložisko
pankreatu/žaludku –
doporučení
managementu?**

18.8.2025

Základ je předchozí vyšetření

Doporučení -> vyžádat předchozí dokumentaci



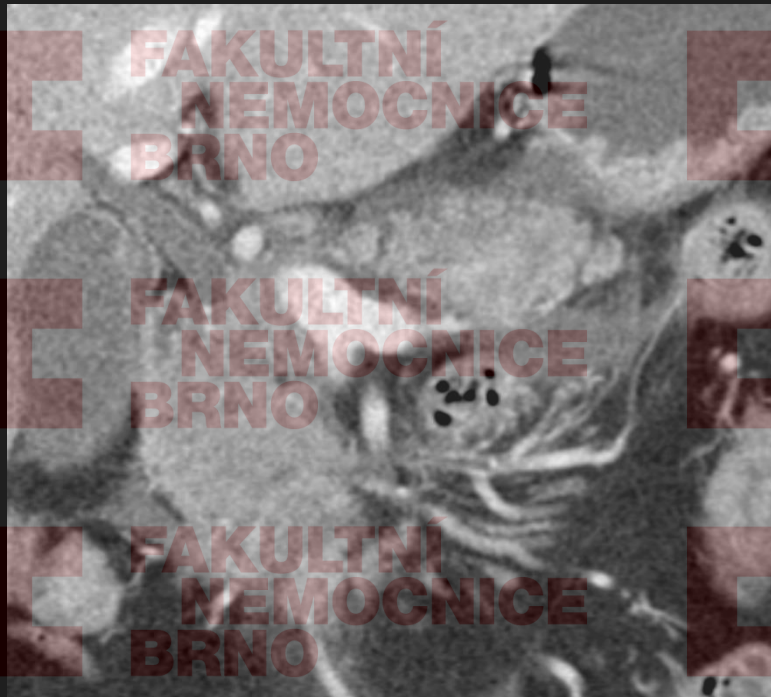

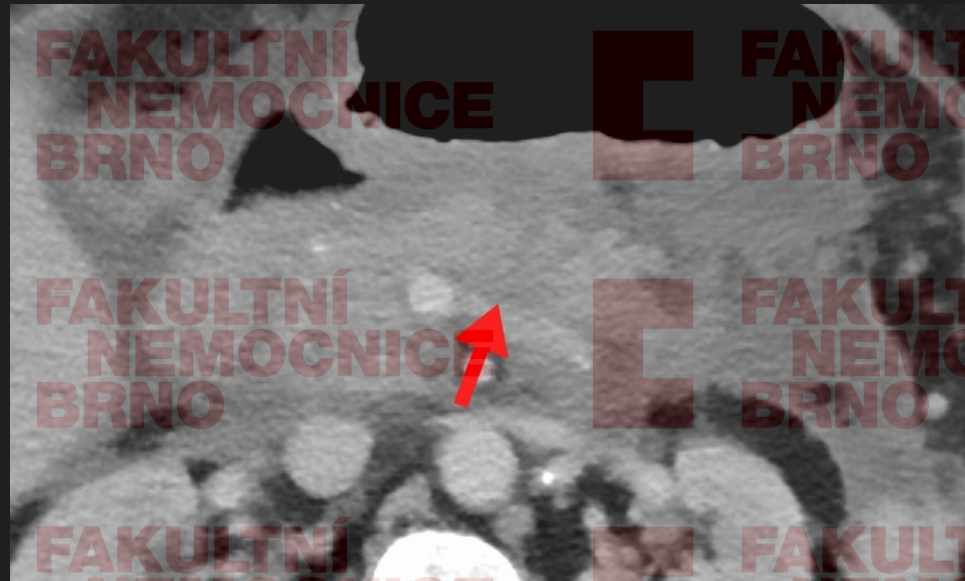

4.12.2019

Základ je předchozí vyšetření

Doporučení -> vyžádat předchozí dokumentaci

WON – wall of necrosis

30.12.2019

4.8.2020

4.8.2022

18.8.2025

Muž roč. 65, subjektivně bez potíží, v rámci prevence zvýšená FW a

Biopsie -> cystický NET



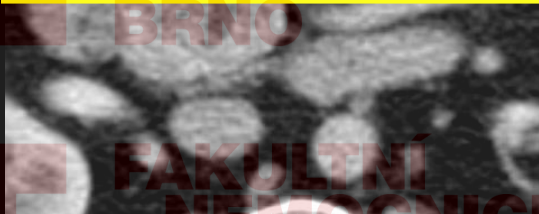

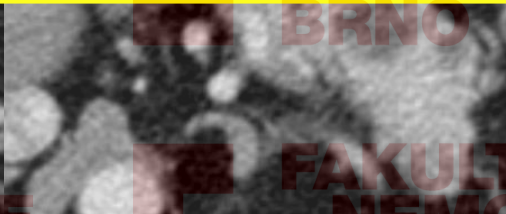

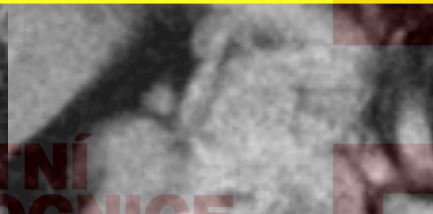

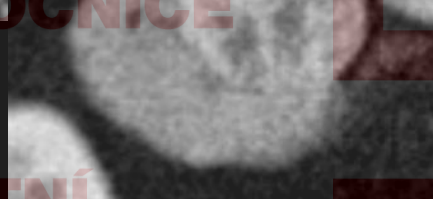

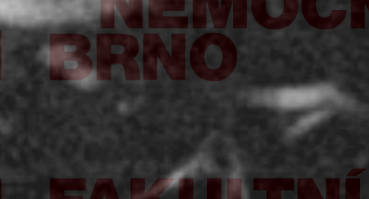

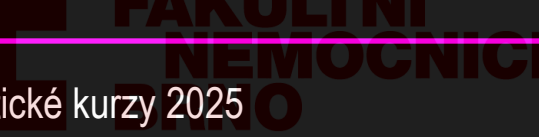

Muž roč. 71, dyspeptický syndrom, poslední 3 měsíce zhubnul 18kg, průjmy, tlak kolem

punktu

Intraduktální onkocytární papilární neoplázie





FAKULTNÍ
NEMOCNICE
BRNO

FAKULTNÍ
NEMOCNICE
BRNO

FAKULTNÍ
NEMOCNICE
BRNO

FAKULTNÍ
NEMOCNICE
BRNO

FAKULTNÍ
NEMOCNICE
BRNO

FAKULTNÍ
NEMOCNICE
BRNO

FAKULTNÍ
NEMOCNICE
BRNO

FAKULTNÍ
NEMOCNICE
BRNO

FAKULTNÍ
NEMOCNICE
BRNO

FAKULTNÍ
NEMOCNICE
BRNO

FAKULTNÍ
NEMOCNICE
BRNO

FAKULTNÍ
NEMOCNICE
BRNO

FAKULTNÍ
NEMOCNICE
BRNO

FAKULTNÍ
NEMOCNICE
BRNO

FAKULTNÍ
NEMOCNICE
BRNO

FAKULTNÍ
NEMOCNICE
BRNO

FAKULTNÍ
NEMOCNICE
BRNO

FAKULTNÍ
NEMOCNICE
BRNO

FAKULTNÍ NEMOCNICE BRNO



**FAKULTNÍ
NEMOCNICE
BRNO**



FAKULTNÍ NEMOCN BENO

Děkuji za pozornost