Perkutánní cholecystostomie

Josef Hořejš – RDG VFN Praha



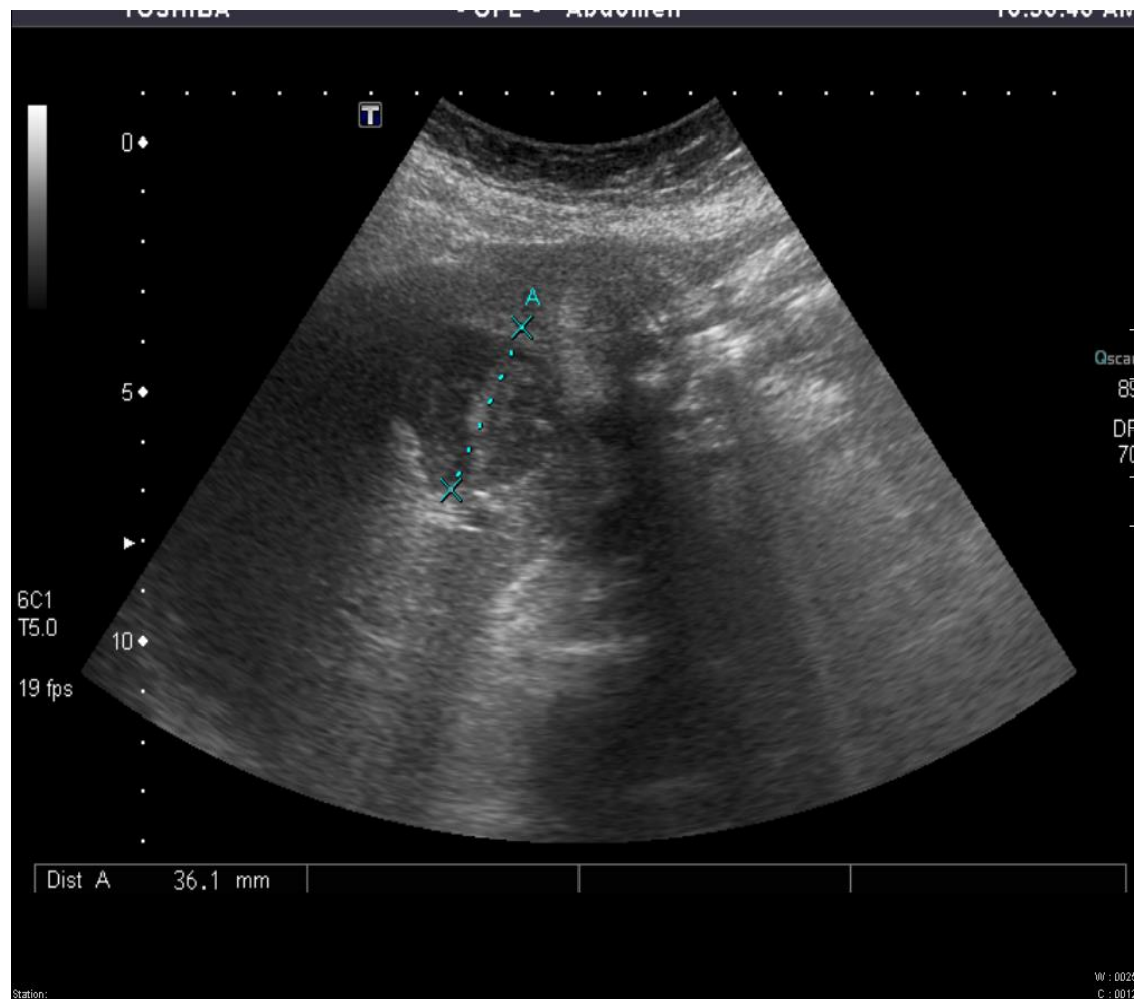

Cholesterolosa ano nebo ne?



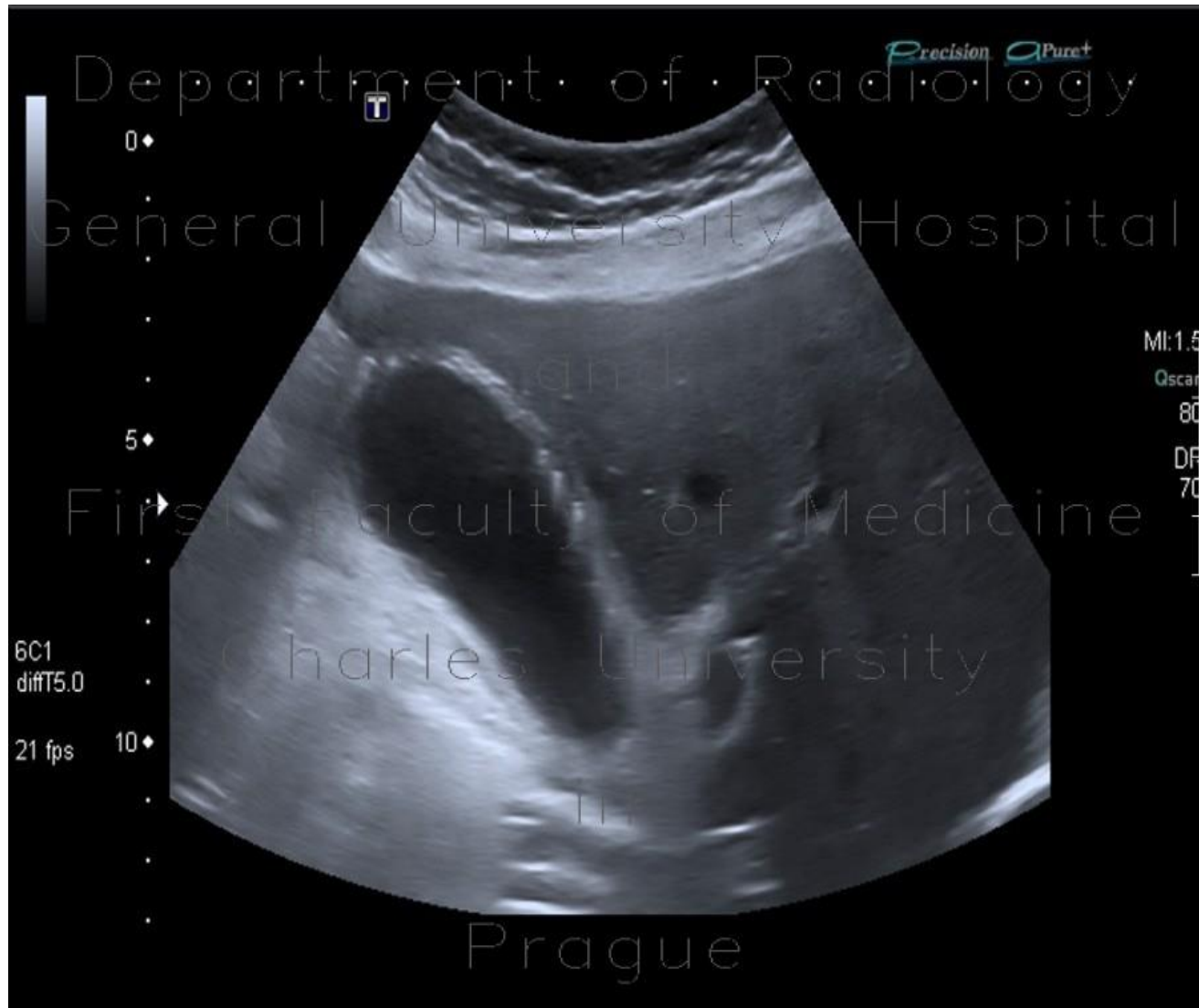

Kalciová žluč



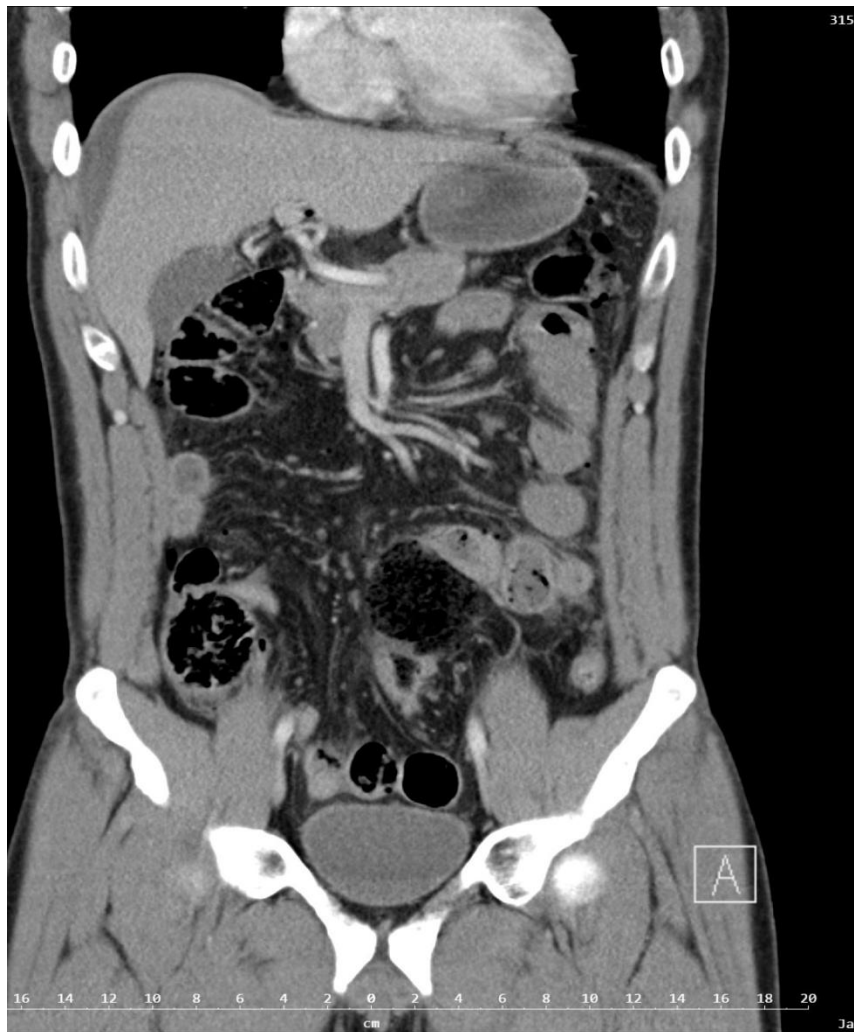

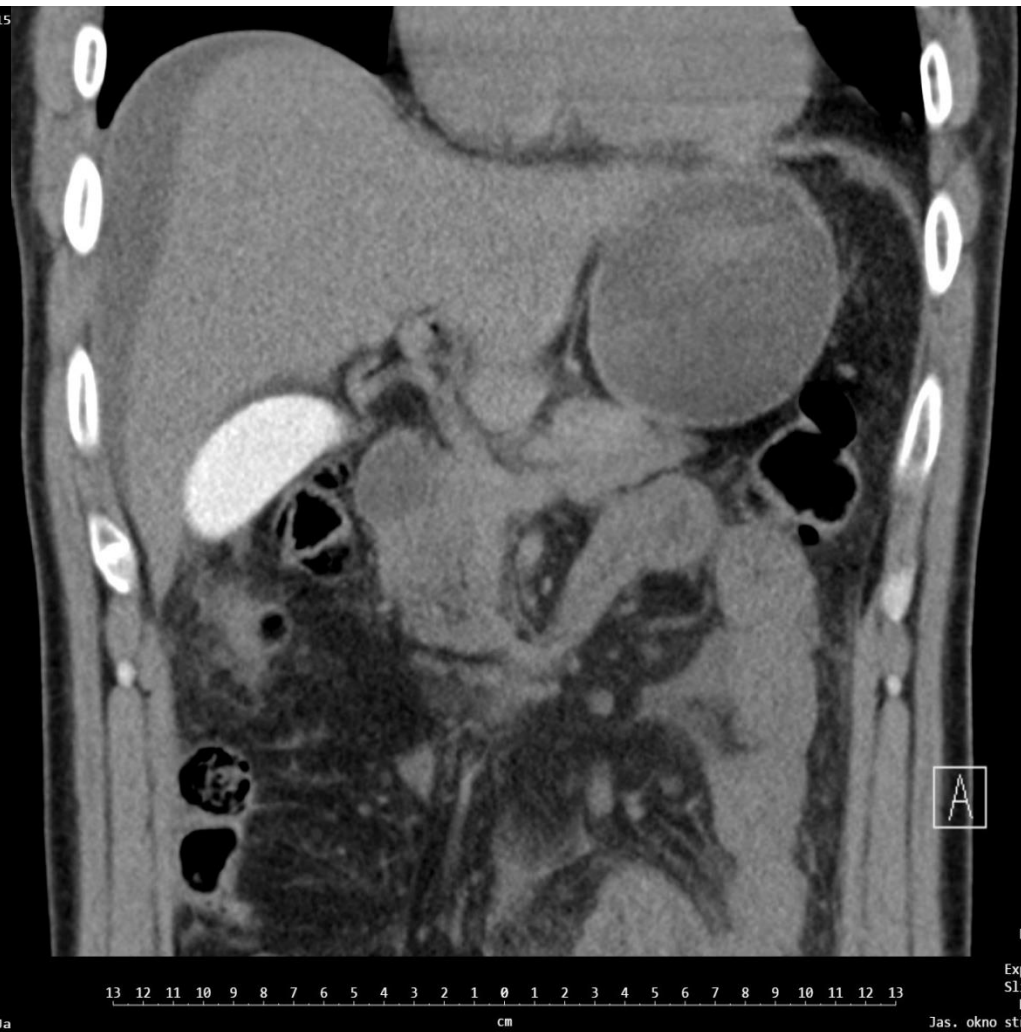

Cholecystitis acuta



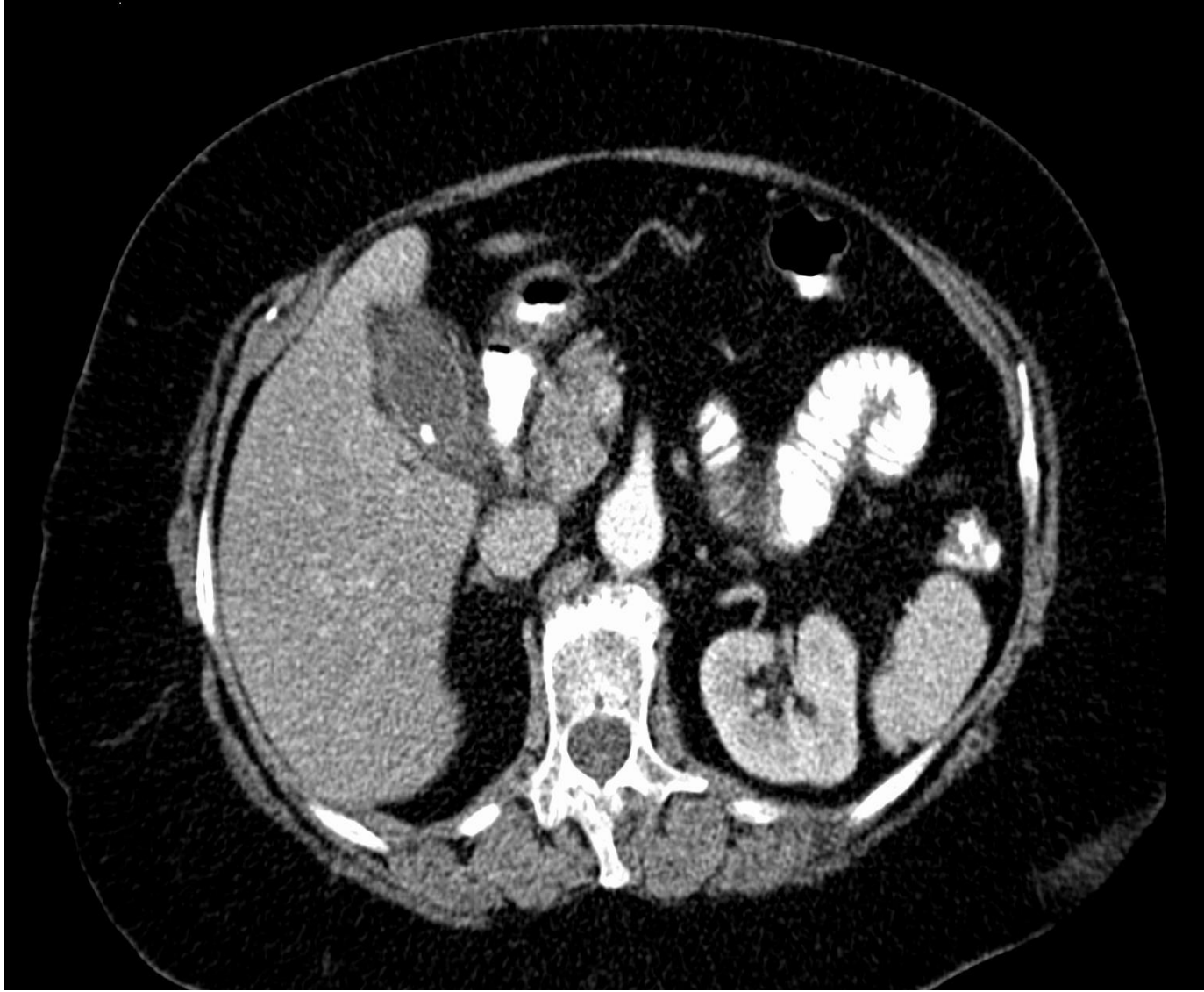

Ca žlučníku nebo cholecystitis

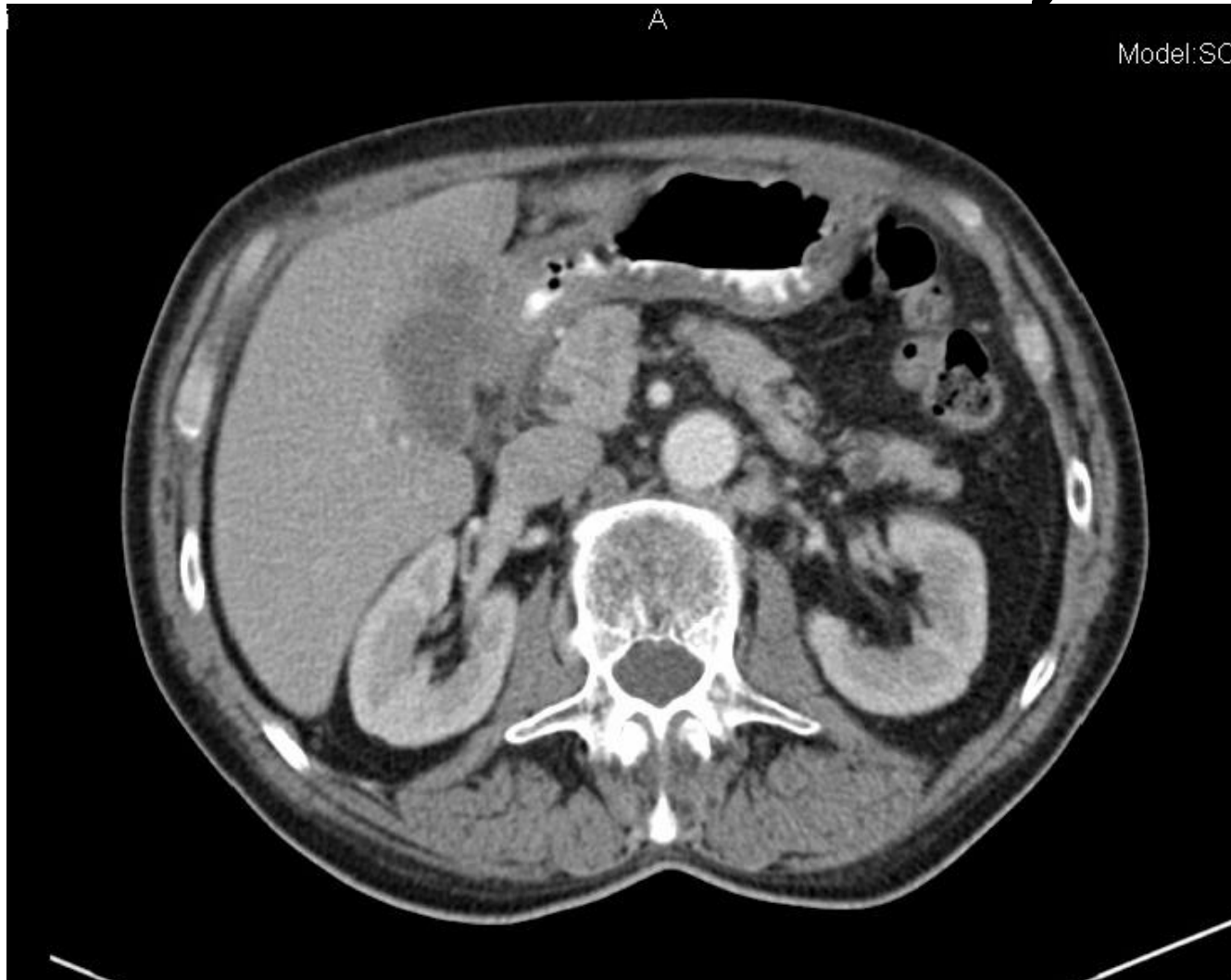

Indikace

- Akutní cholecystitis
- Cholangitis
- Obstrukce
- Před rozpouštěním
konkrementů
- Z rozpaků

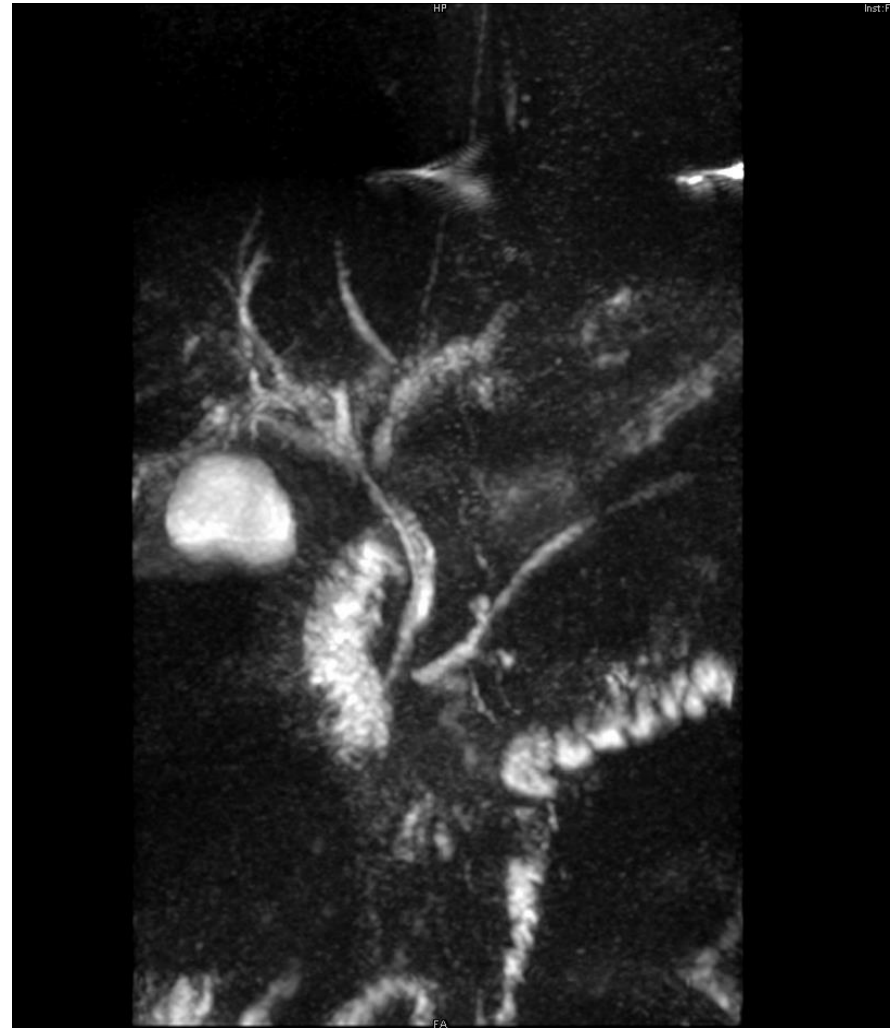

Předoperačně US a koagulace



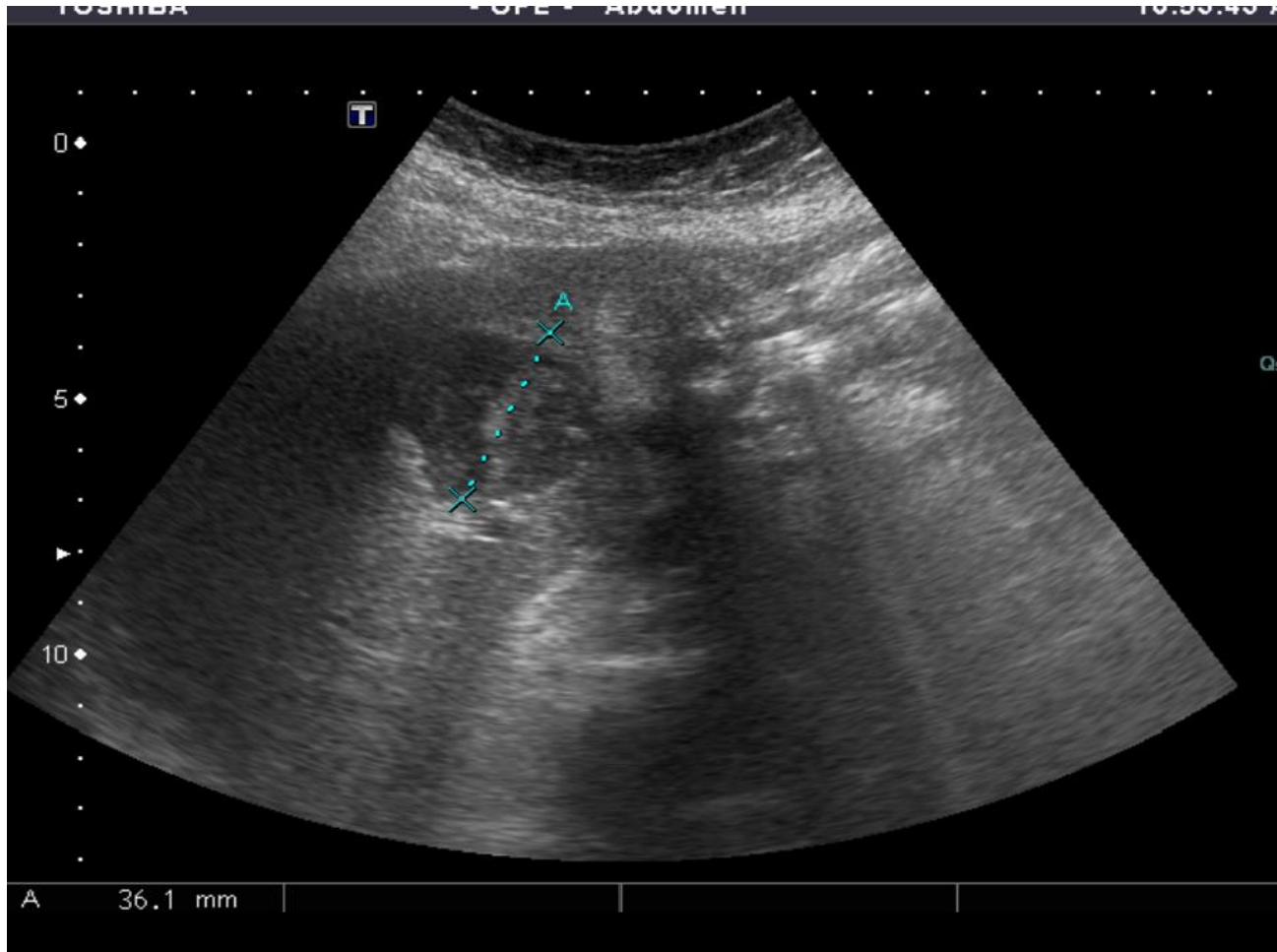

Kontraindikace

- Nespolupráce –
sedace
- INR 1,5,
trombocyty 50 000
- Clopidogrel,
nizkomolekulární
hepariny, ACP



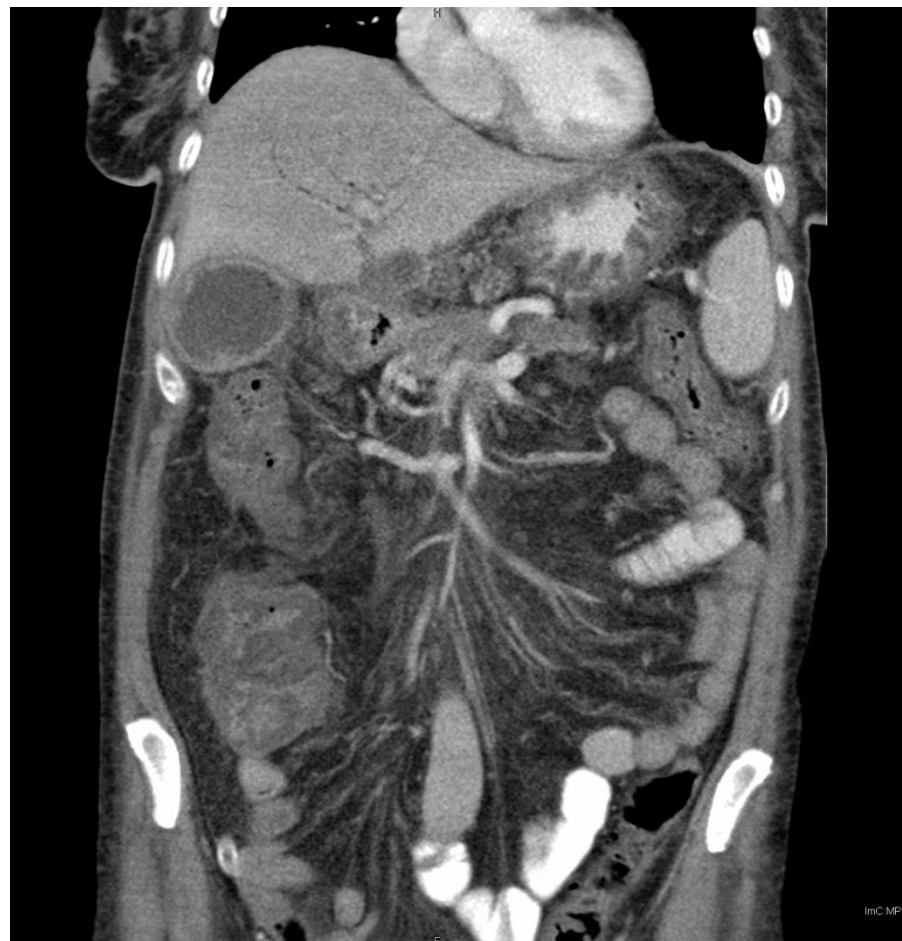

- **Komplikace**

Bakteriémie

/2-5 %/

Krvácení

Septický šok



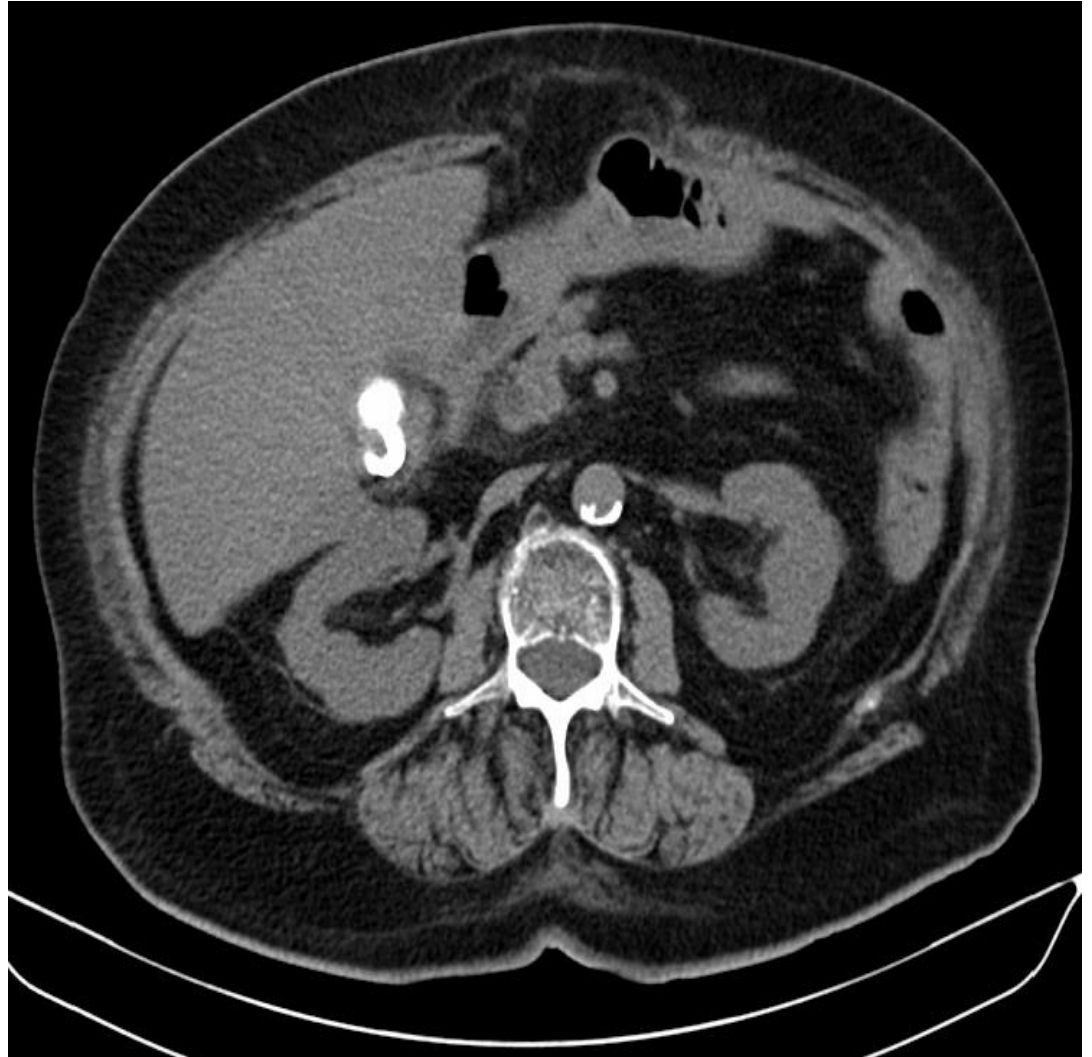

Přístup – transhepatický nebo transperitoneální



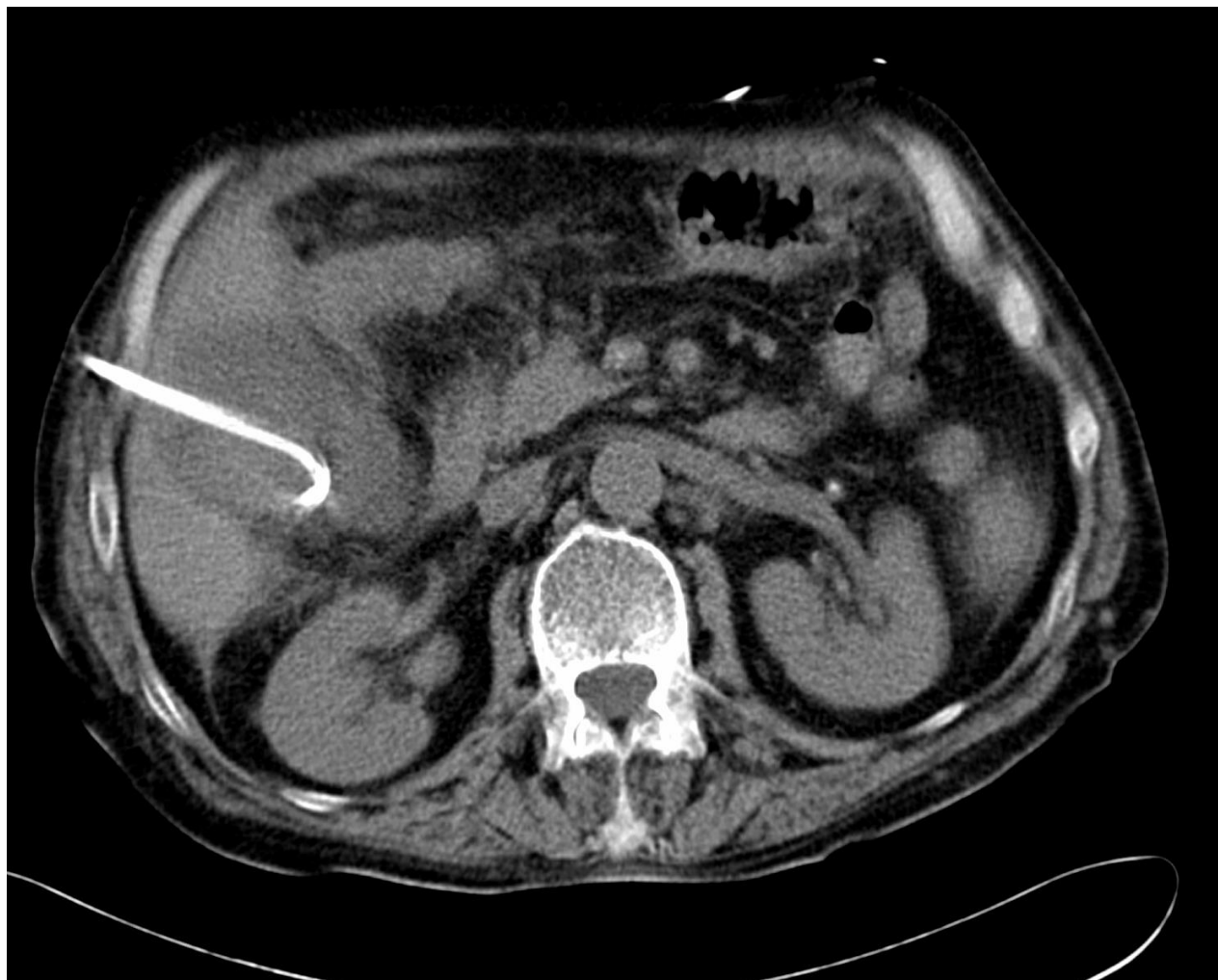

Zánětlivá onemocnění

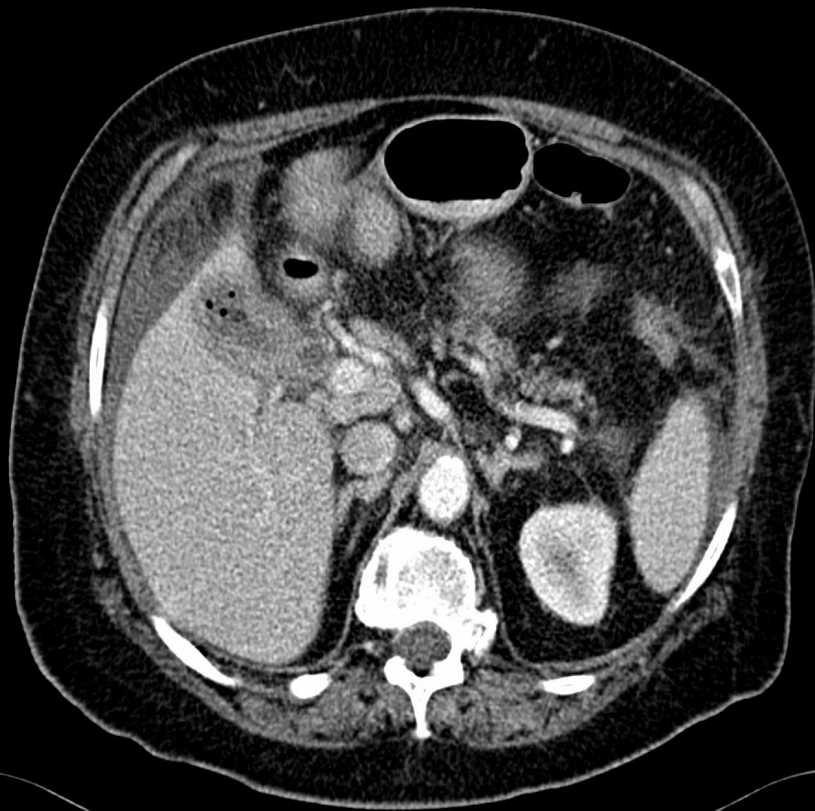

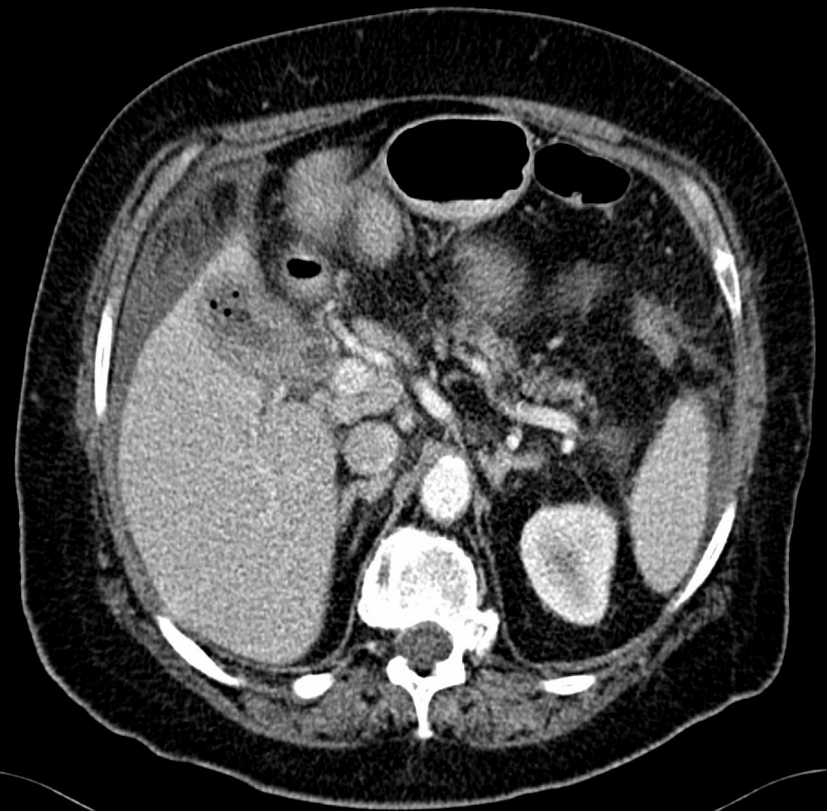

Perkutánní cholecystostomie

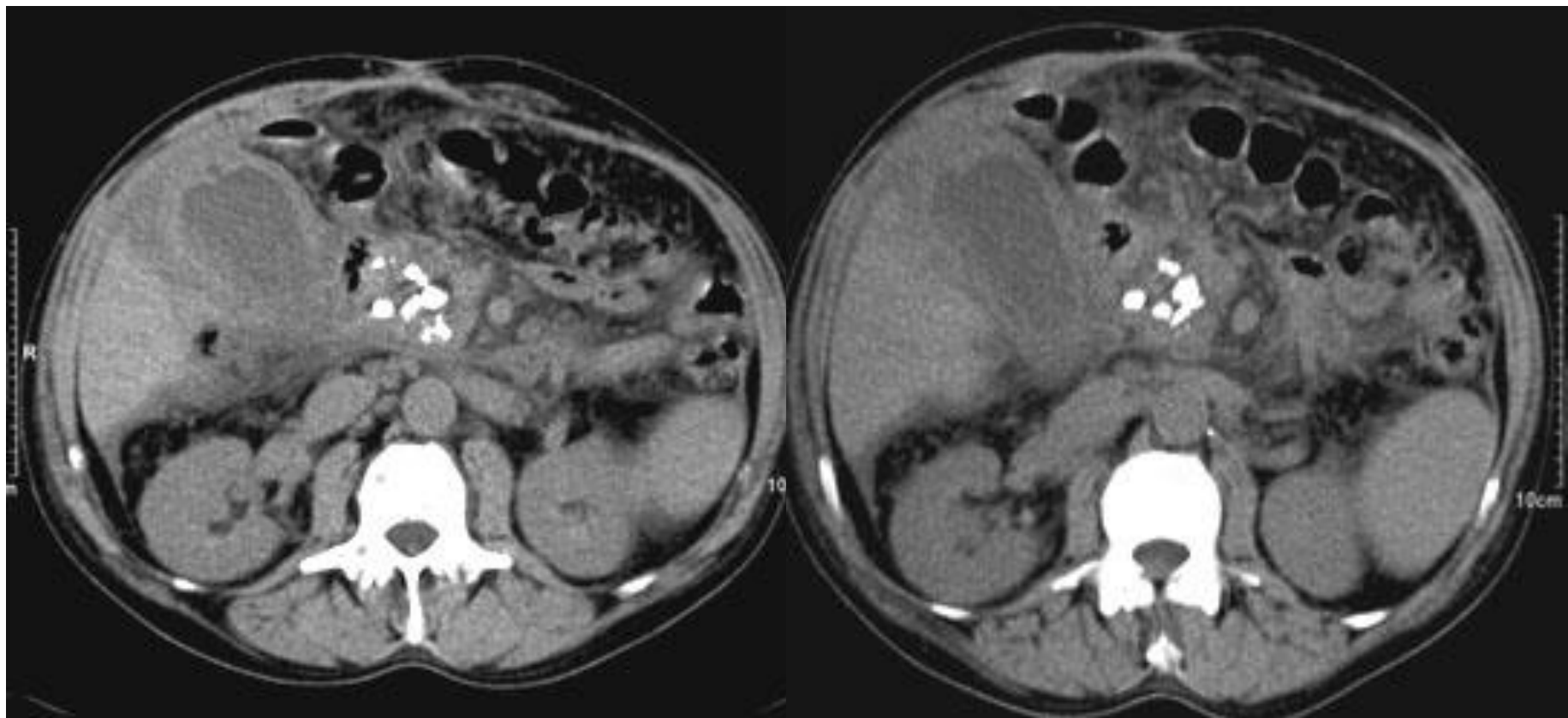

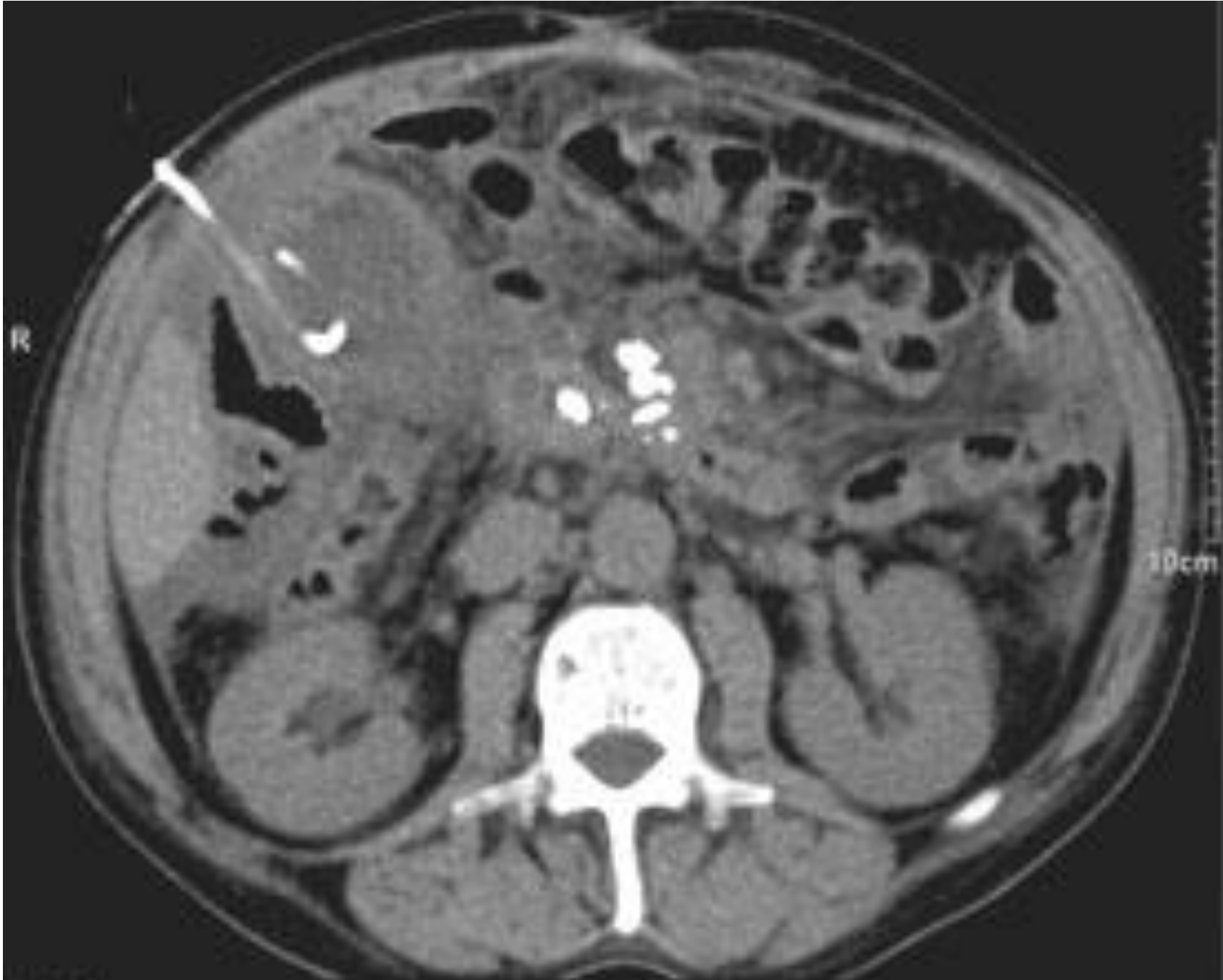

WV 120
m 127







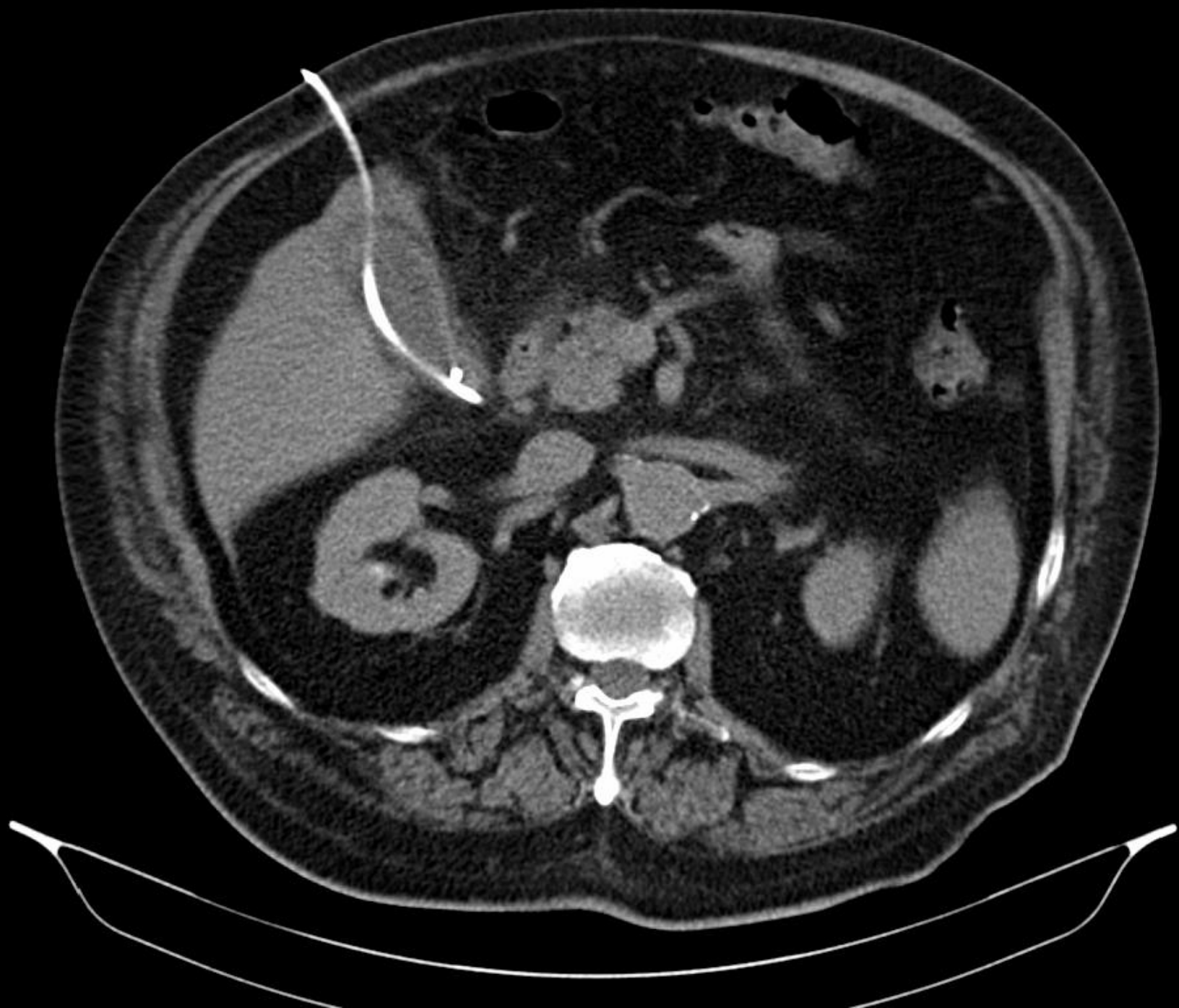

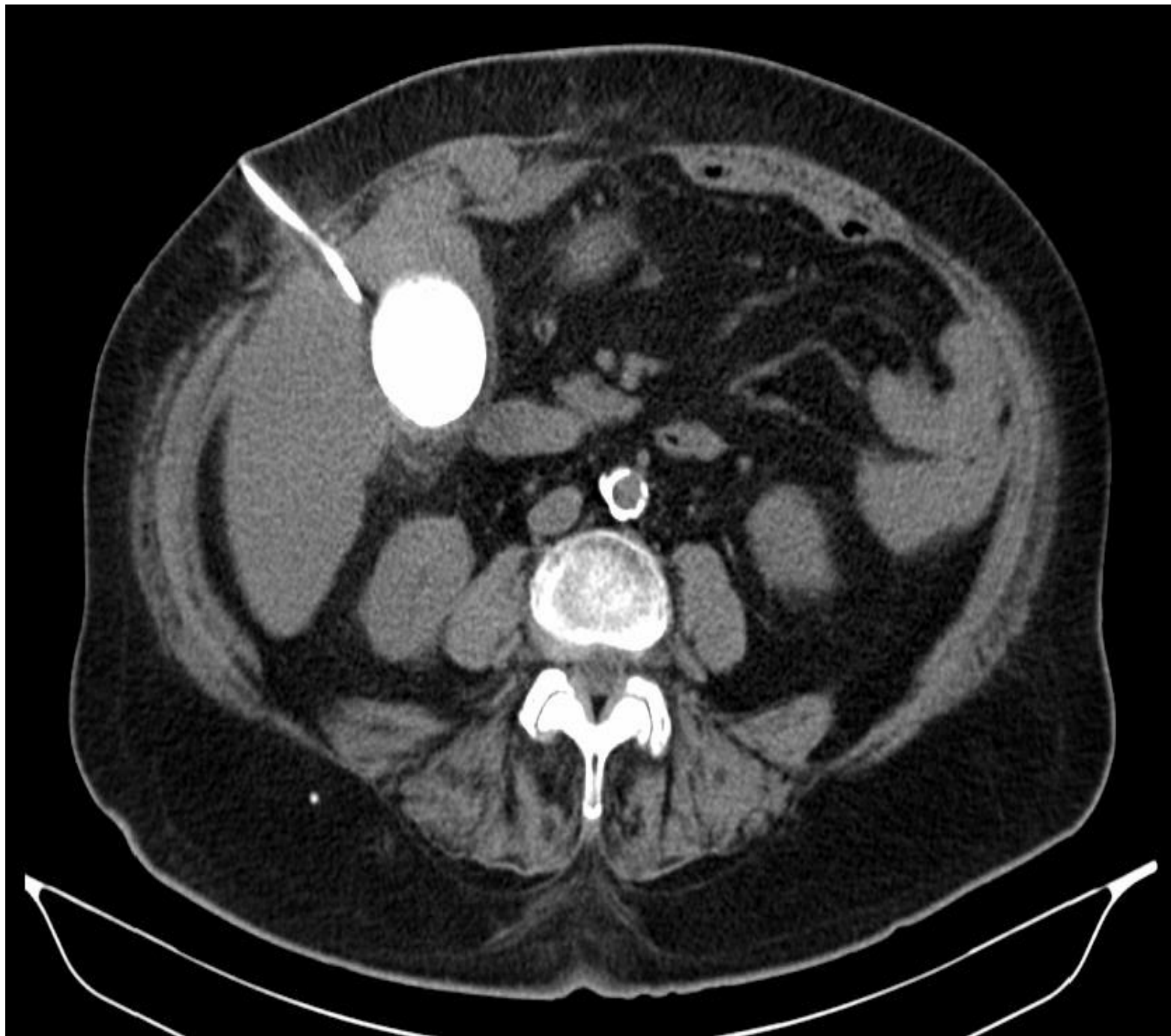

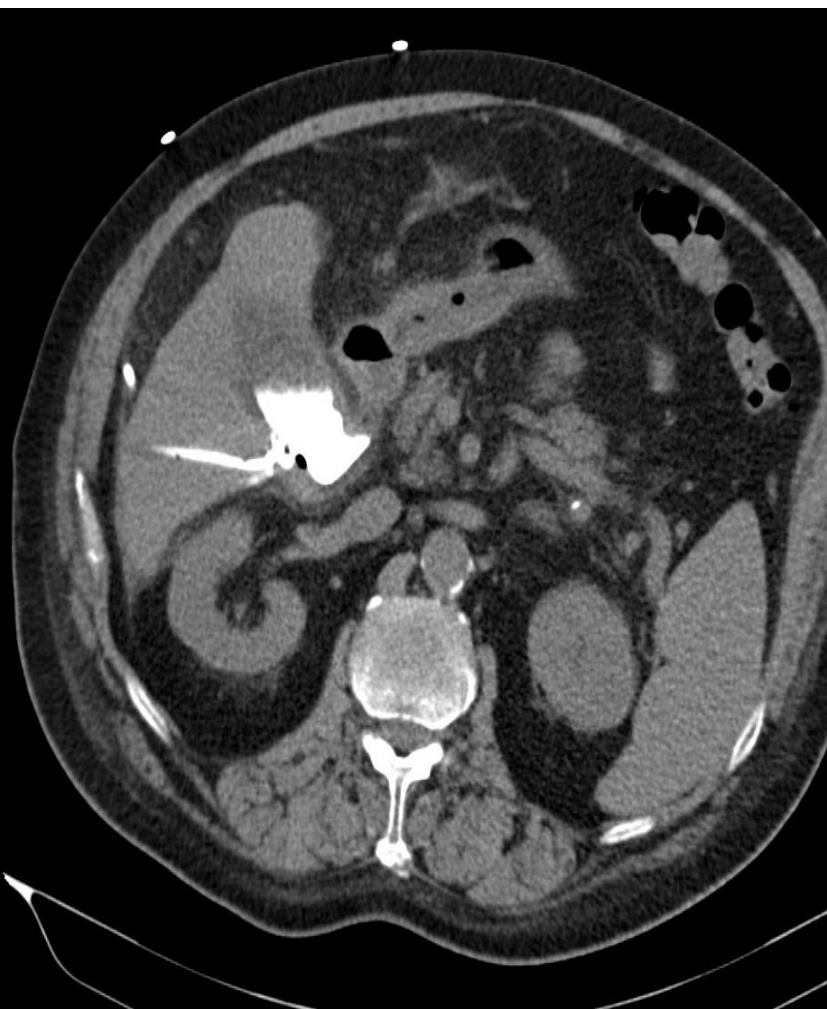

MR: NO. 3392575
28. 8. 2017 9:34:22
NATIV
DR. HO
1052x511px 830f



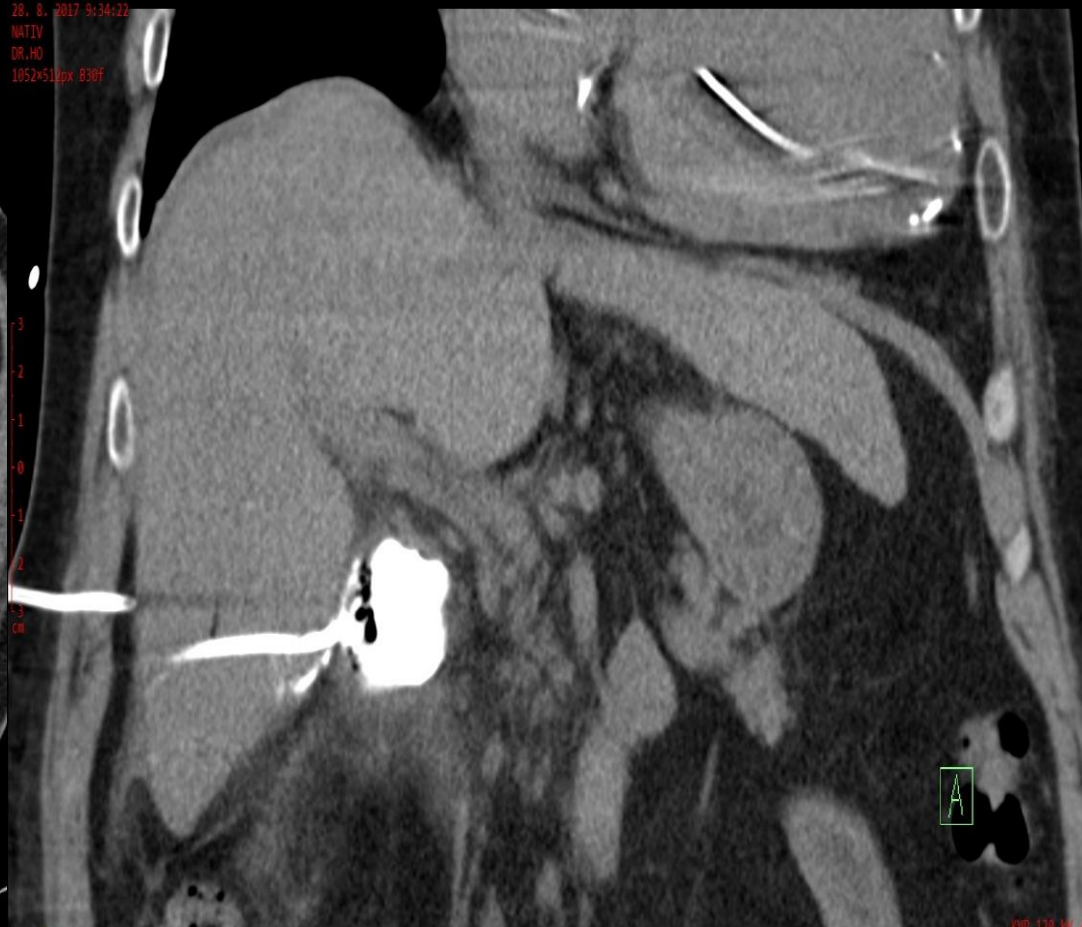

KVP: 120 kV
Gantry t
Exposure time

Kontrolní nástřík po jen při komplikacích nebo rozpacích

