

"Axilární" kazuistiky

Svatava Janků

Masarykův onkologický ústav Brno

Fyziologické uzliny

- velikost do 10mm
- homogenní struktura a šíře kory (3mm)
- ohraničený nedeformovaný hilus
- zachovaná stratifikace
- oválný tvar - LT index 2,0 a více
- centrální zásobení (<5mm avaskulární)



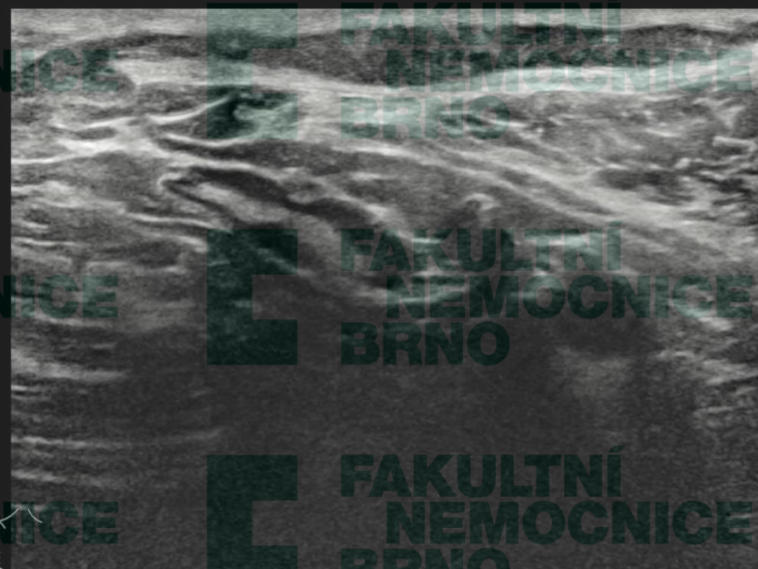

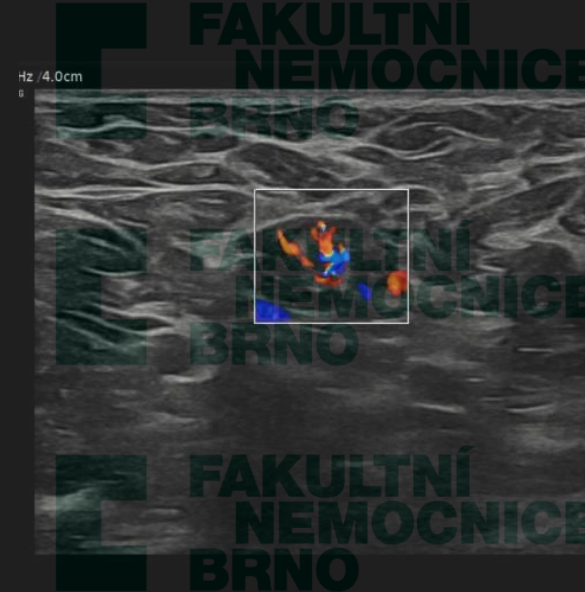

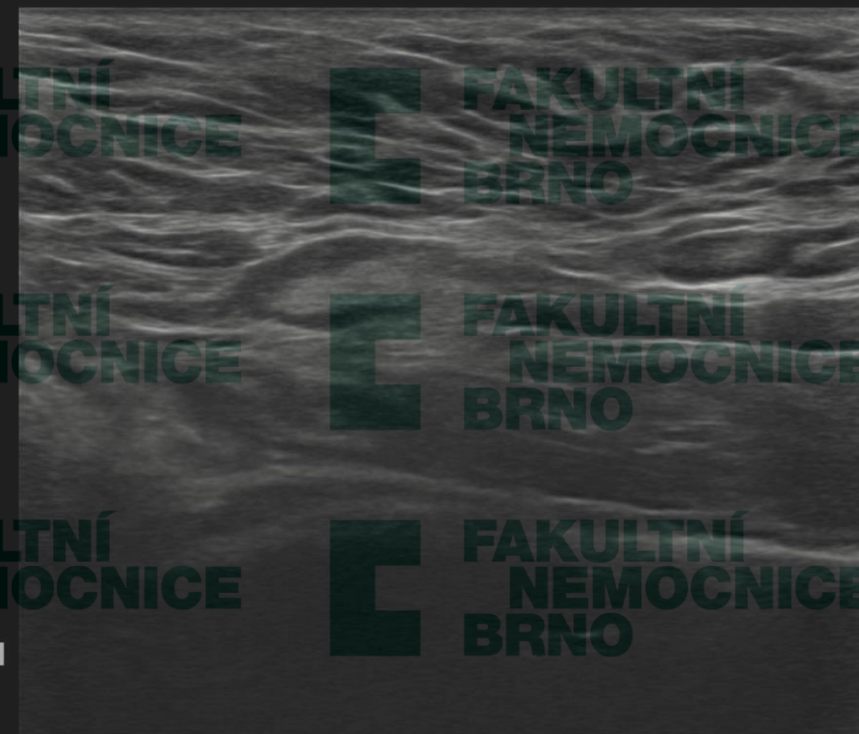

Silikonové uzliny



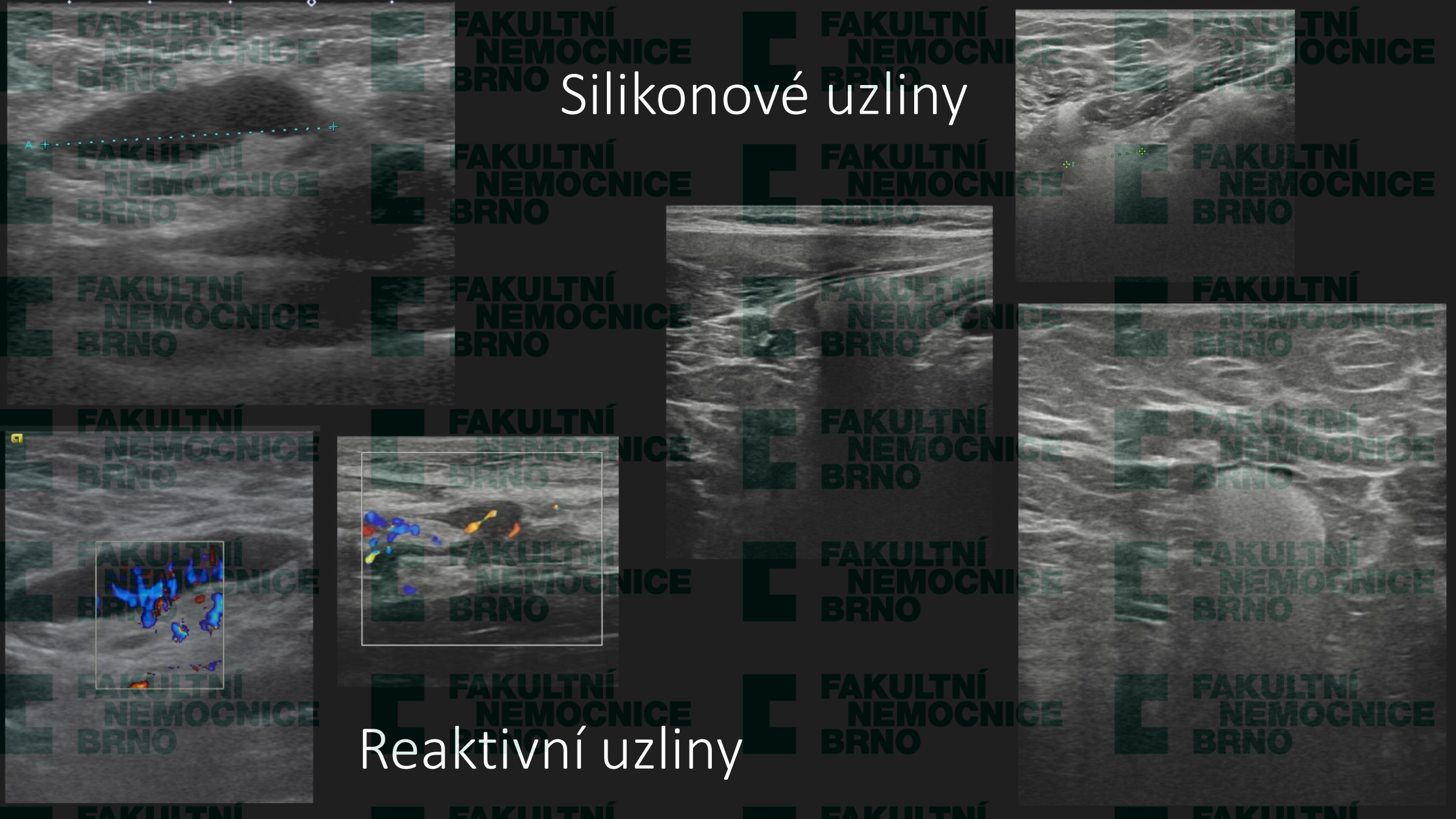

Reaktivní uzliny

Kazuistika I.

- pacientka 73 let
- samoplátkyně
- hmatná rezistence v ZHK levého prsu
- biopsie
- NST G3 + MTS



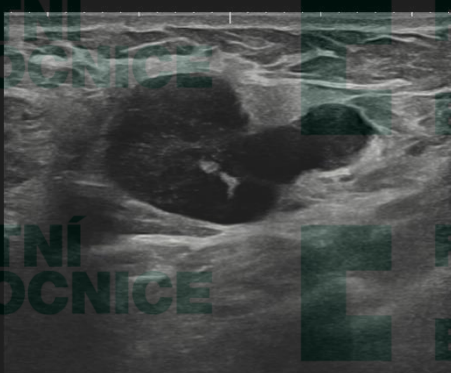

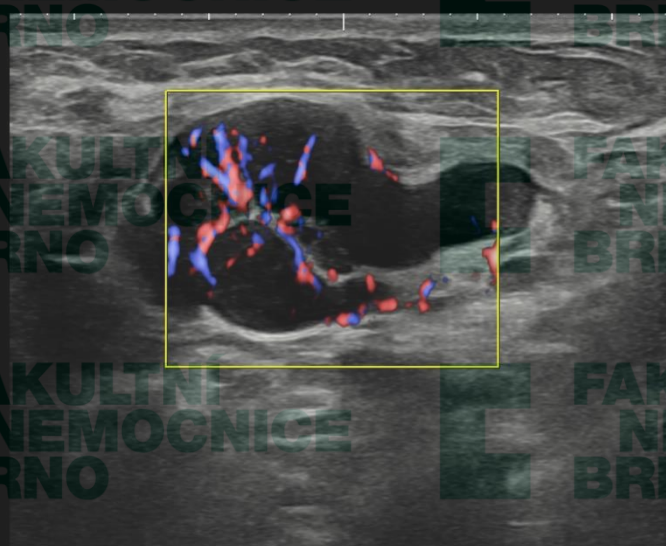

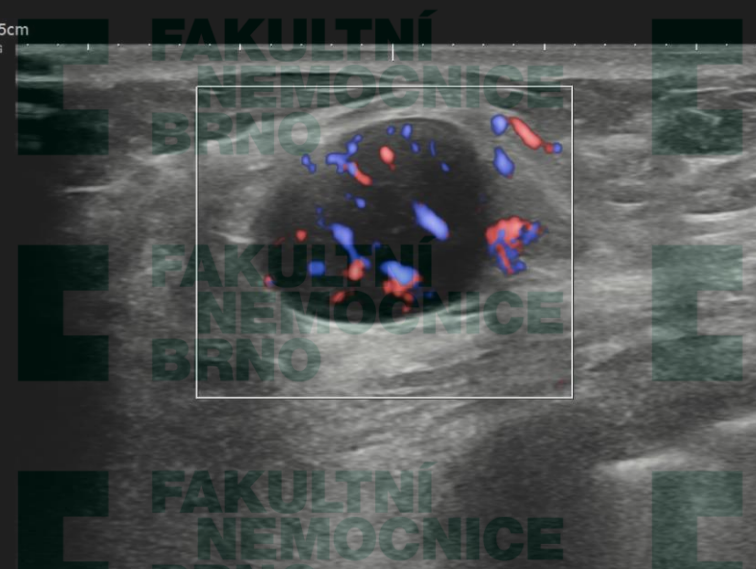

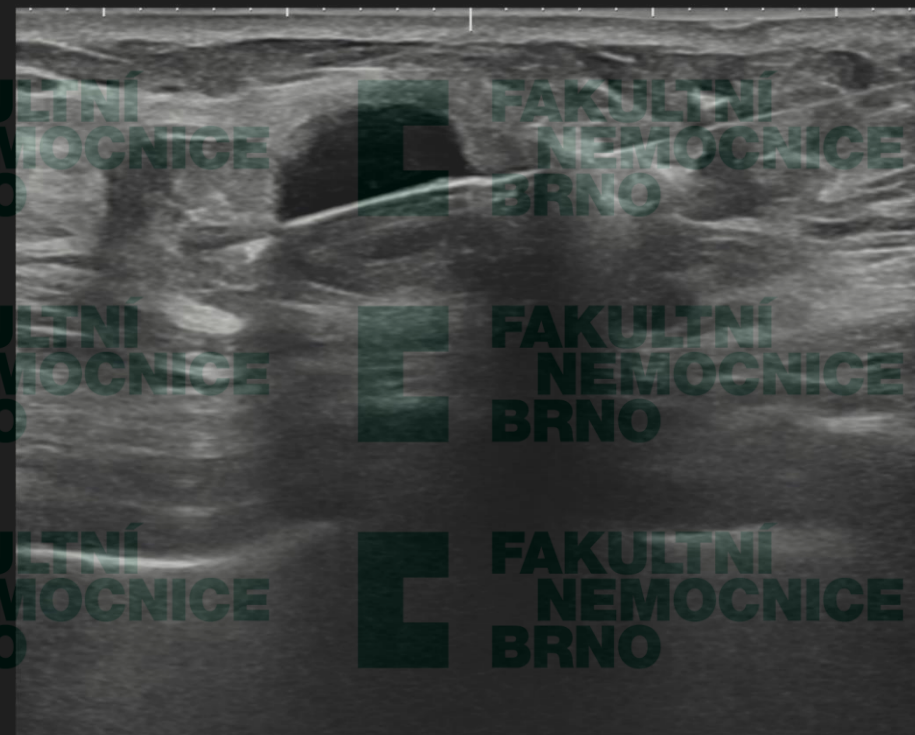

Patologické MTS uzliny

5.0cm

10



Kazuistika II.

- pacientka 40 let
- st.p. Ca mammy l. dx. (5/2021), st.p. parc. ME, disekce axily l. dx., CHT + RT
- zatuhnutí pravé mammy, lymfedém, erytém, hmatná LU v axile l. sin. (9/22)
- biopsie
- MTS/recidiva Ca NTS s lymfangioinvazí a perineurálním šířením, MTS Ca NTS mammárního origa
- CT, scinti – MTS skeletu (10/22)
- MRI mozku – karcinomatóza mening (12/22)



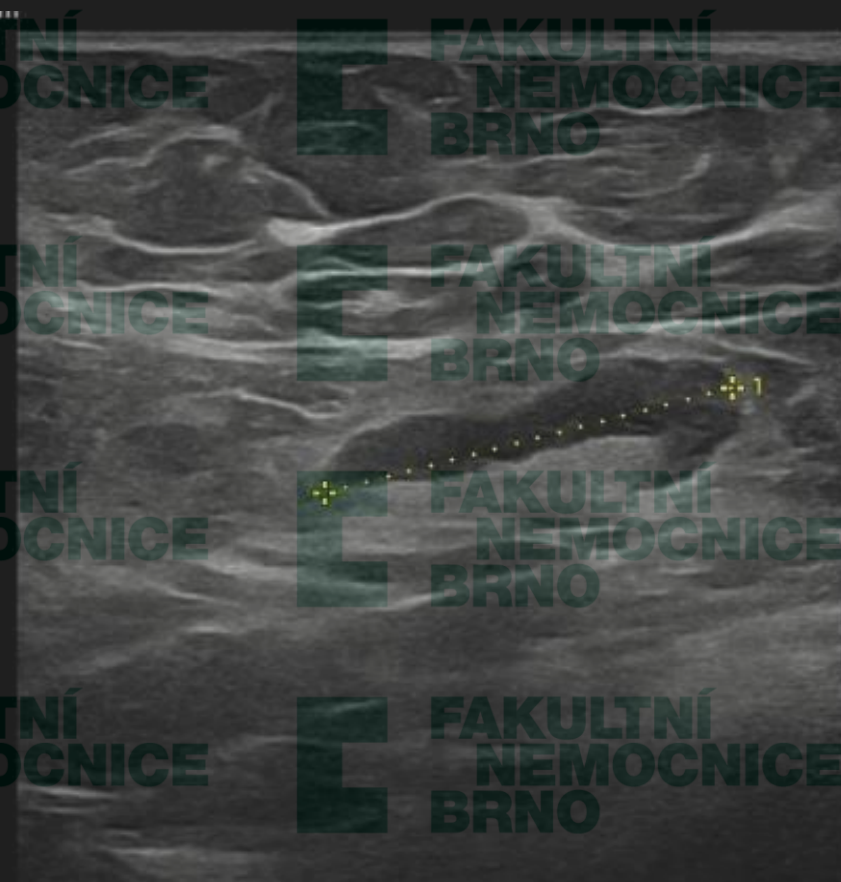

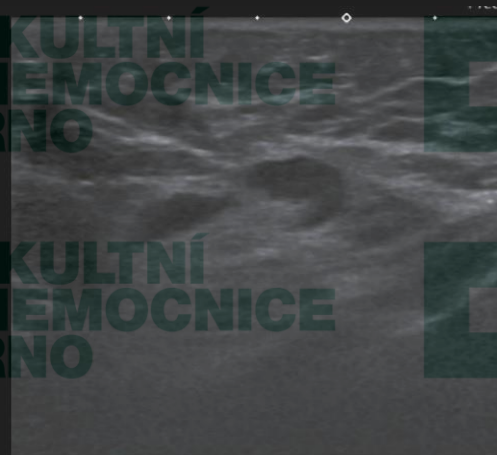

Kazuistika III.

- pacientka 42 let
- samoplátkyně
- hmatné rezistence v axile l. dx.,
hypoechogenní léze mammy v ZHK l. dx.
- biopsie
- PASH, FA axila



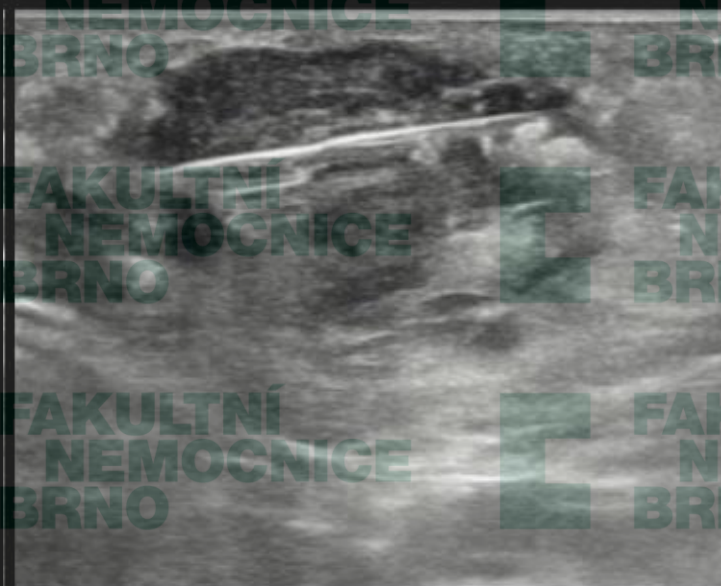

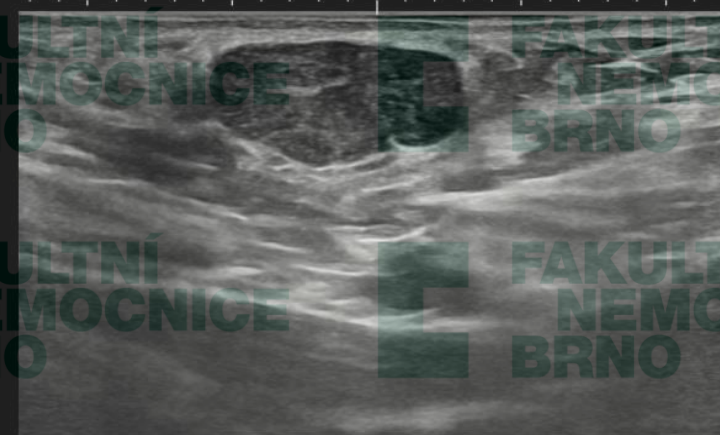

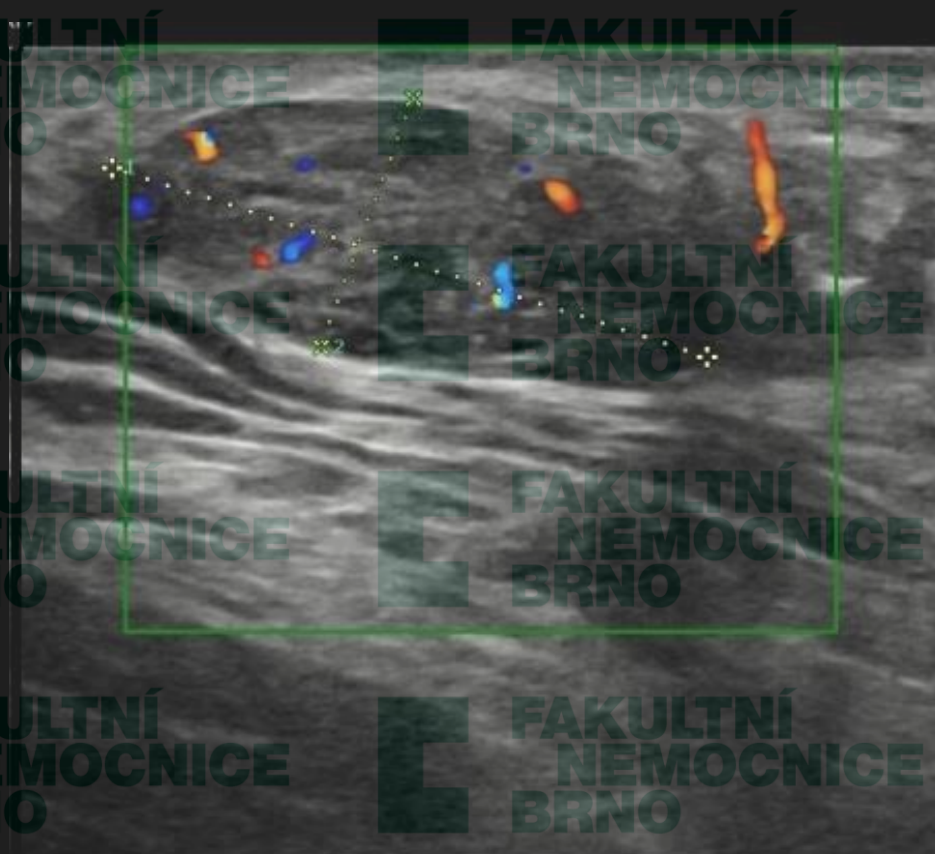

Serom

Ložisko v.s.

- hypoechogenní cípatá léze axily l. sin.
- biopsie
- vazivově tuková tkáň, non-lesionální obraz

Take-home message

- fyziologické uzliny - šíře a homogenita kory, zachovaná stratifikace
- myslet na mikrometastázy u onko pacientů
- metodou volby - USG
- ověření a finální diagnóza – biopsie, exstirpace



Děkuji za
pozornost)