

Karcinom žlučníku - kazuistika

Veverková L., Müllerová I.



RADIOLOGICKÁ KLINIKA FAKULTNÍ NEMOCNICE OLOMOUC

- Pacientka, 85 let
nemocná odeslána k chirurgickému
vyšetření z LSPP. Od večera bolesti pod
POŽ, neustoupily po Spasmoveralginu, 2x
zvracela, bez teploty. Již v minulosti potíže
se žlučníkem, asi jednou za 3 měsíce
koliky



Laboratorní parametry

- Bi: 10,0, S_ALT: 0,12, S_AST: 0,32, S_ALP: 1,64, S_GGT: 0,56, S_AMS: 0,41, S_LIP: 0,27, **S_CRP: 23,0**
- KREVNÍ OBRAZ: **B_WBC: 12,55**, B_RBC: 4,60, B_Hgb: 140, B_HCT: 0,430



Fyzikální vyšetření

- břicho v niveau, měkké, prohmatné, palp. bolestivé pod POŽ, kde hmatný hydrops žlučníku, jinak bez hmatné rezistence, bez známek perit. dráždění, peristaltika aktivní, není překážková, játra v oblouku, slezina nehmatná, tappotement bilat. negativní, p.r. neg.



UZ vyšetření břicha

Při UZ vyšetření zjištěny hydropické rozměry žlučníku s konkrémenty a sludge, v oblasti fundu žlučníku patrný nepohyblivý útvar nasedající na stěnu s vaskularizací v doppler. modu, tumorózní fomace v obl. dolního pólu levé ledviny.



UZ žlučníku



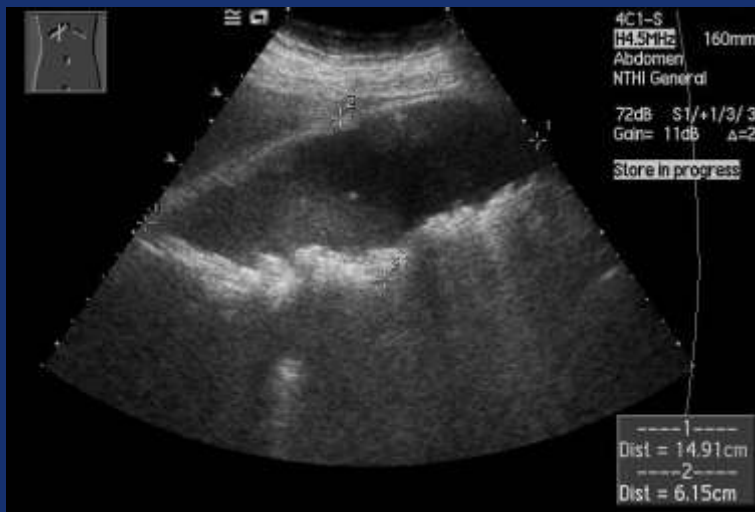

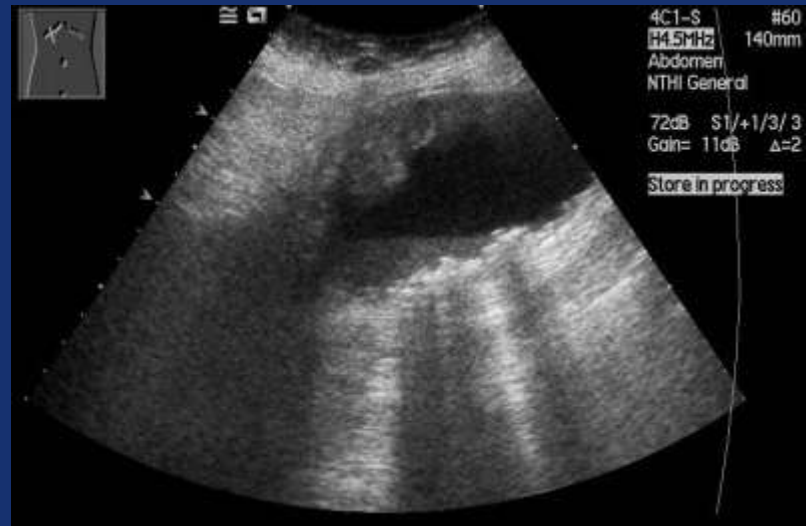

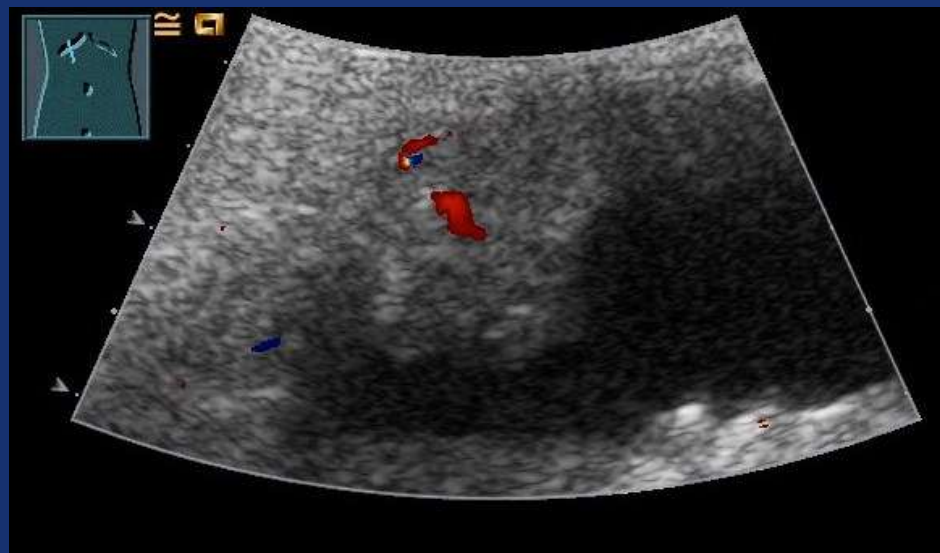

UZ levé ledviny



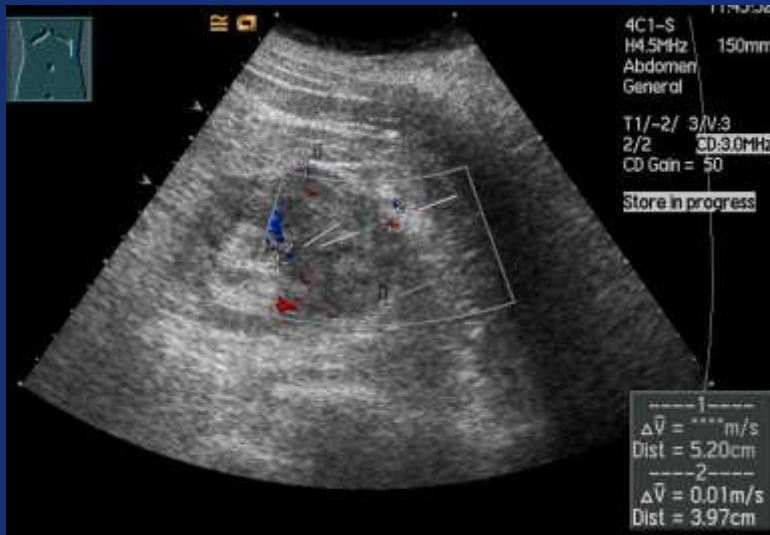

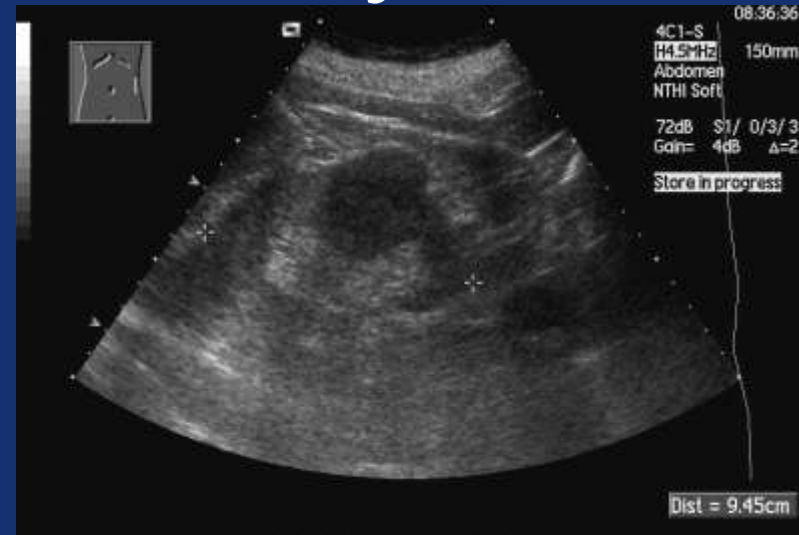

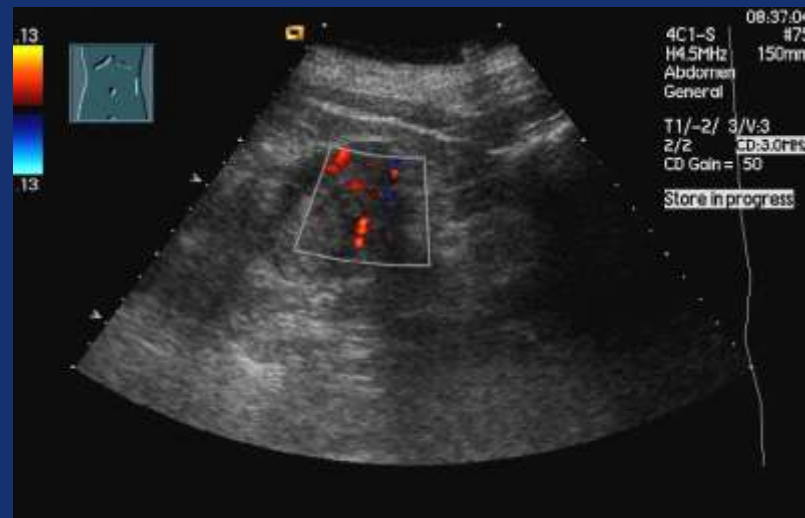

Doplněno CT vyšetření s nálezem sytící se formace v obl. fundu žlučníku – tumorózní infiltrace, sytící se heterogenní tumorózní formace v obl. levé ledviny, up-side-down stomach.



CT – sytící se formace v obl. fundu žlučníku



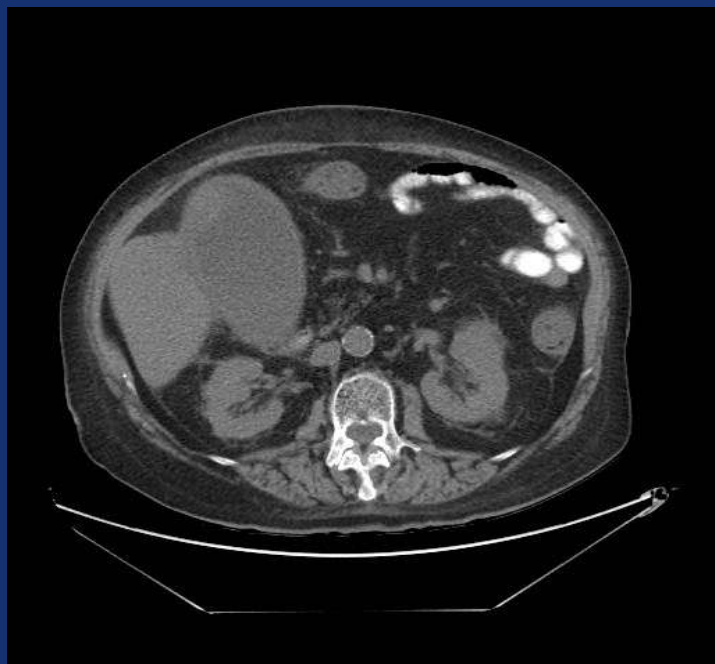

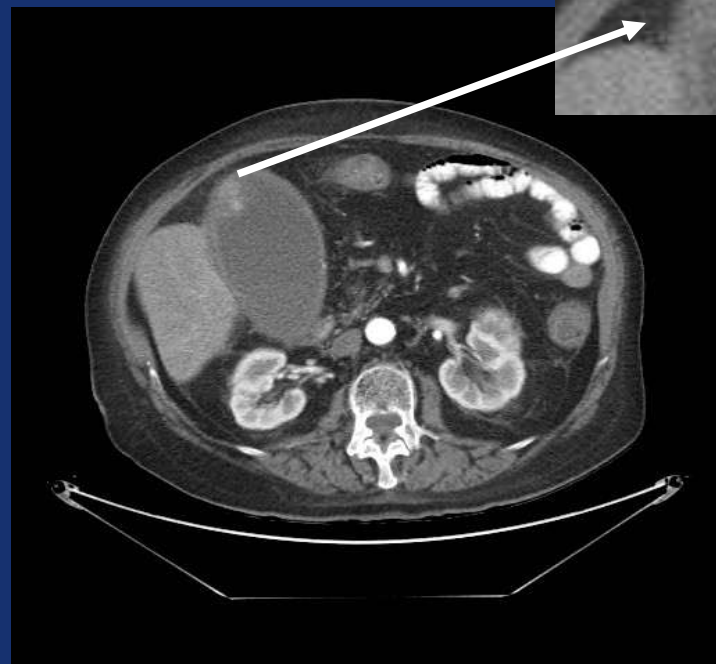

CT – sytící se formace v obl. fundu žlučníku



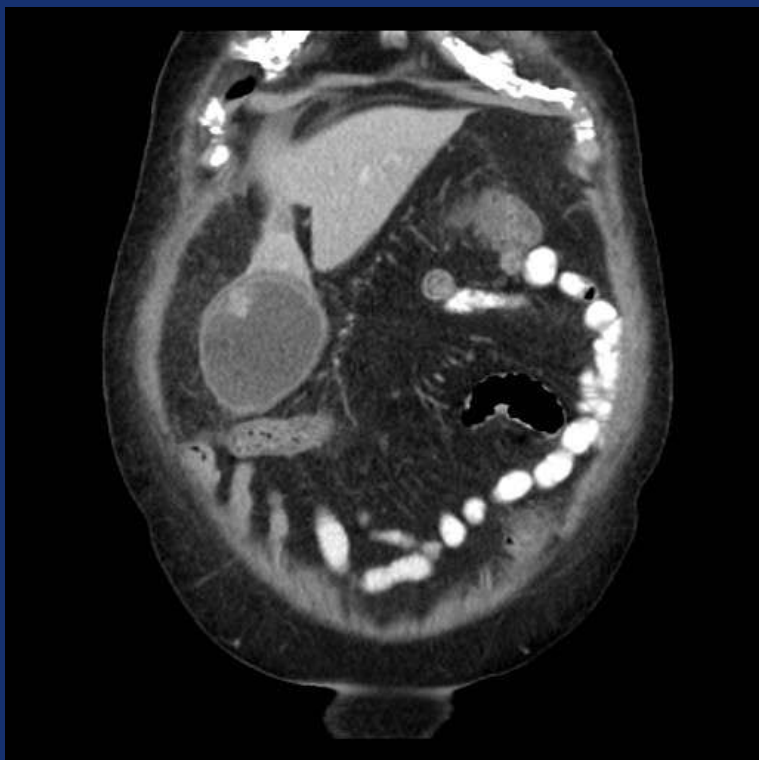

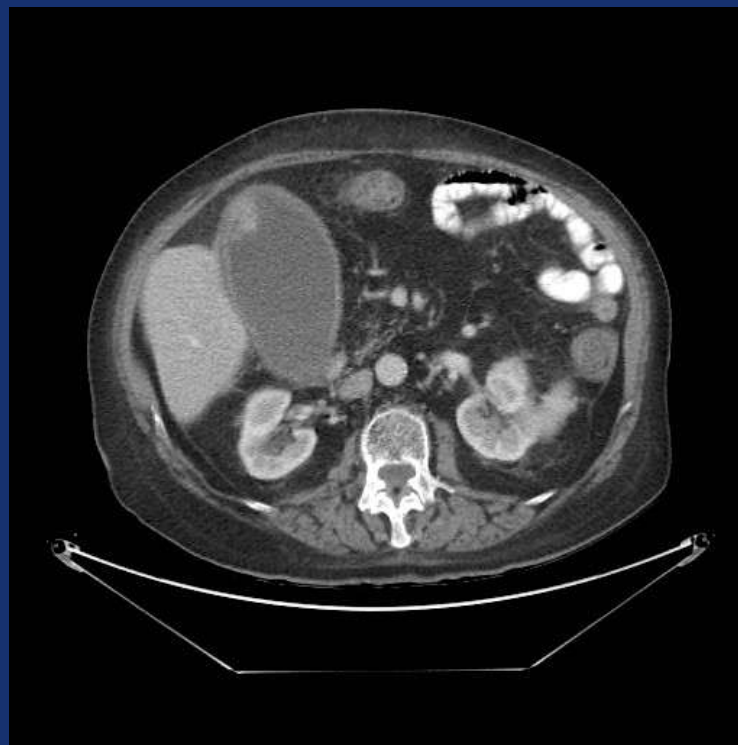

CT – tumorózní formace levé ledviny



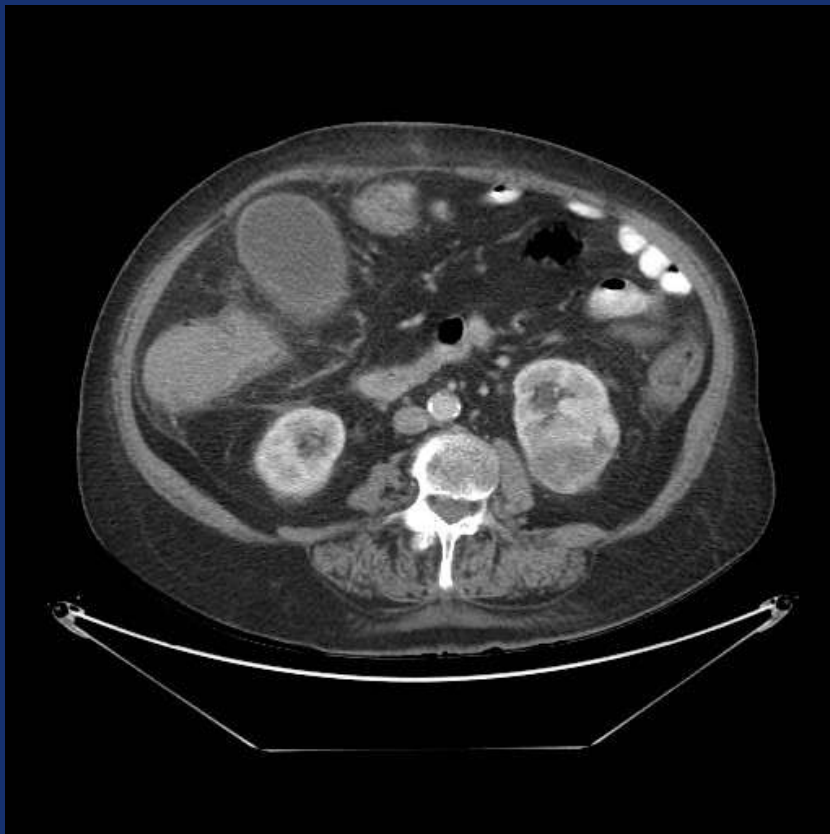

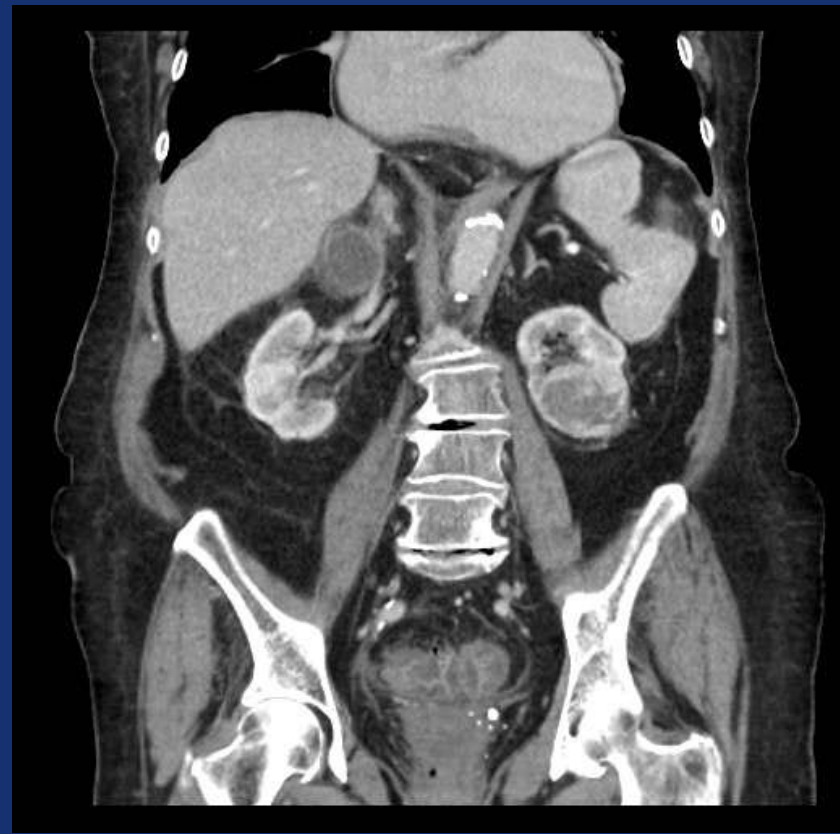

- Pracovní diagnóza: hydrops, cholecystitis, tu ren. l.sin., up side down stomach
- Léčba: operační – CHCE klas., repozice žaludku, hiatoplastika, levostranná nefrektomie v jedné době



- k histol. vyšetření – žlučník, ledvina vlevo a nadledvina vlevo
- definitivní histol.: adenokarcinom žlučníku, světlobuněčný renální karcinom ledviny, nadledvina vlevo bez patol. změn



Pooperační průběh

- oper. rána zhojena, schopna krátké chůze s pomocí, warfarinizována
- geriatrické konsilium - doporučeno doléčení a rehabilitace na jejich odd., pacientka překlad na geriatrii odmítá, chtěla by jít domů, je v péči dcery
- onkologické konsilium - doporučena pouze dispenzarizace.
- pacientka v dobrém stavu propuštěná do domácí péče k dceři



Děkuji za pozornost

