

Kazuistiky

Jakub Šlampa

1

- Muž 86*, 120 kg/190 cm
- Týden bolesti v oblastech pravého třísla, hemiskrota a pánve táhnoucí se dorzálně k anu
- Akcentace potíží po pohlavním styku a delším spánku, bez traumatu
- CRP 125
- Leukocyty 15 tisíc
- OA nevýznamná
- UZ břicha bez patologie



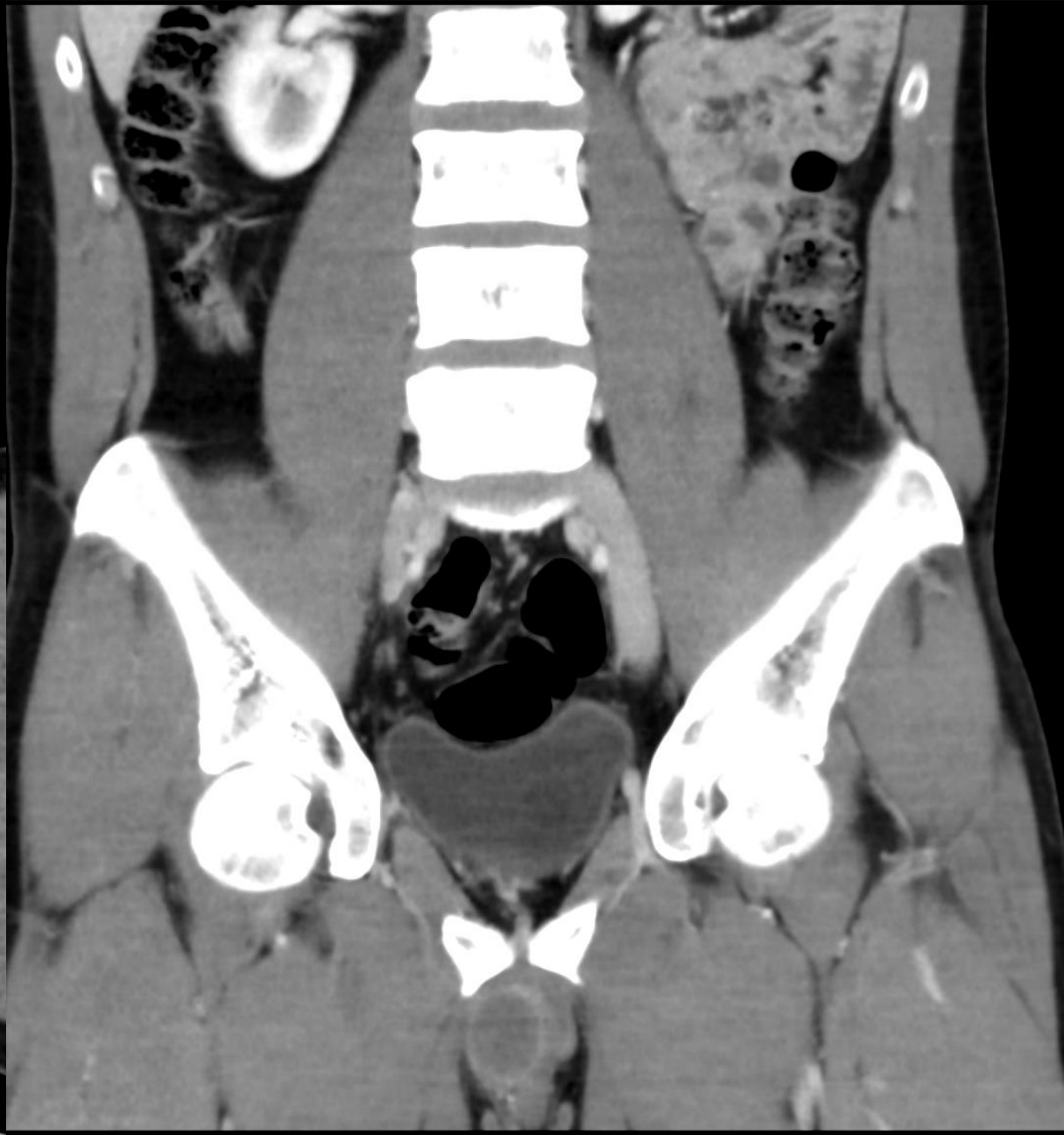

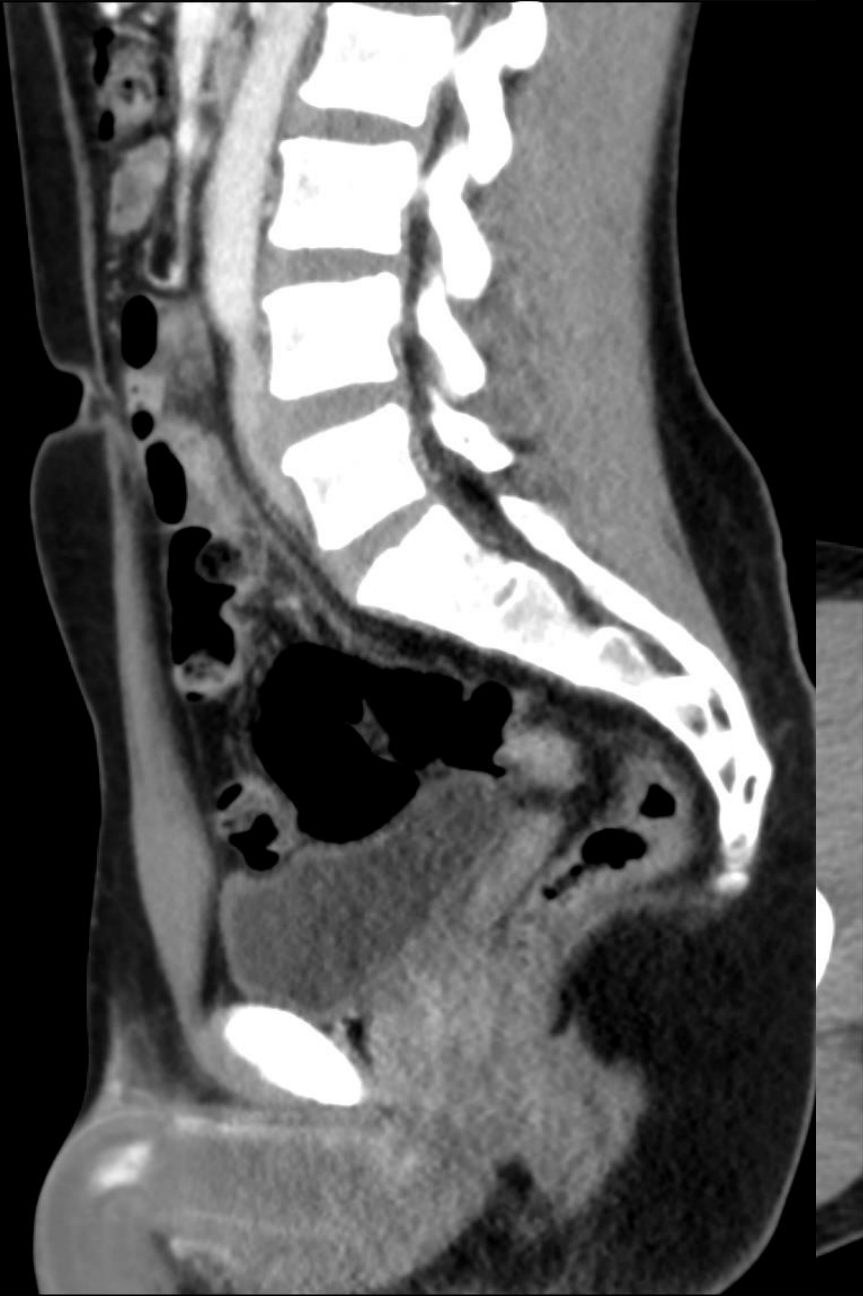

UZ

Abd Renal
C5-1
9Hz

2D
44%
Dyn R 55
P Med
HGen

CF
52%
1403Hz
WF 70Hz
3.0MHz

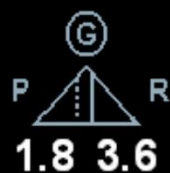

TIS0.3 MI 1.1

M3 M7
+18.0



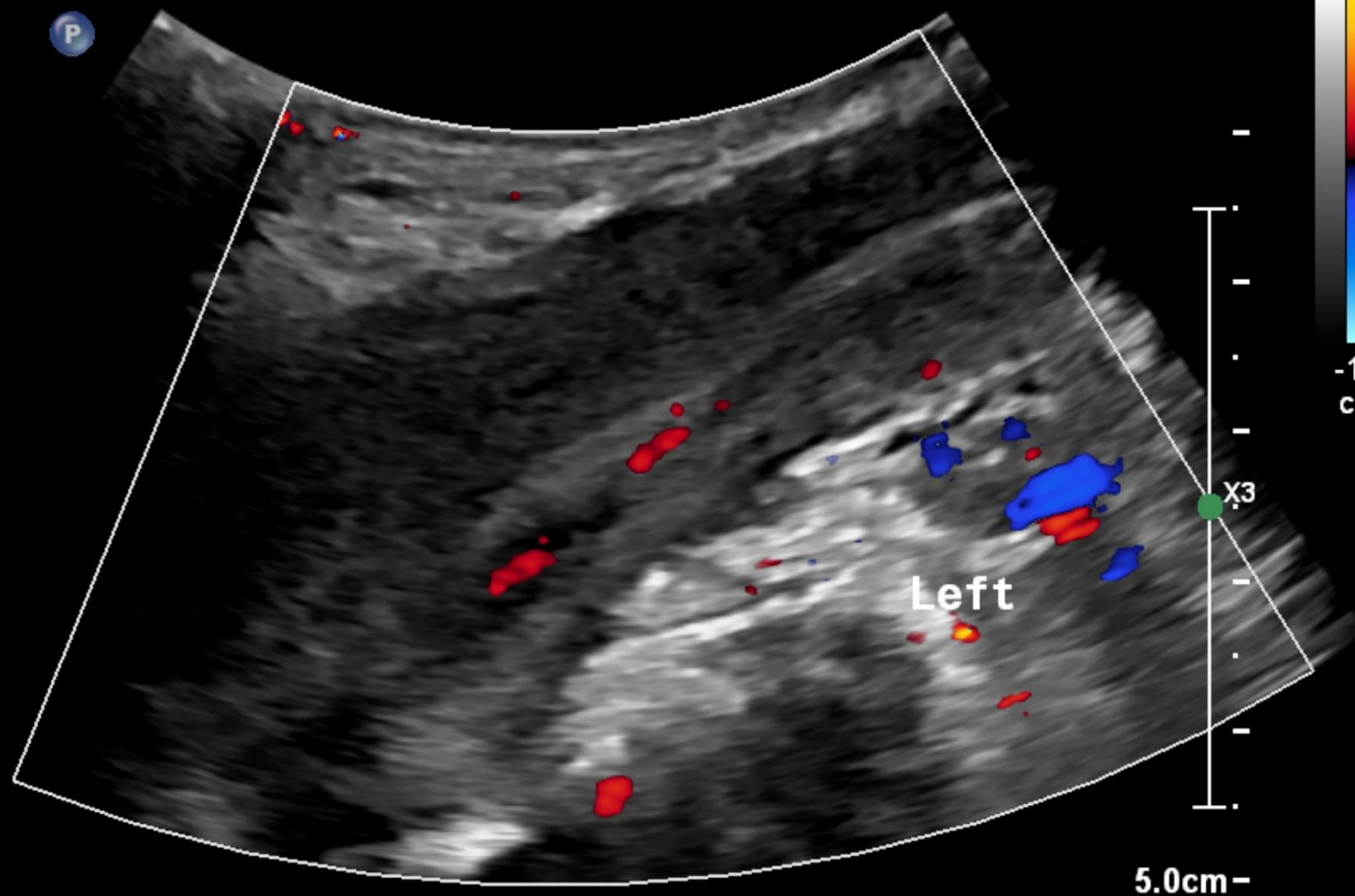

MR



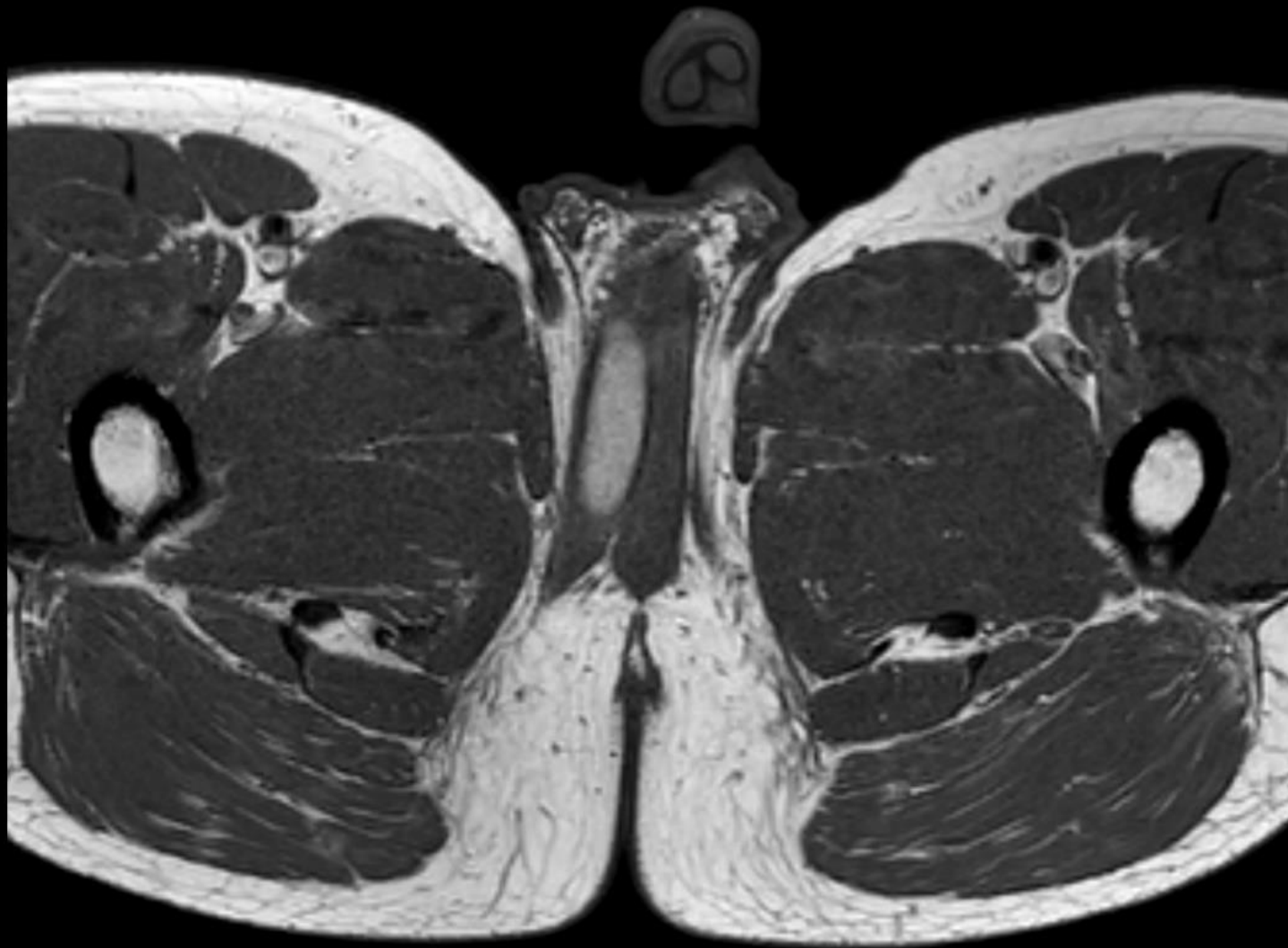

MR



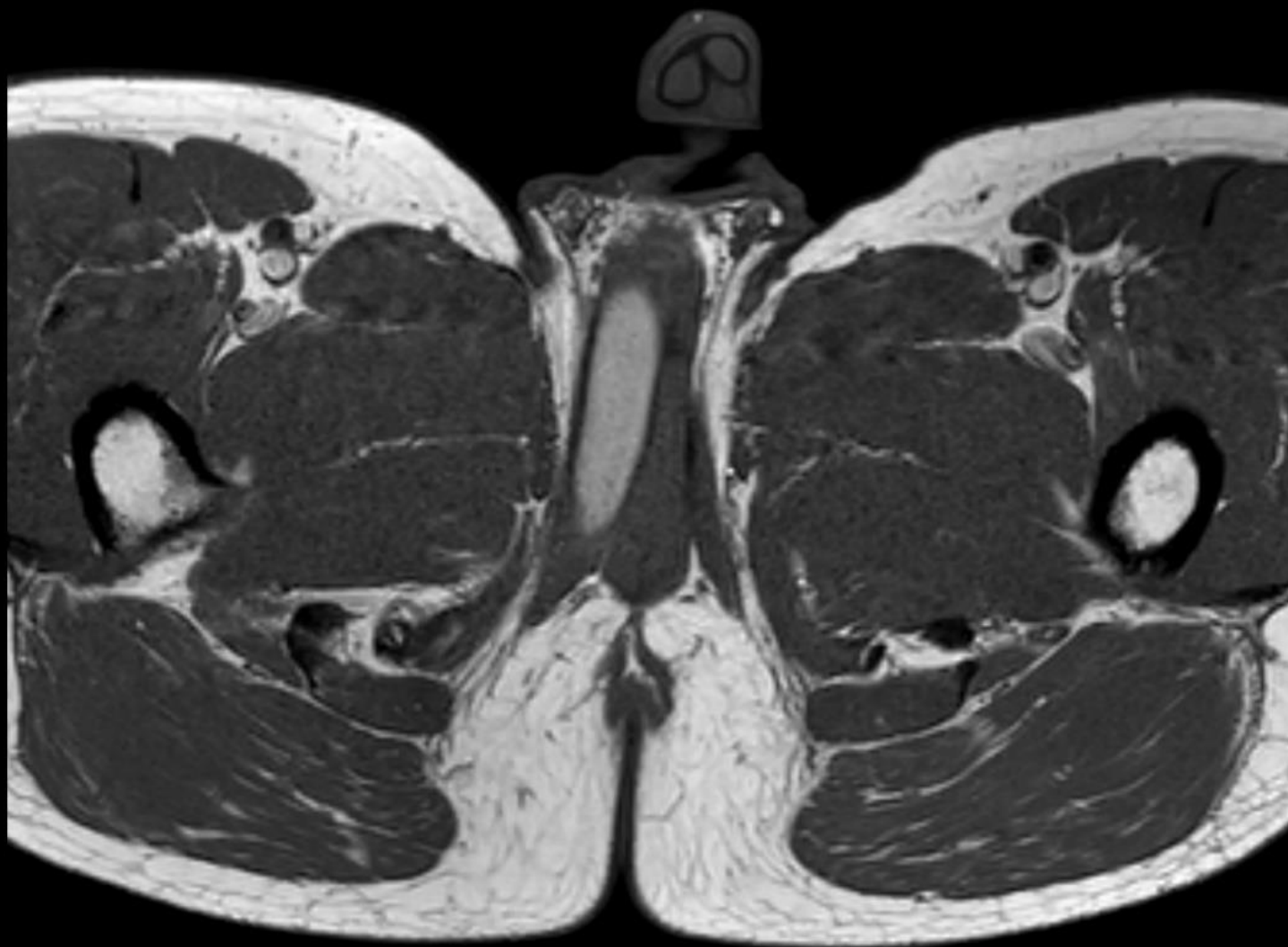

MR



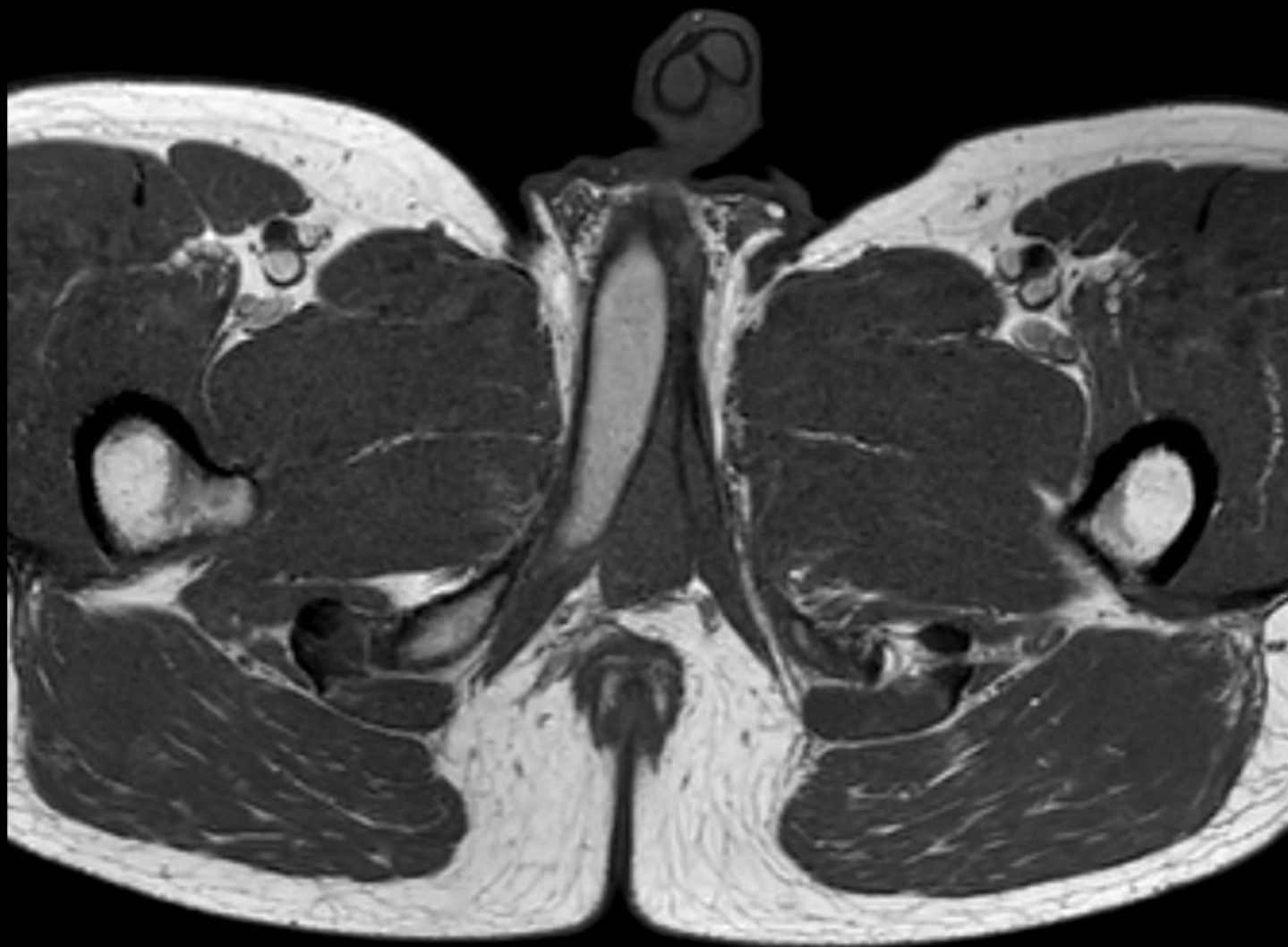

MR



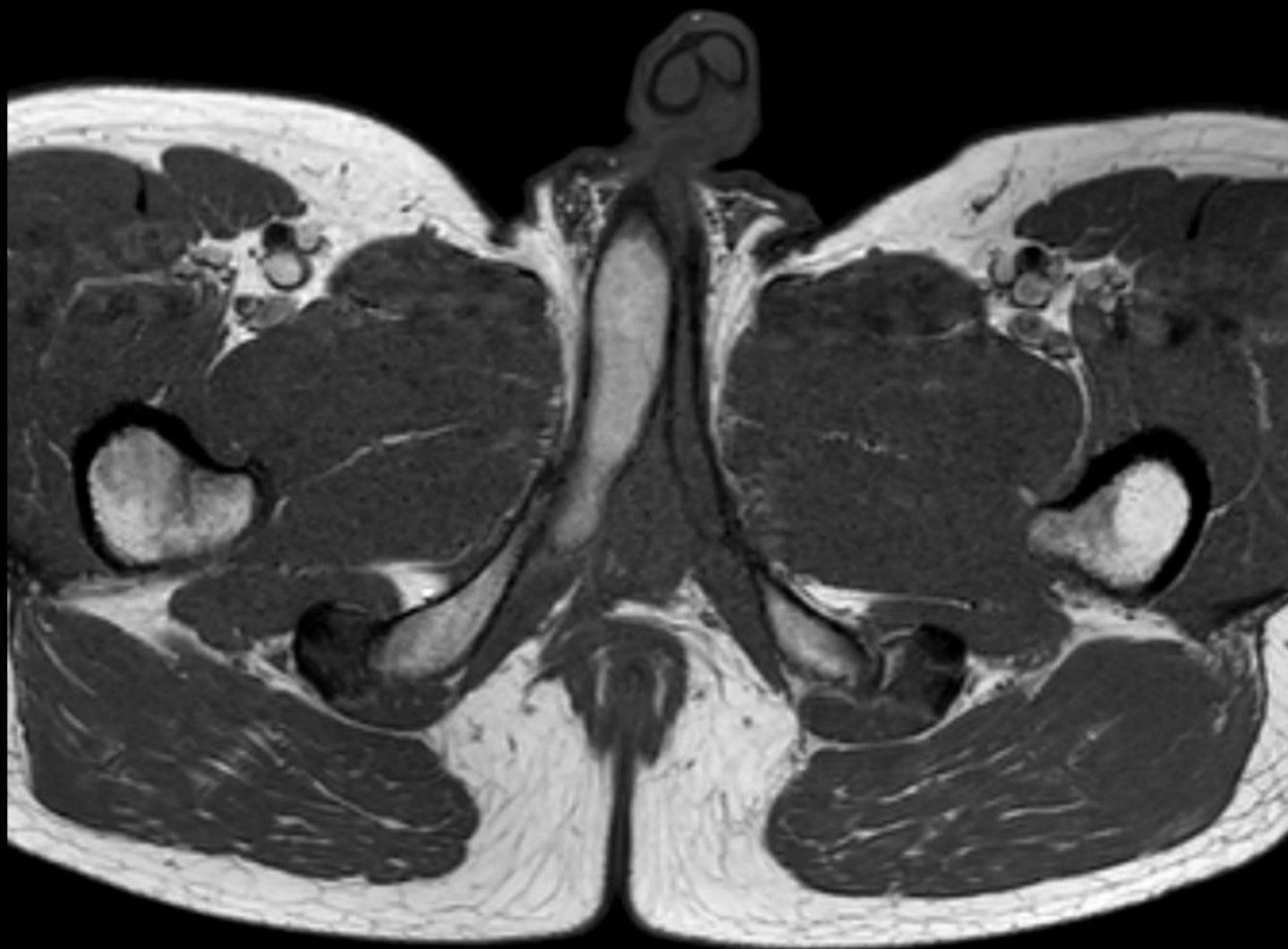

MR

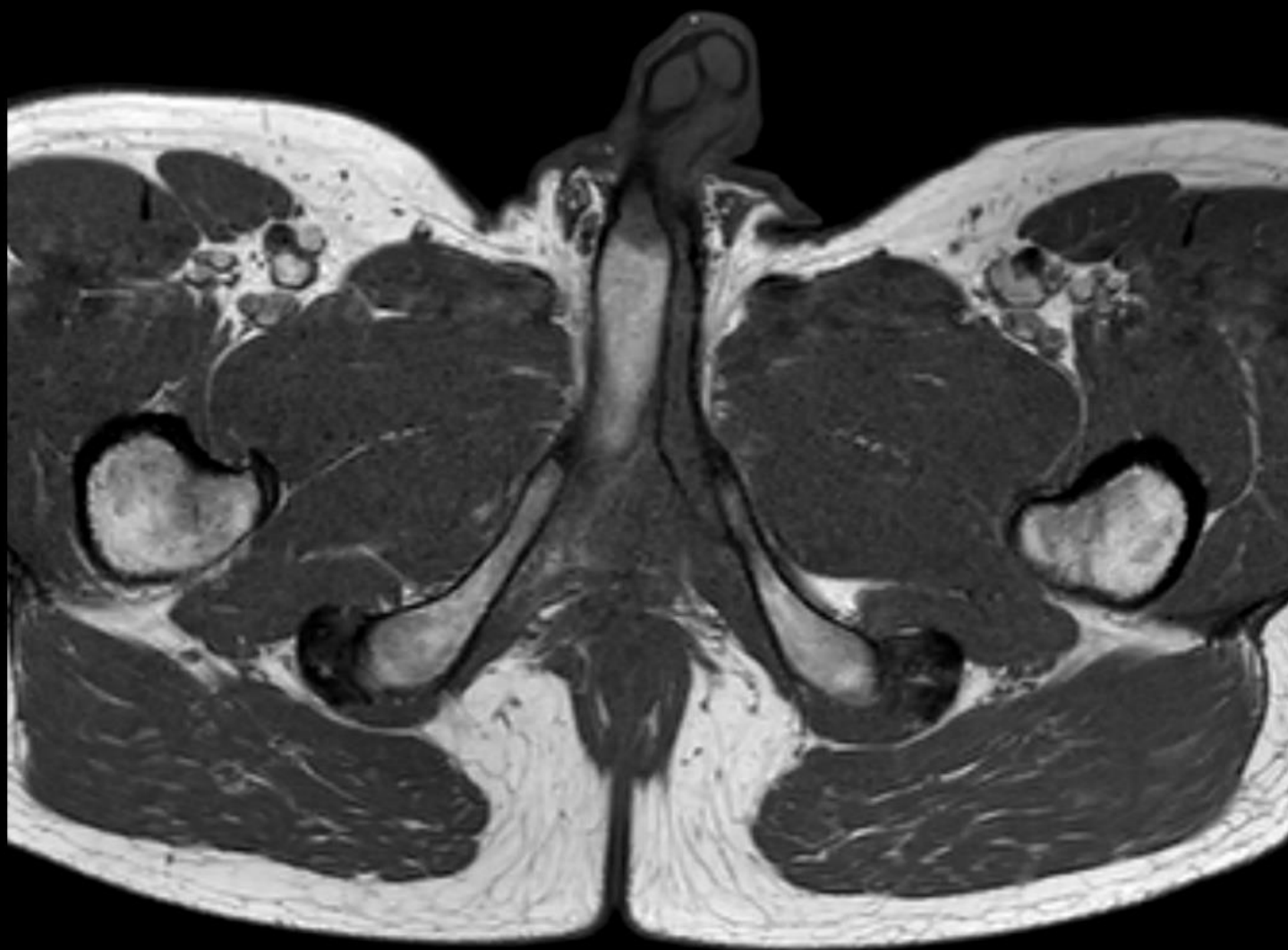

MR

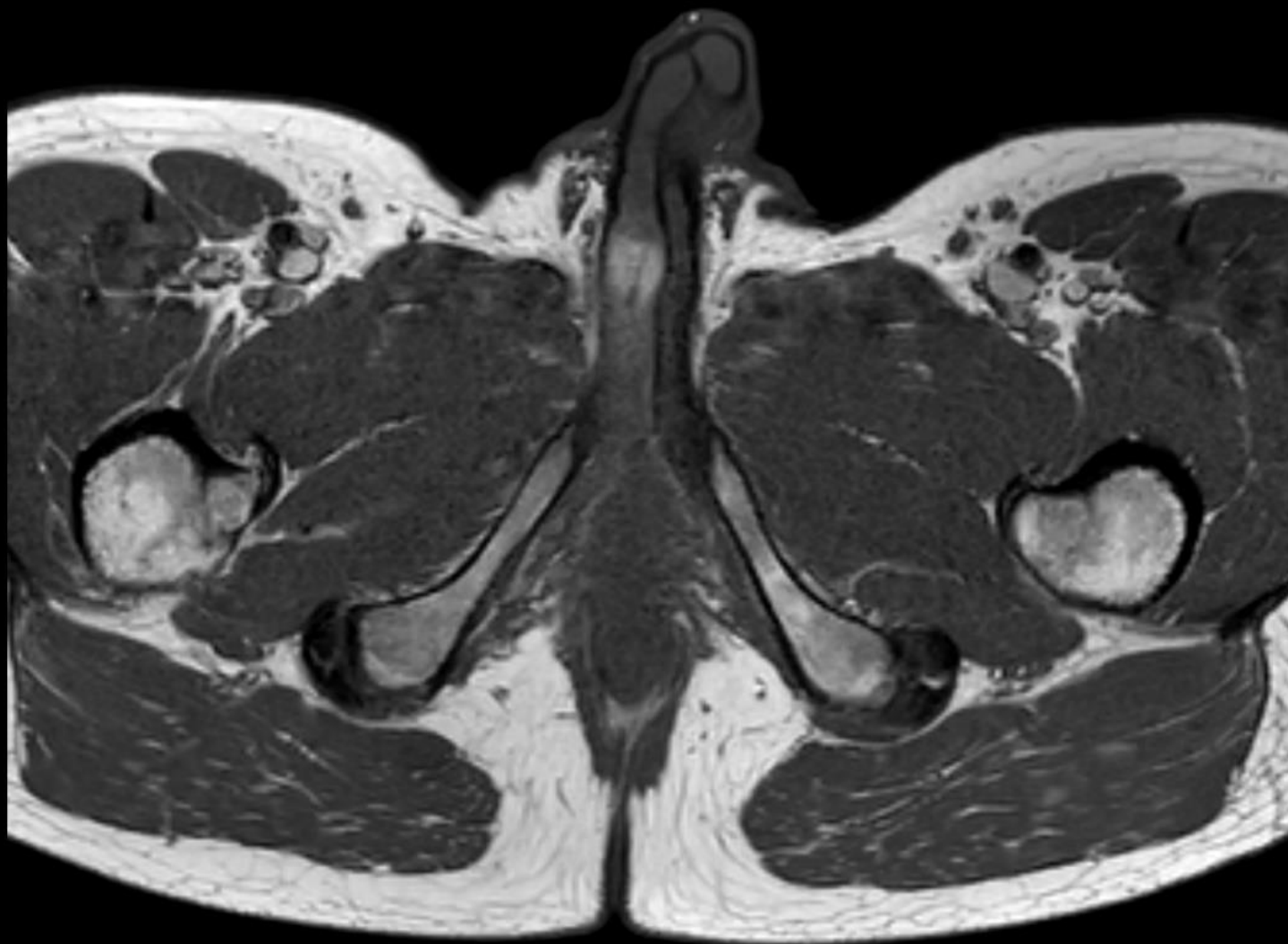

MR

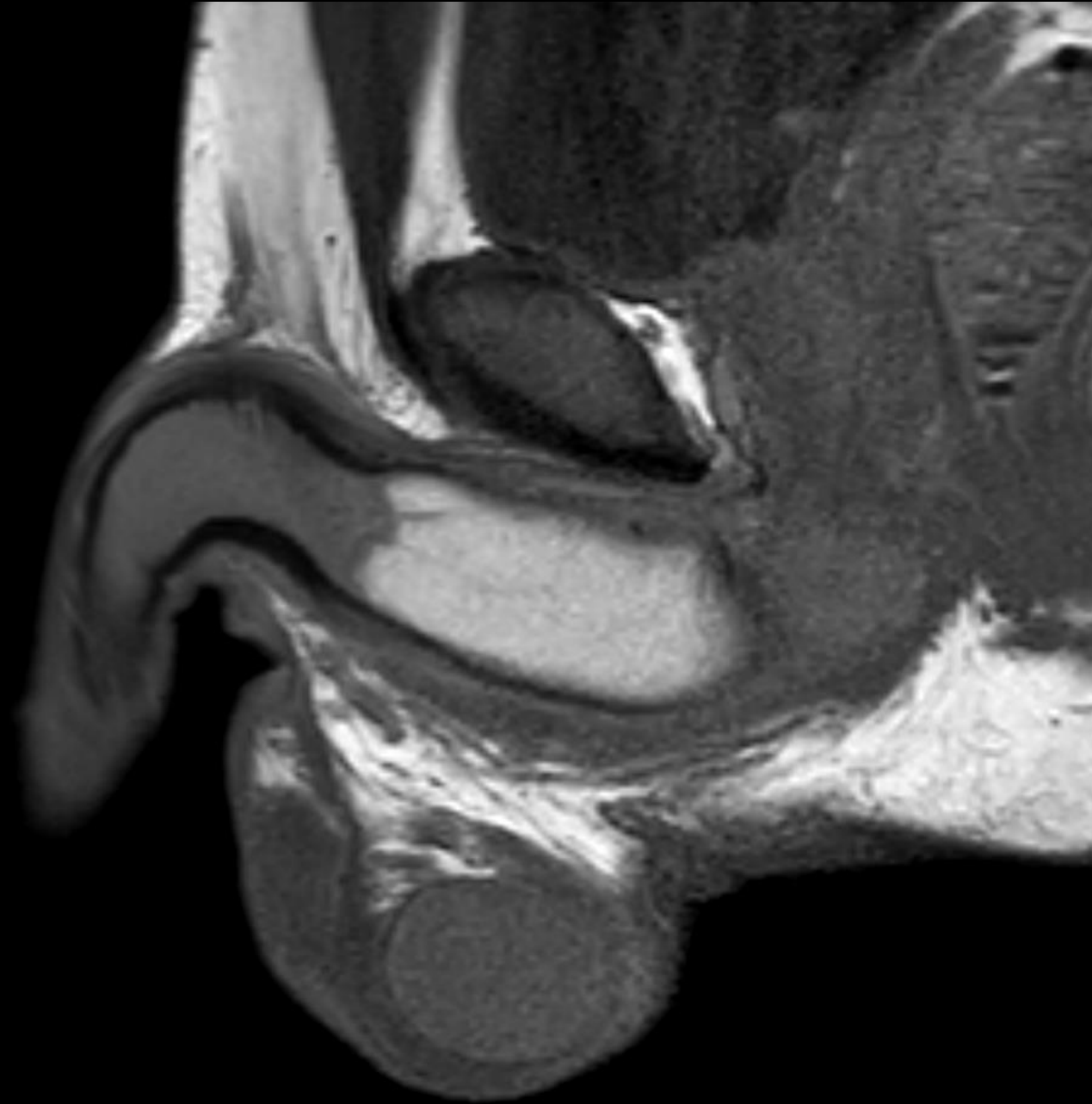

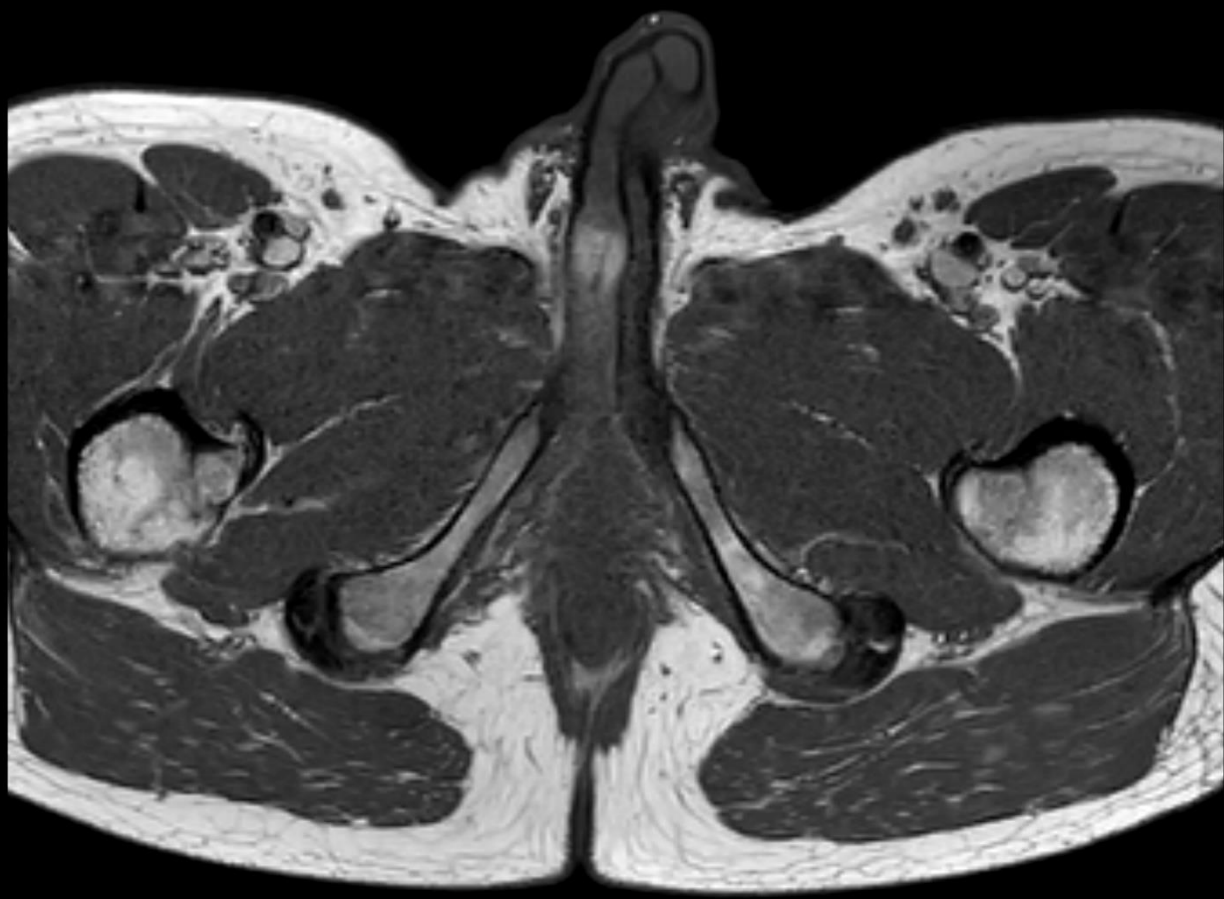

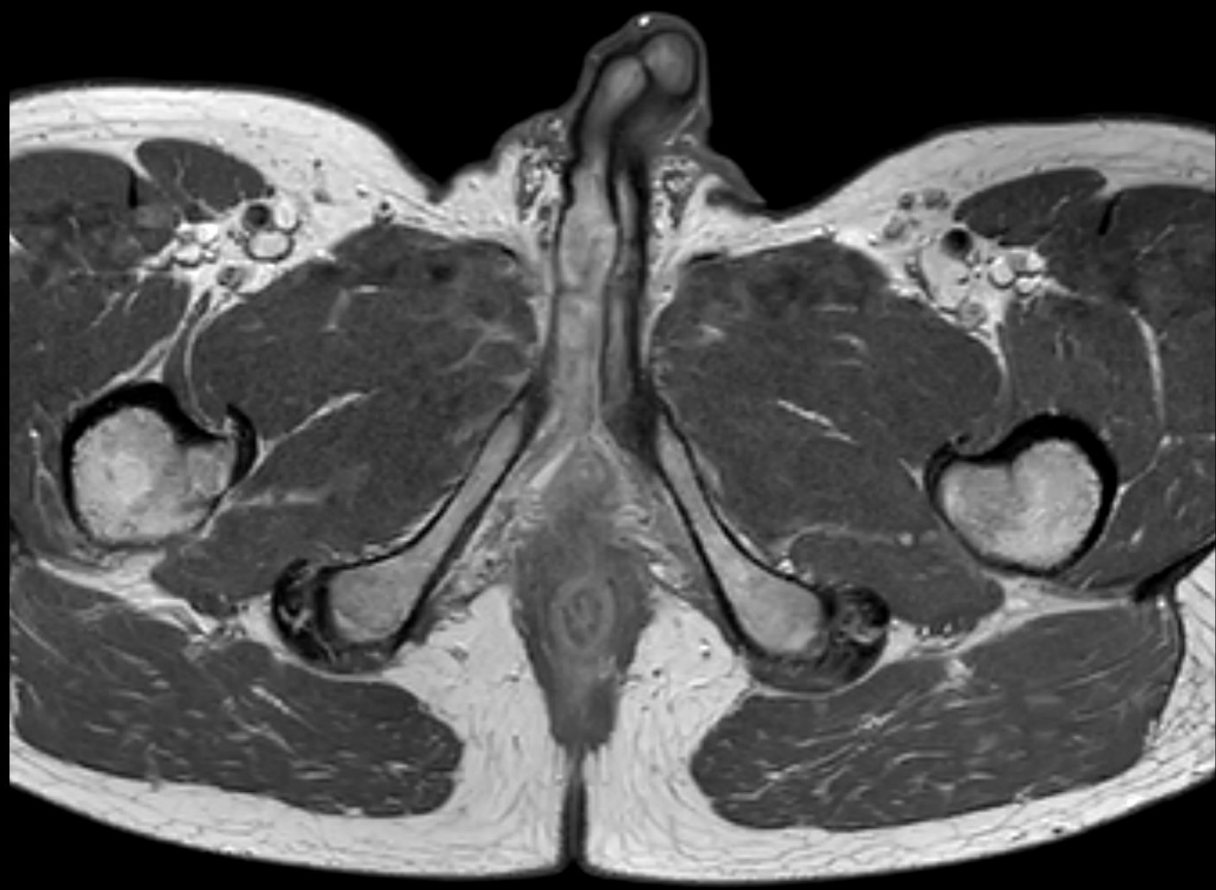

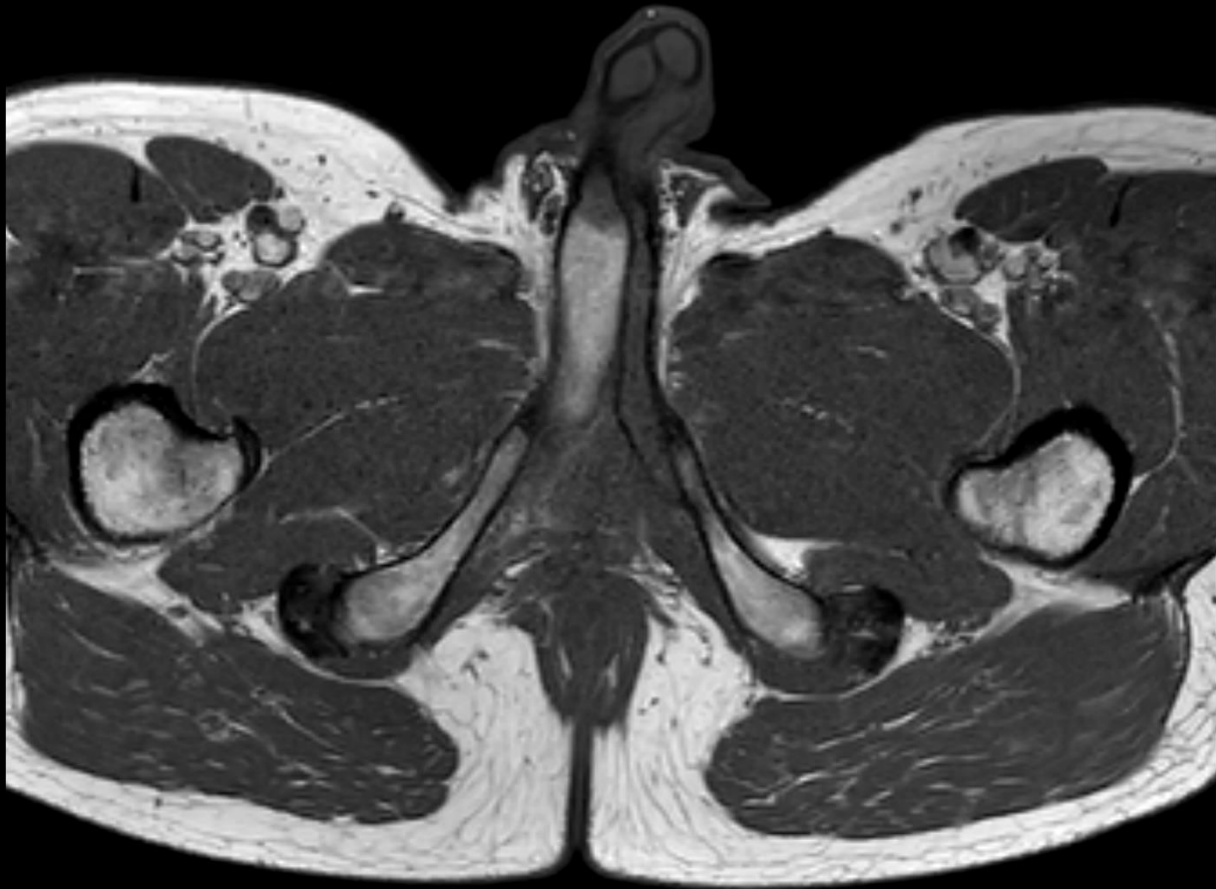

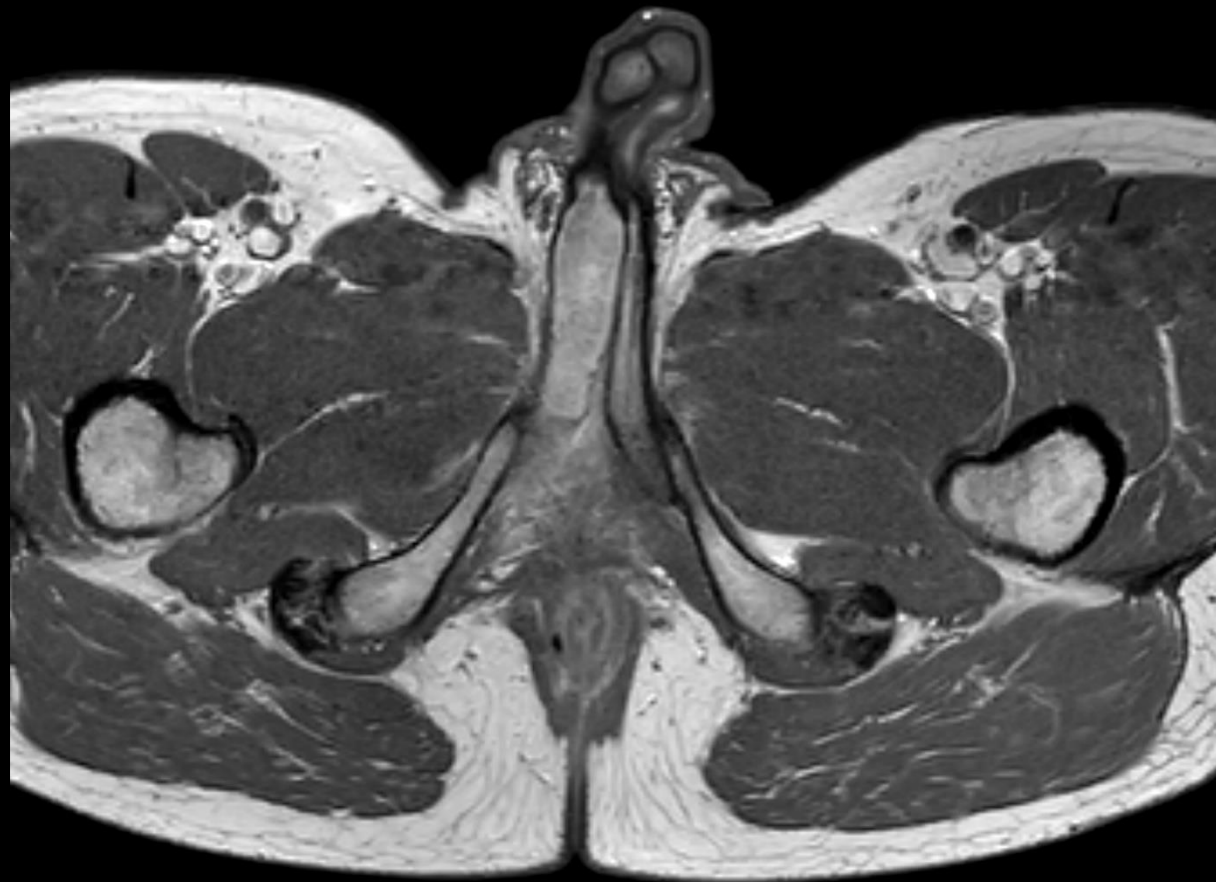

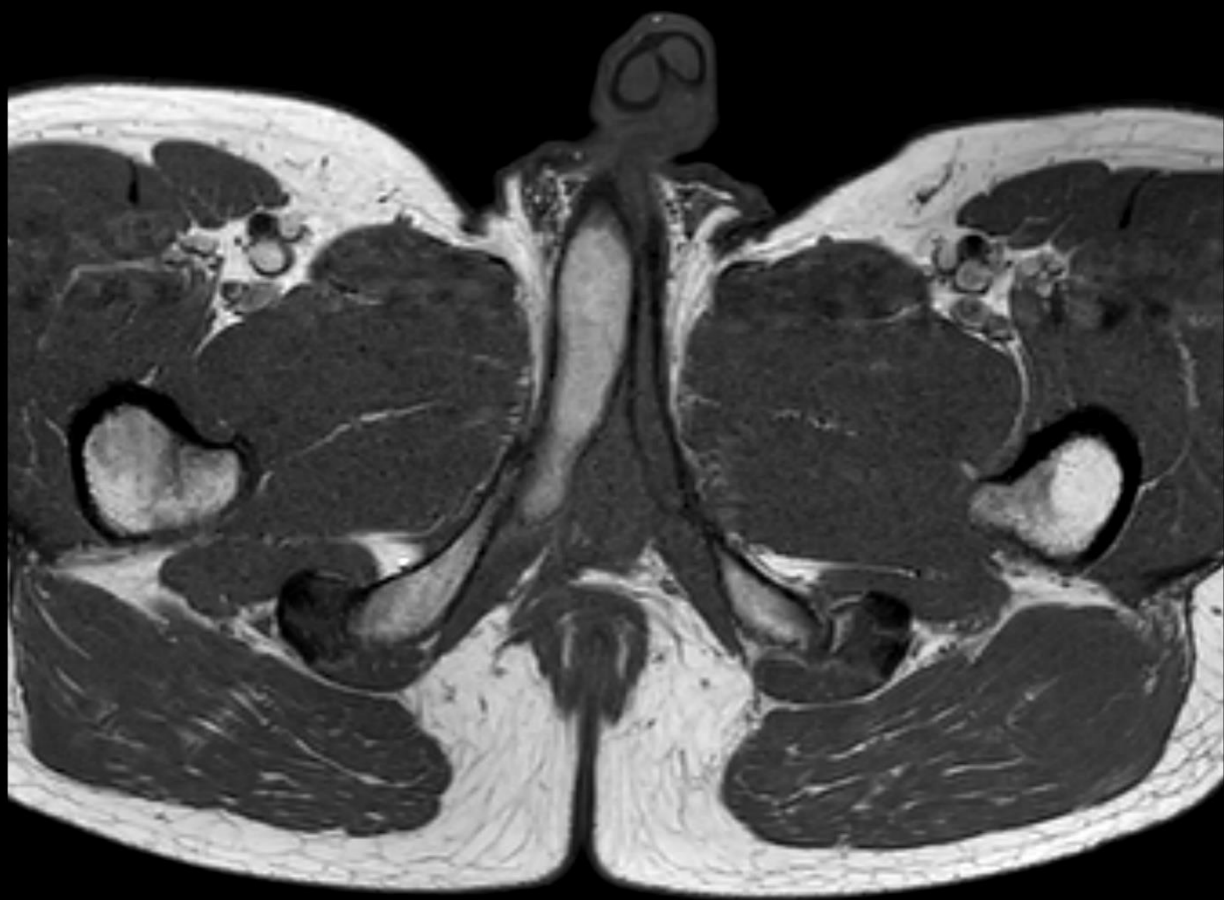

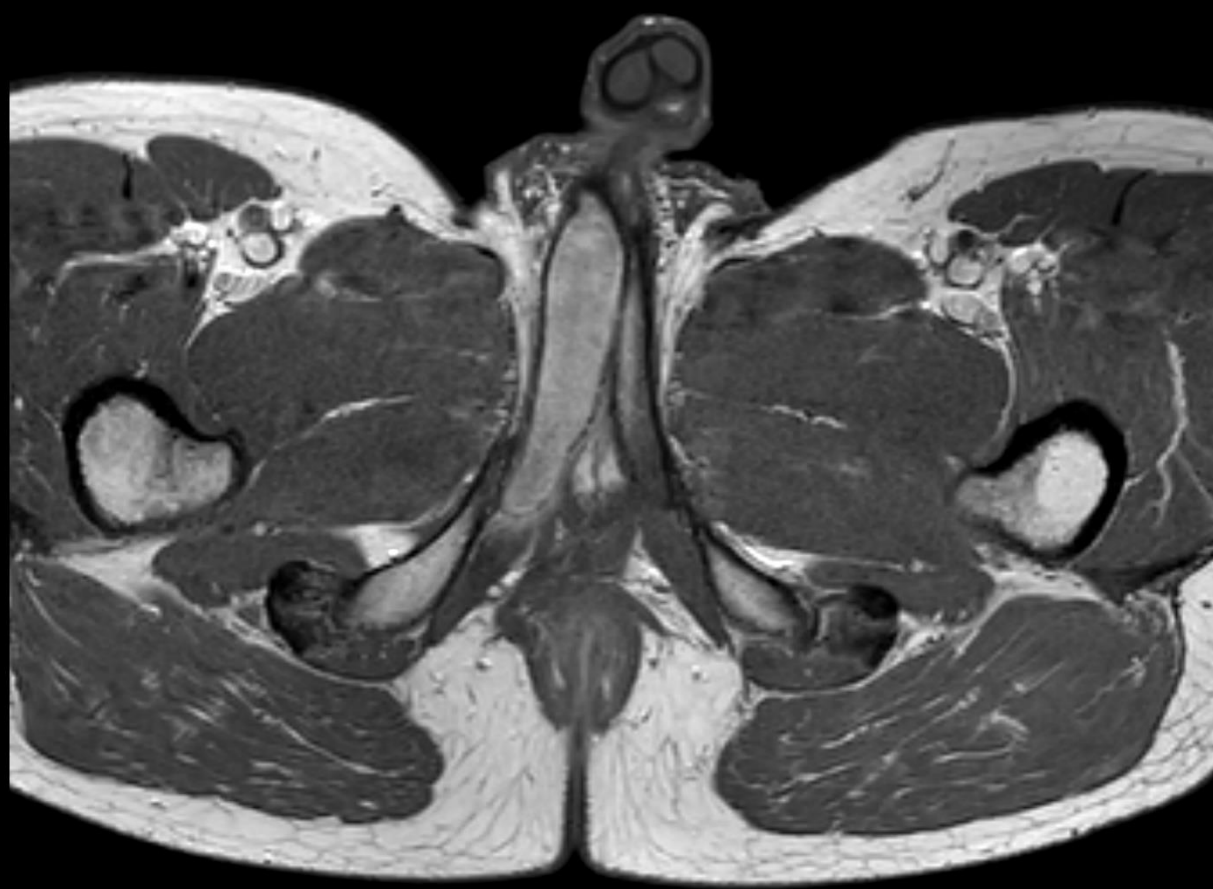

MR



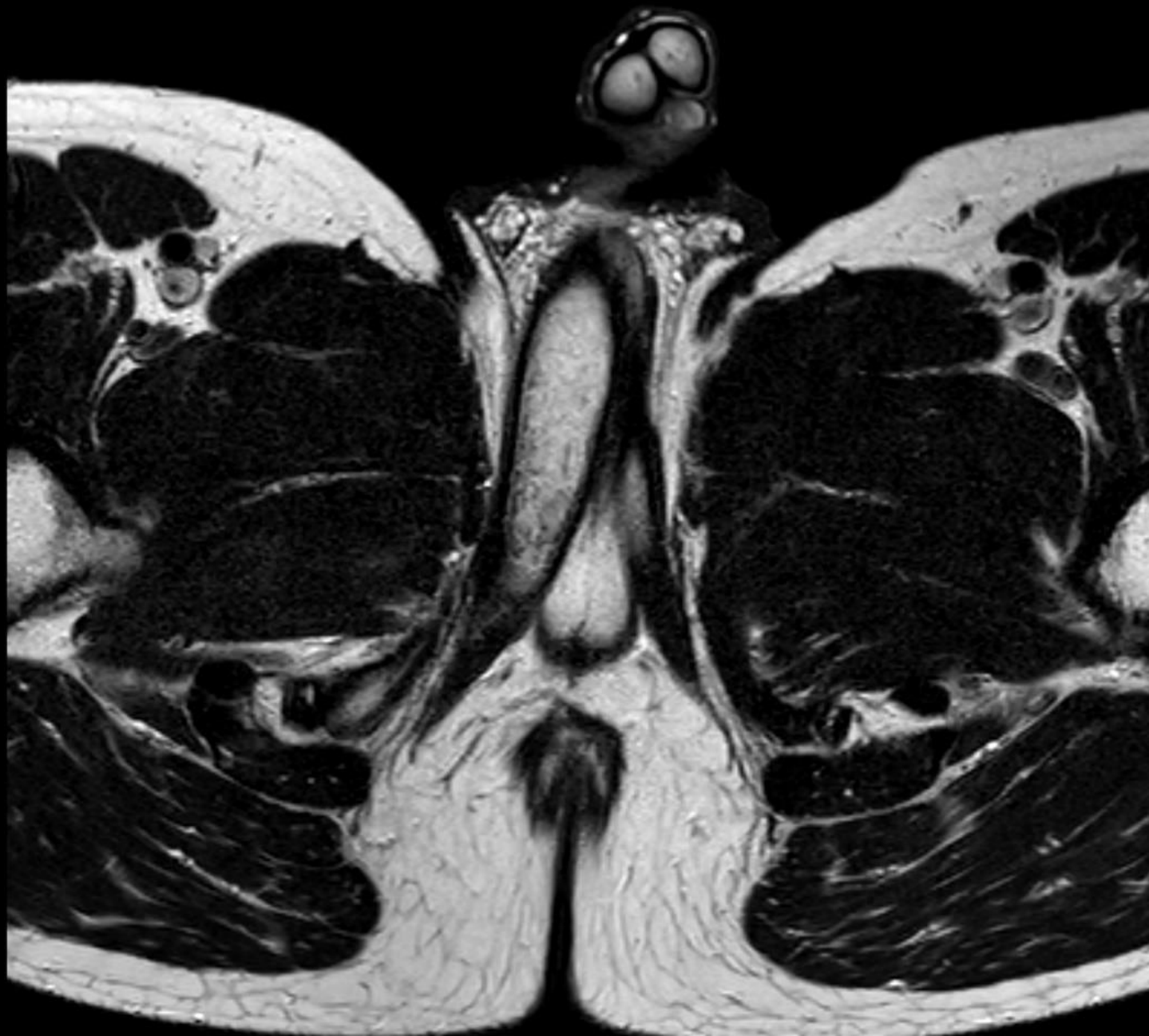

MR



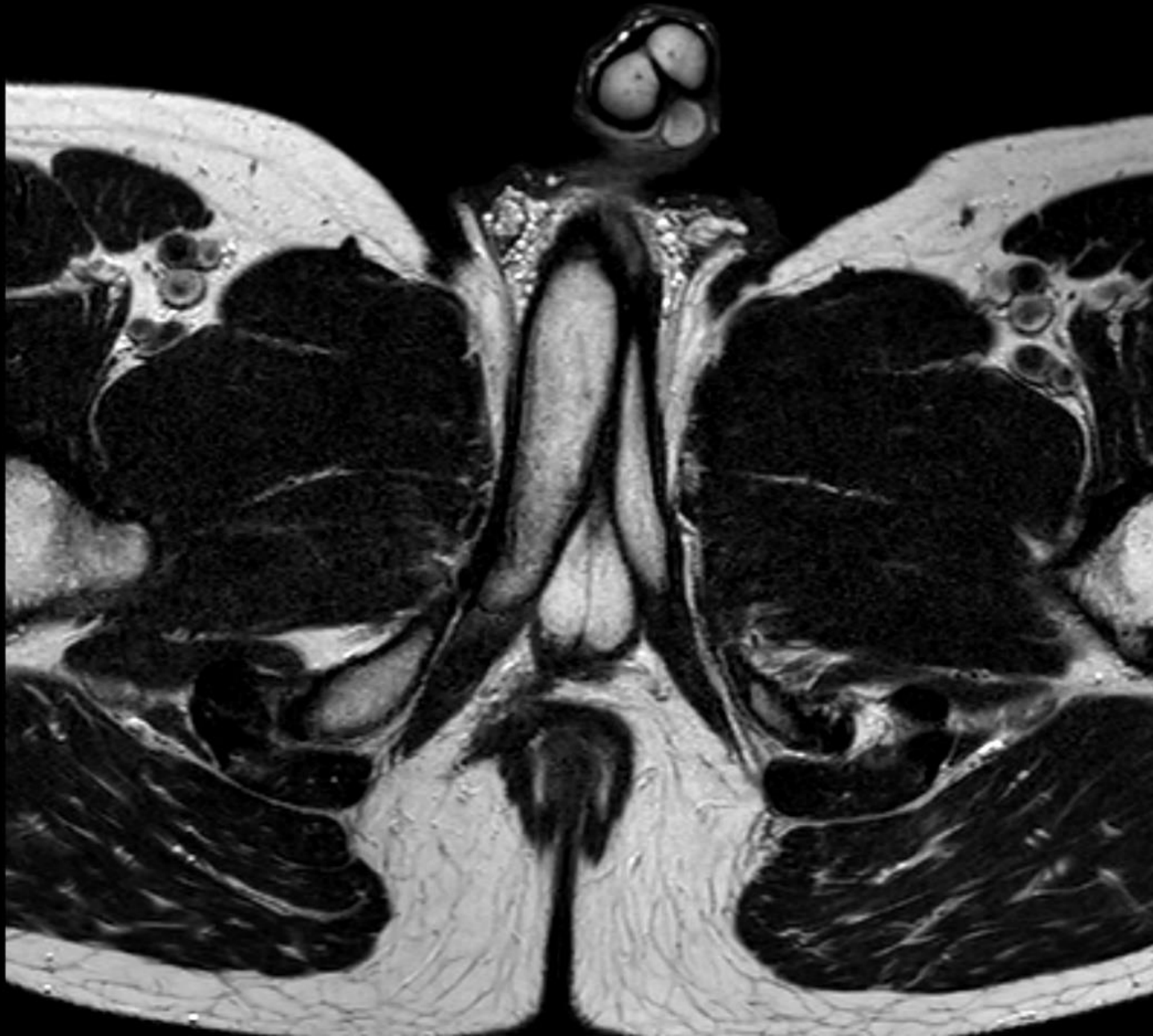

MR



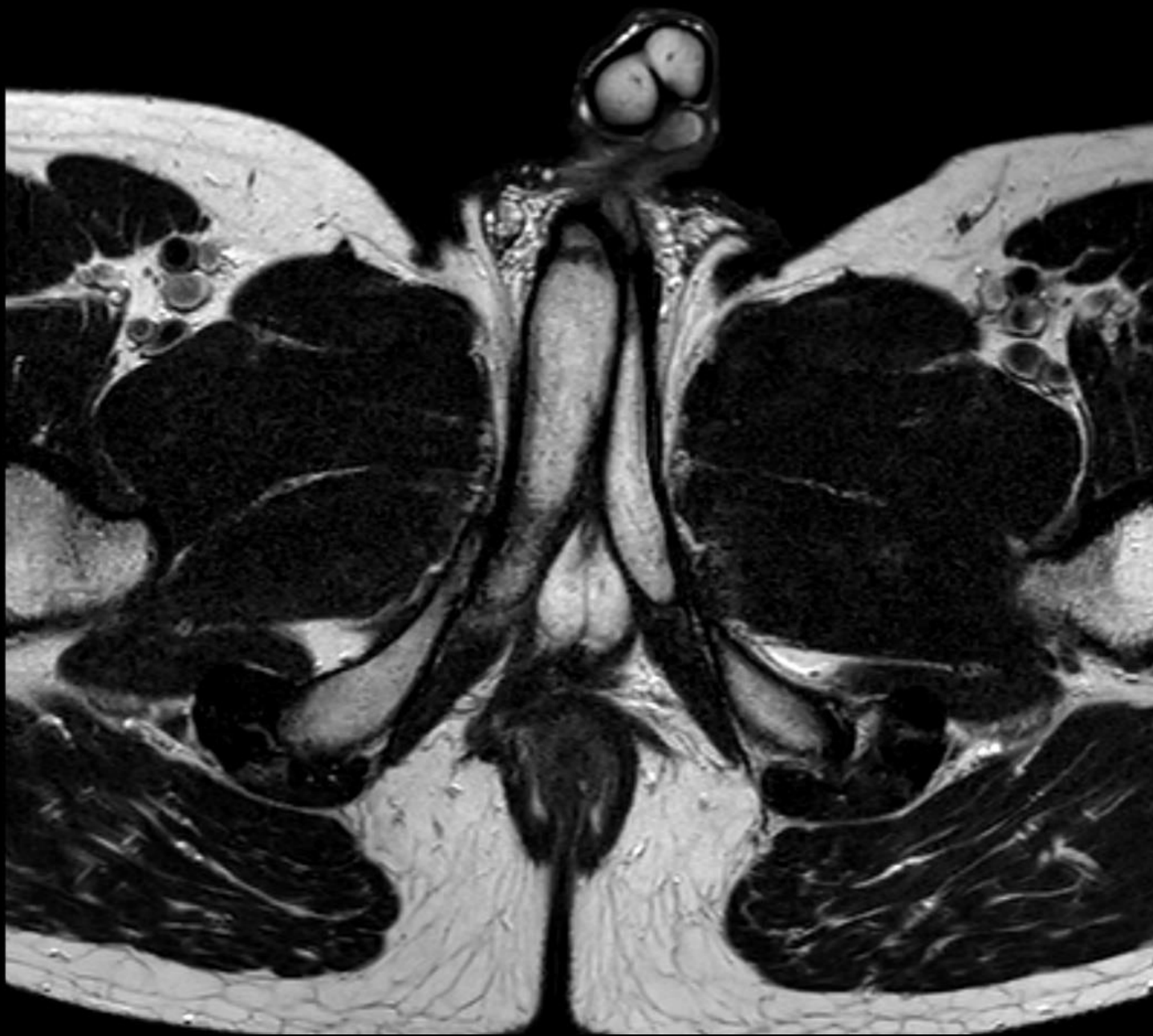

MR



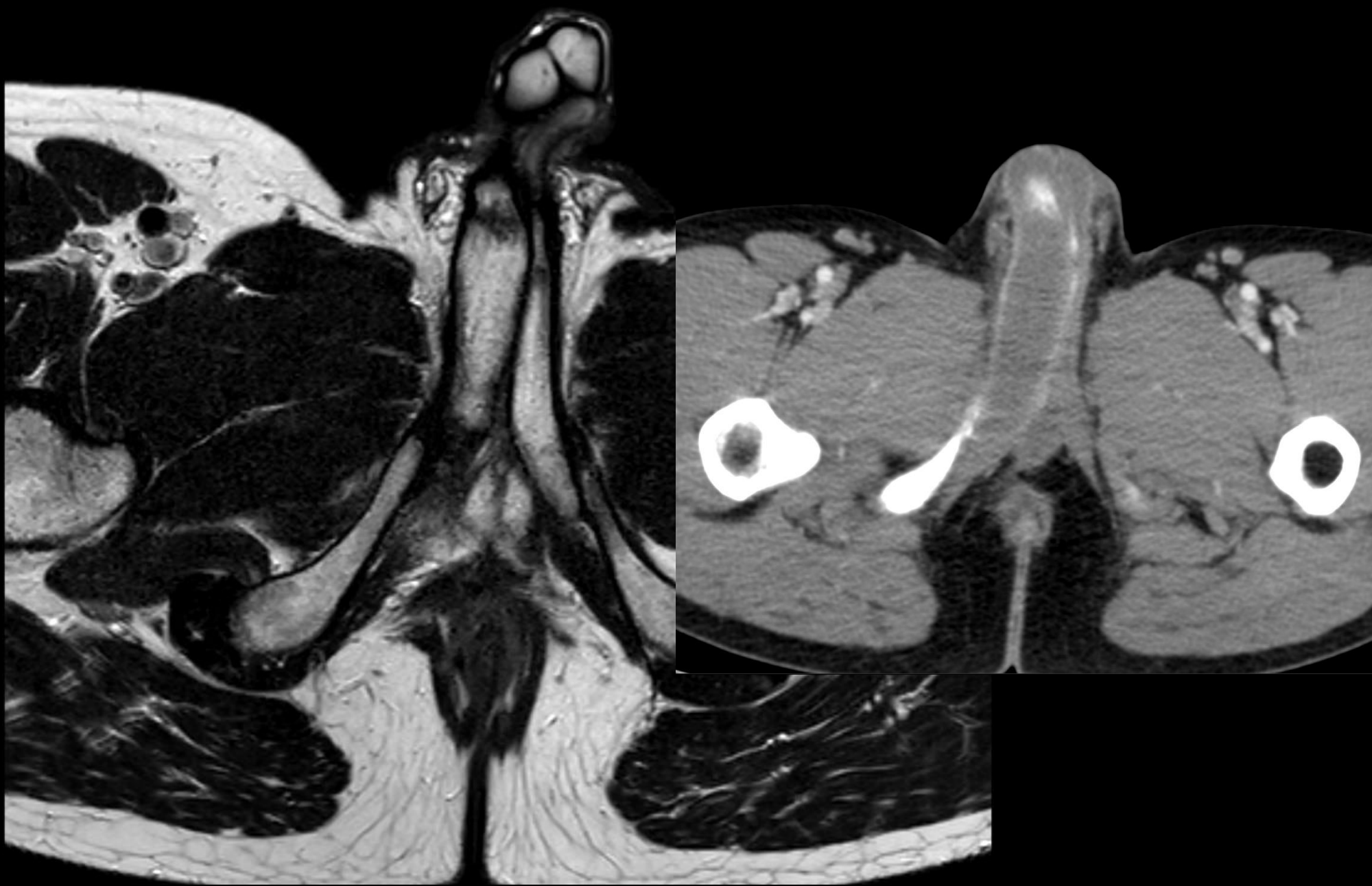

Parciální trombóza kavernózního tělesa

- 1976, pouhé desítky případů
- Bolestivá rezistence na hrázi, poruchy a bolestivá erekce
- Rizikové faktory: trauma, cyklistika, hematologická onemocnění
- Etiologie
 - Nejasná
 - Polopropustná septa mezi proximální a distální částí tělesa jako bariéra
 - Postižení membrány a stáza krve?
- UZ, MR, (kavernosografie)
- Antikoagulace, (korporotomie, evakuace sraženiny)

Diferenciální diagnostika

- Absces
 - Komplikace zánětu v okolí, kolekce
- Hematom
 - Většinou potraumaticky, spontánní raritní
- Fraktura penisu
 - Typická anamnéza
- Karcinom penisu
 - Glans penis

2

- Muž 90*
- Bolesti varlat, výrazněji vpravo
- Iniciální UZ extramurálně bez patologie
- Poté bolesti výrazné oboustranně, vystřelují do břicha
- Jiné potíže nejsou
- OA: v dětství po operaci nesestouplého varlete vpravo
- CRP 50

13.9.2023

Testicular

L12-5

51Hz

RS

2D

67%

Dyn R 66

P Low

Res

P

Left

TIS0.0 MI 0.8

M3

0

1

2

3

x3



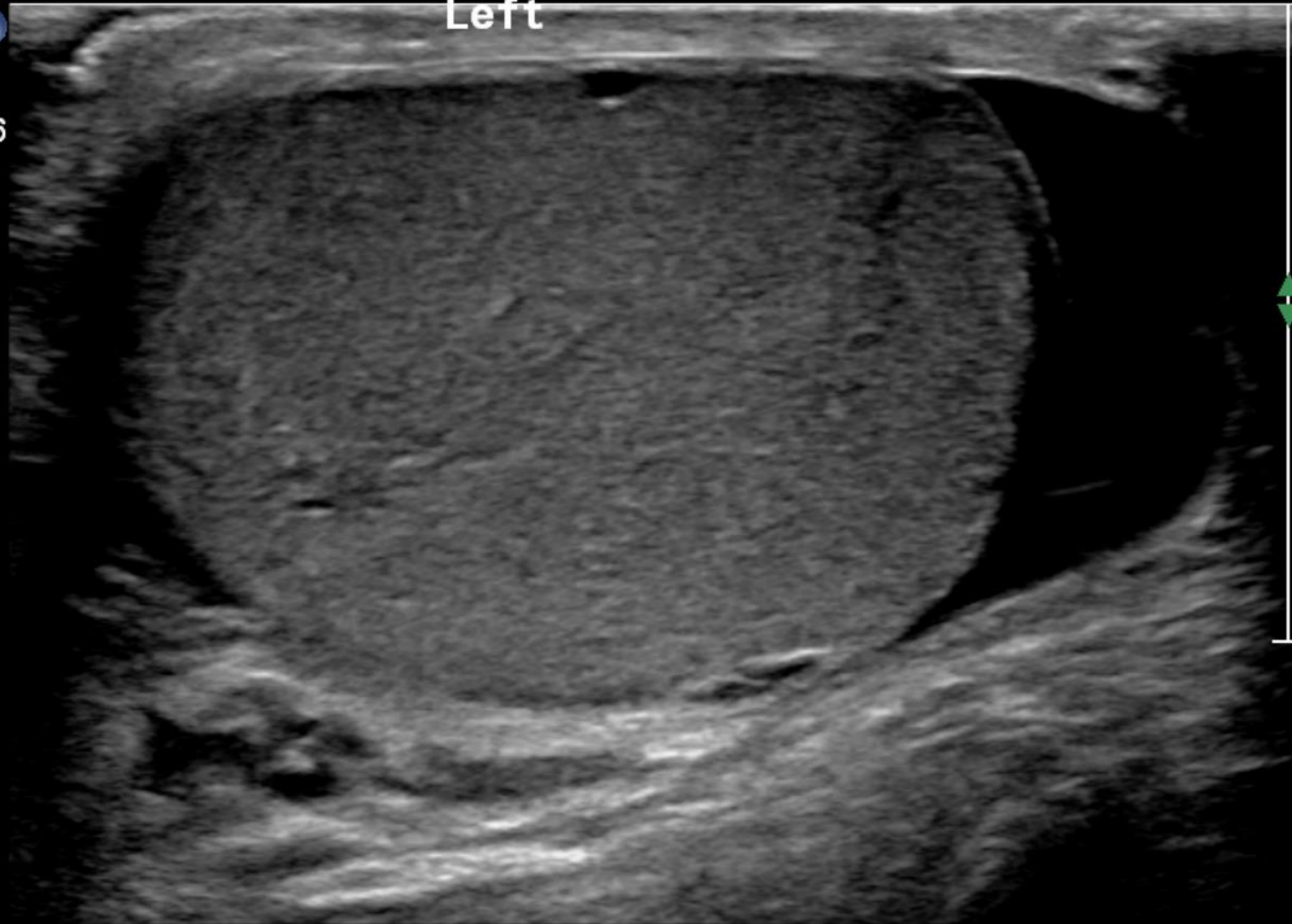

16.9.2023

skrotum
L12-5
6Hz

TIS0.1 MI 0.6

2D
75%
Dyn R 60
P Med
Res

CPA
53%
350Hz
WF 28Hz
7.5MHz



Left



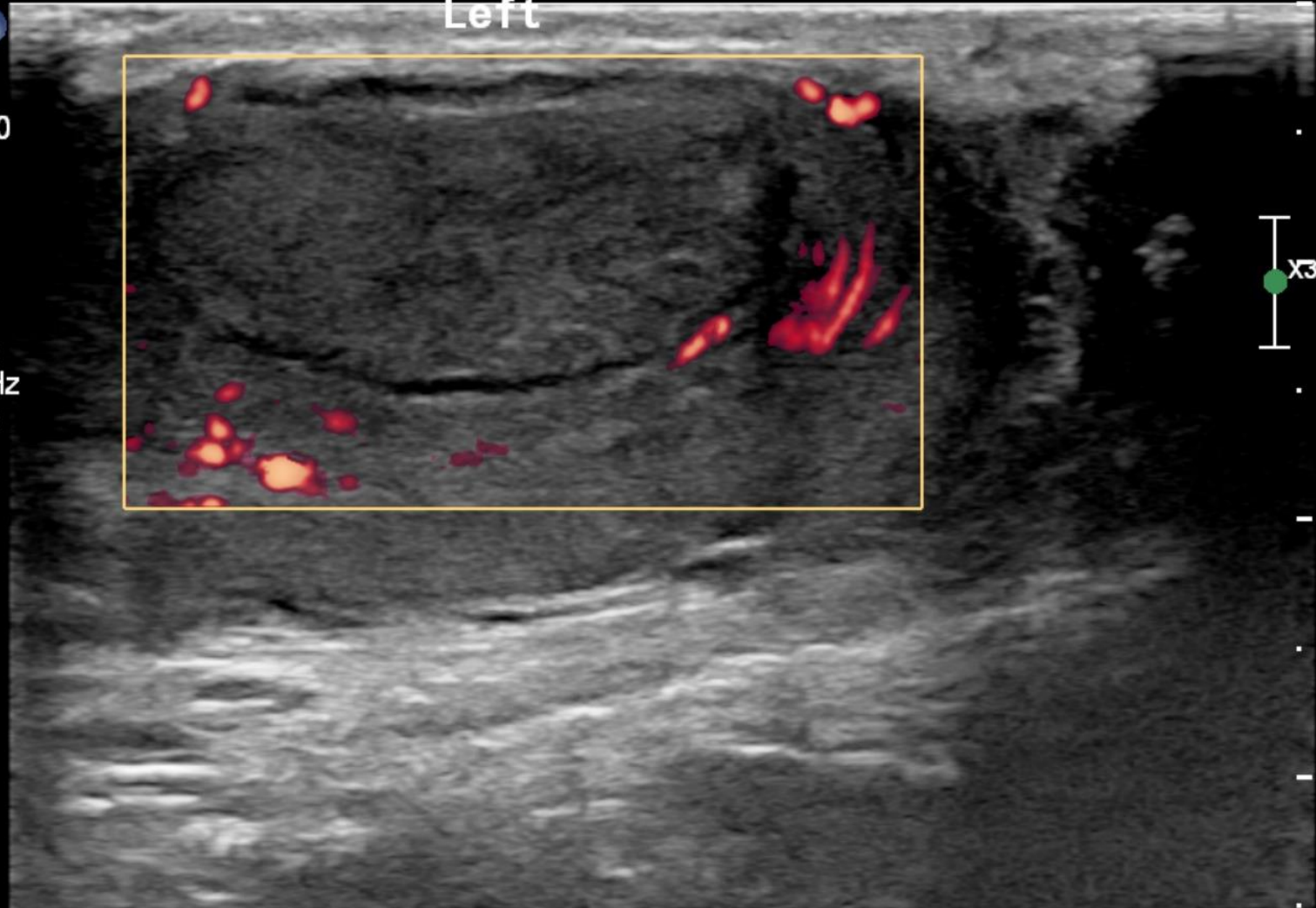

M3 M3

0

1

2

3

19.9.

Adv. Breast

eL18-4

26Hz

RS

Tissue

71%

C 60

Gen

MI0.06

Contrast

50%

C 55

Gen

MI0.06

SIN

M2



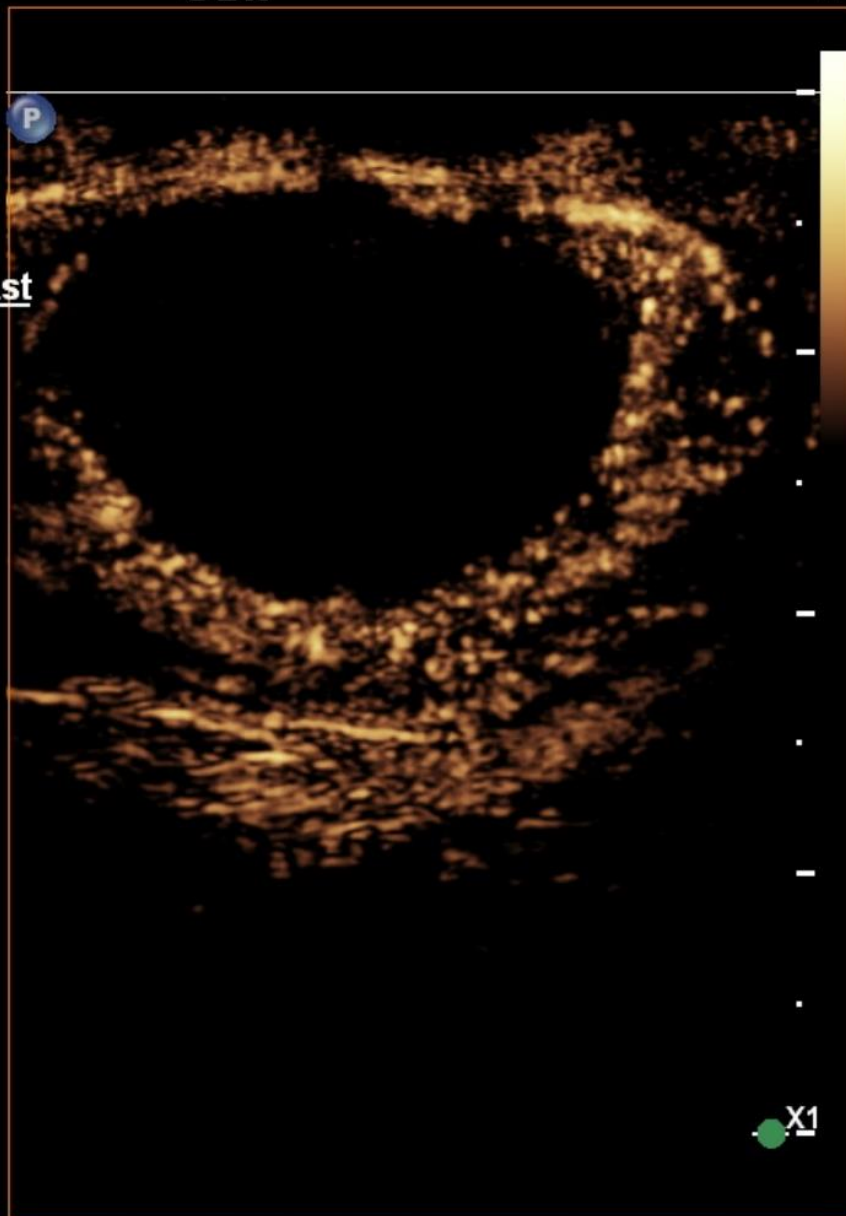

TIS0.0 MI 0.06 L

MI 0.75 F

C 0:35

M2



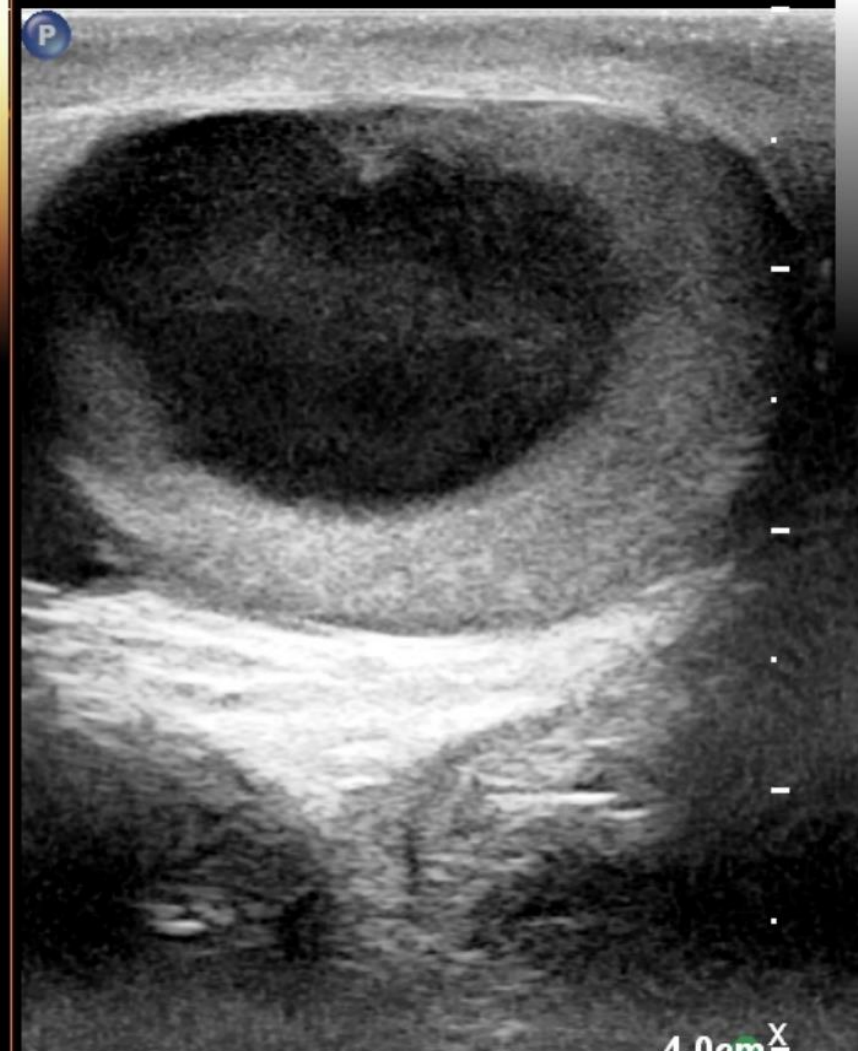

M3
+1.9



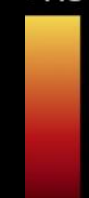

-1.9
cm/s

M3
+1.9



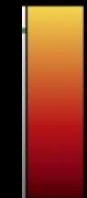

-1.9
cm/s

4.0cm X

*** bpm

21.9.2023

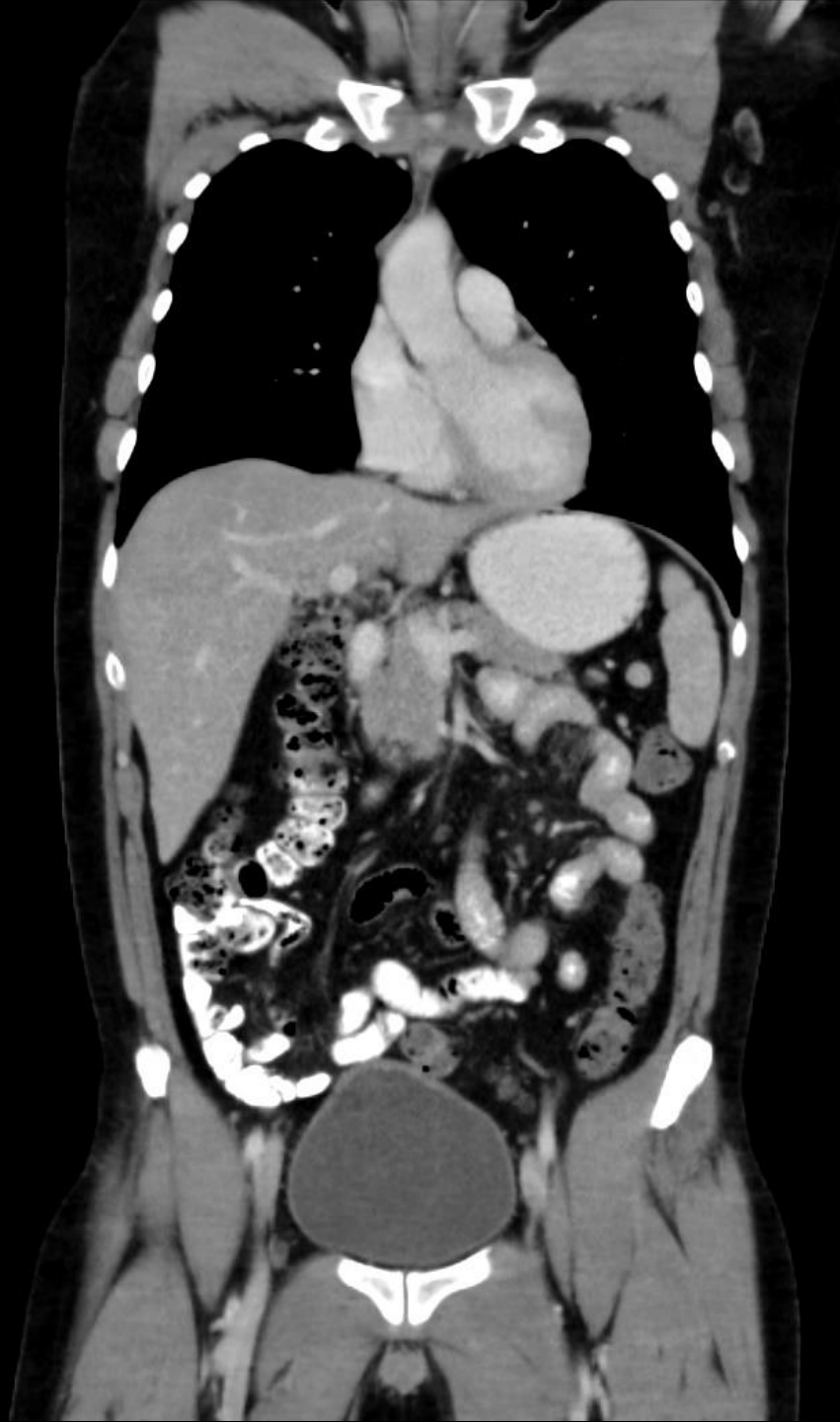

22.9.2023

2D
65% P
Dyn R 62
P Med
Gen

CPA
51%
500Hz
WF 27Hz
6.7MHz

Left



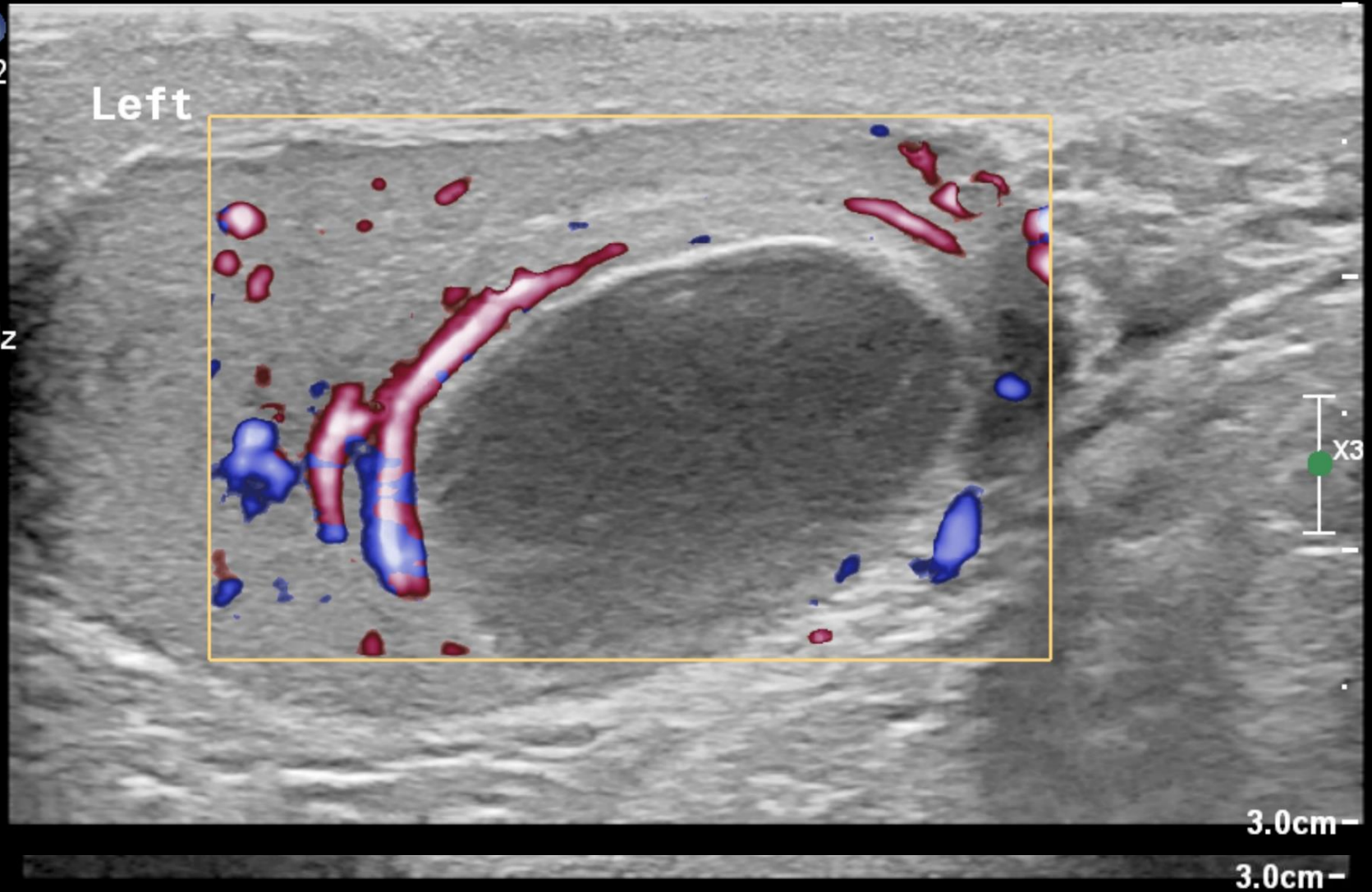

3.10.2023

Left



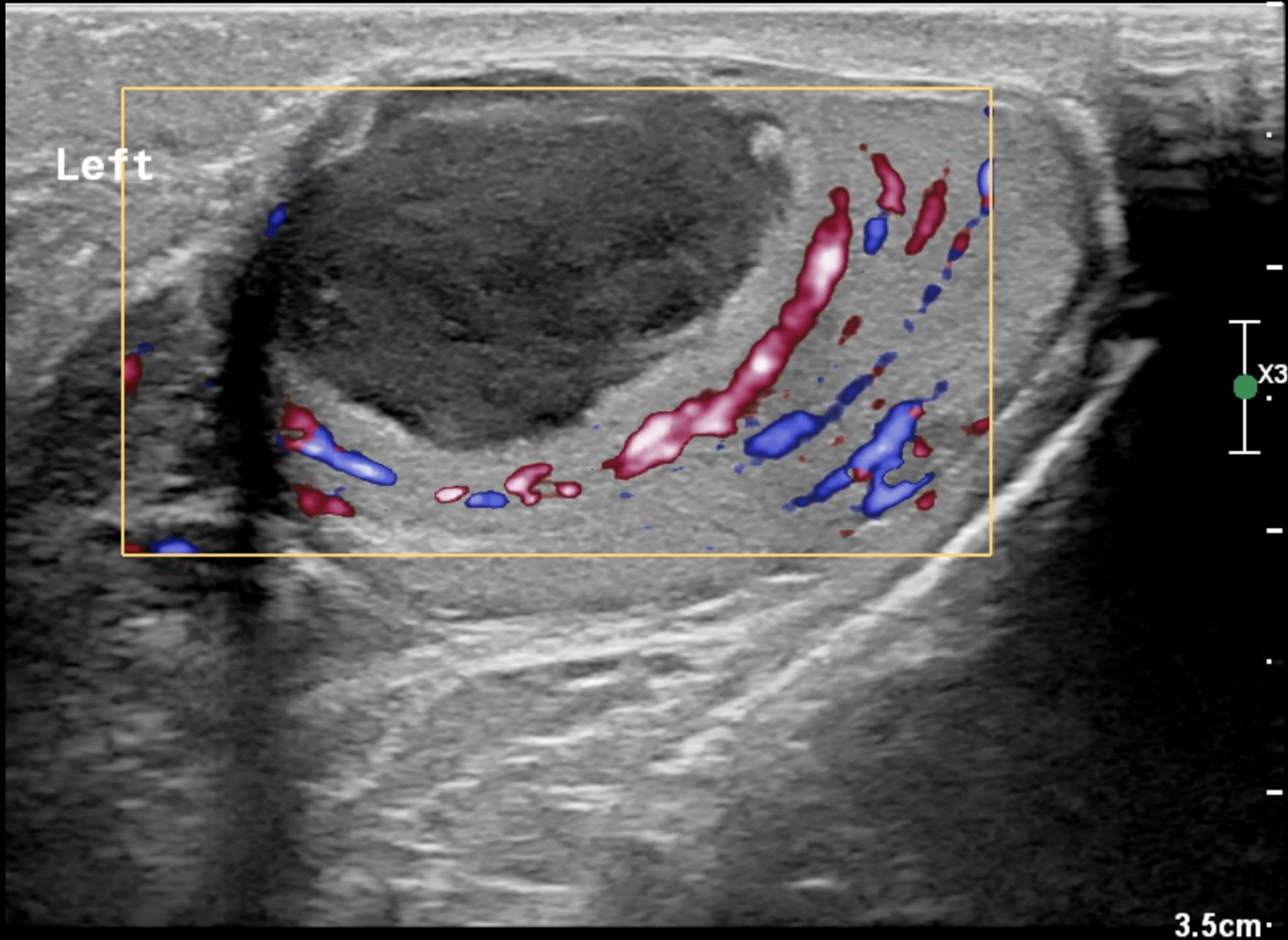

31.10.2023_{Left}

P

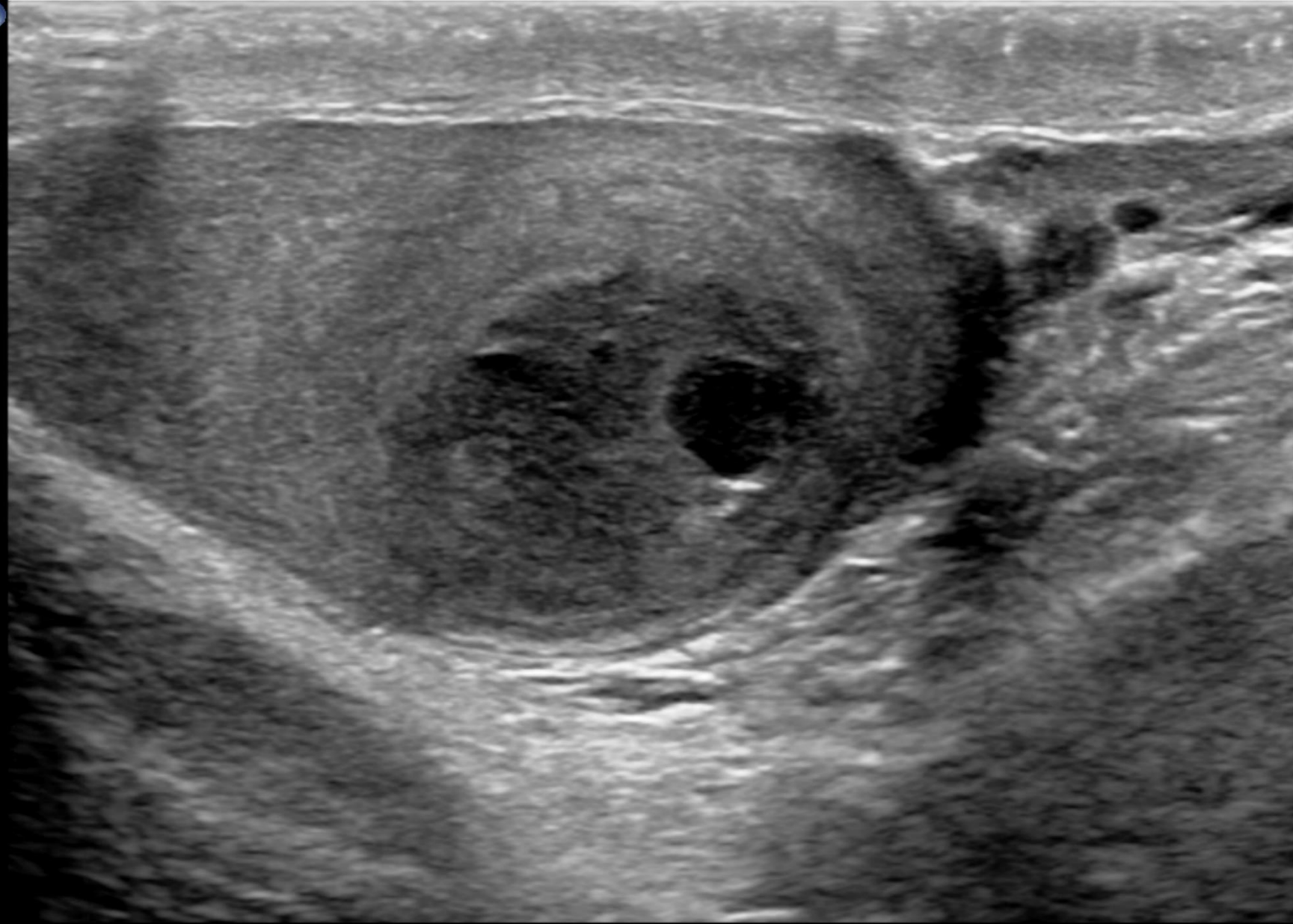

9.1.2024

Left



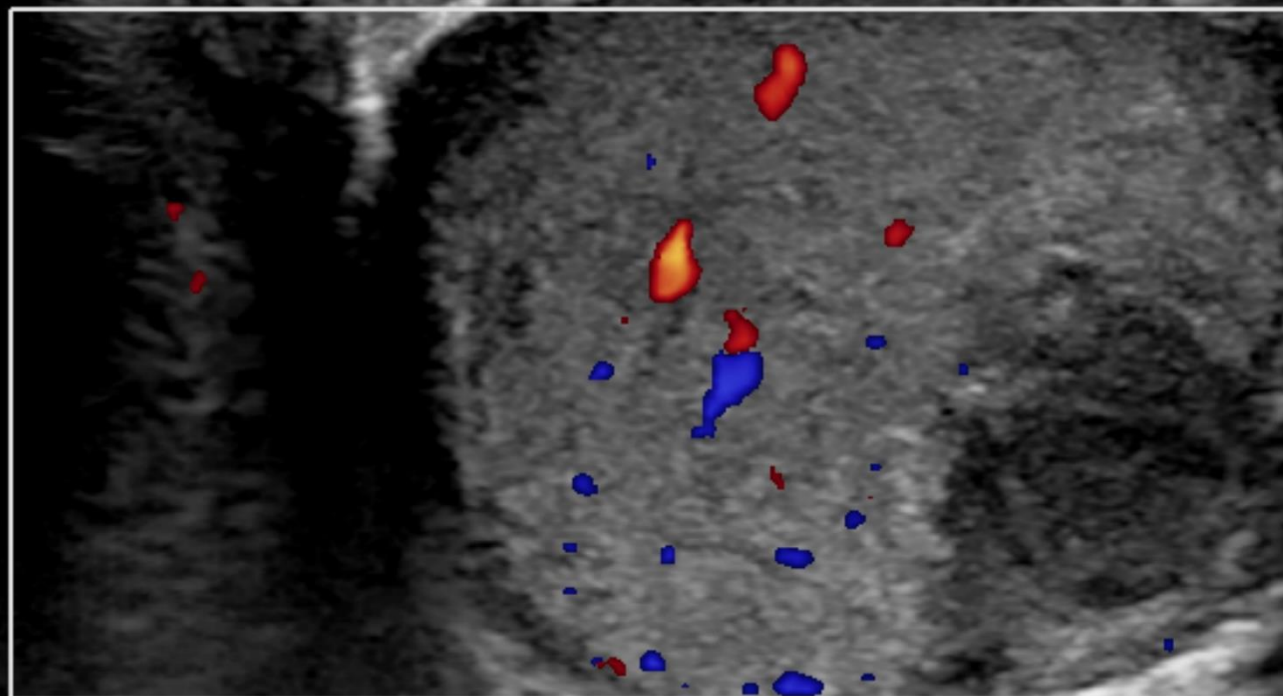

X3



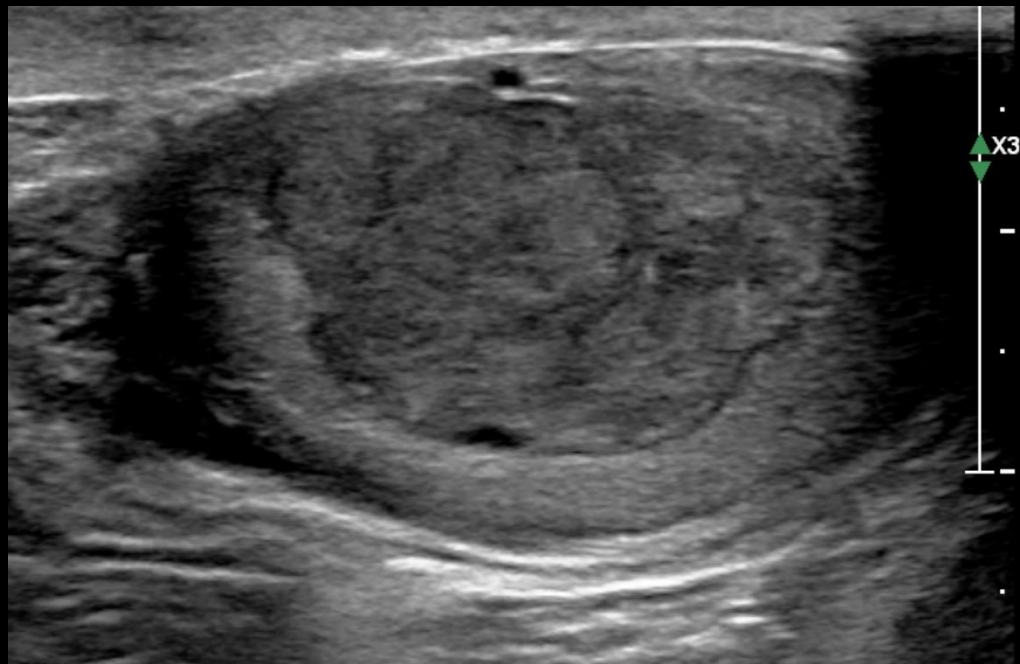

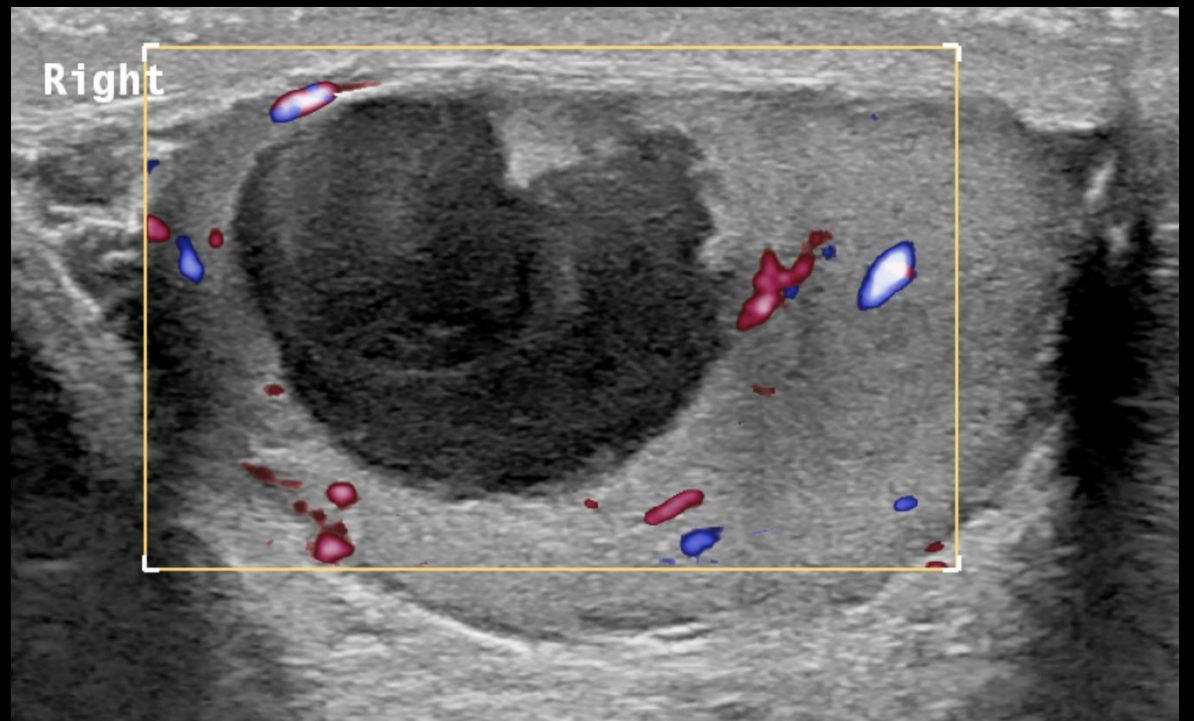

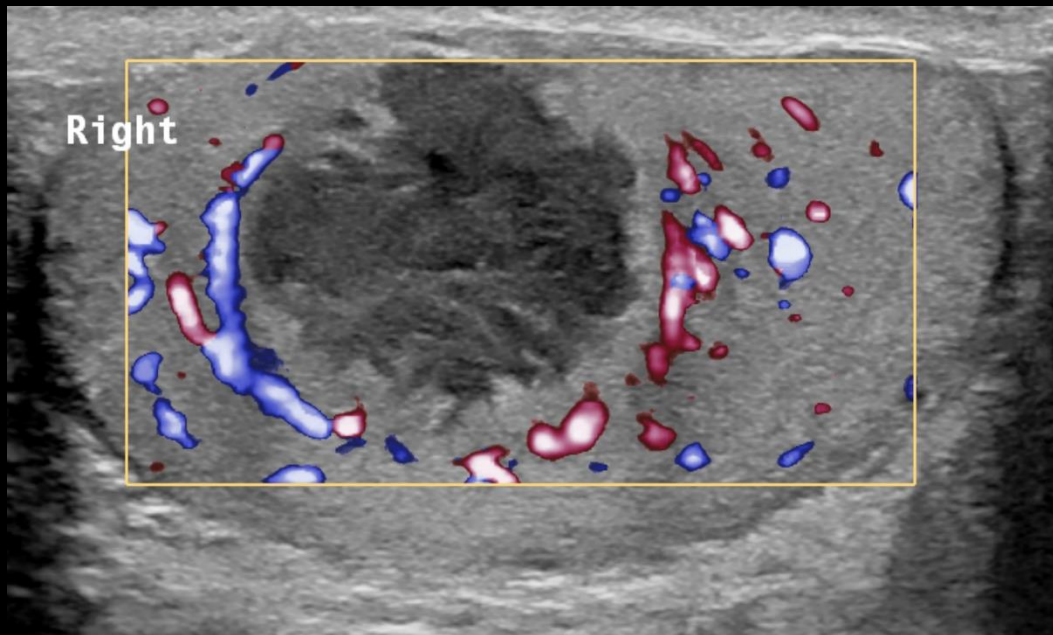

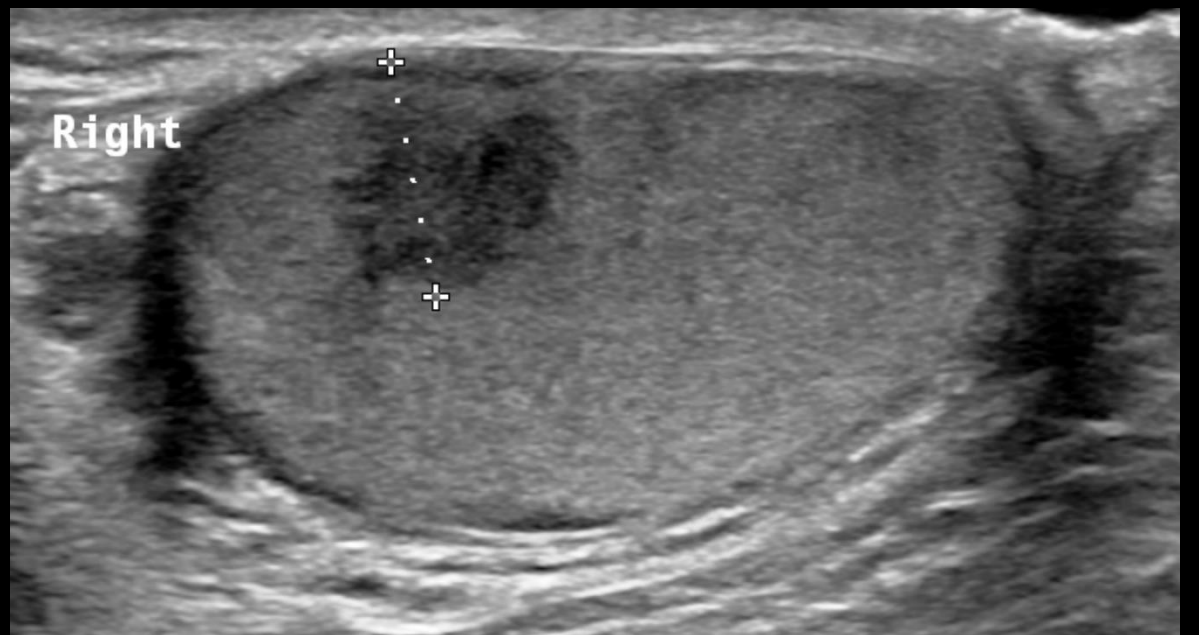

Diferenciální diagnostika

- Absces
- Tumor
- Orchitida