

Chyby a omyly při interpretaci UZ

V. Válek

Department of Radiology,
University Hospital Brno, Medical Faculty Masaryk University Brno,
Czech Rep.

Játra

Na co se soustředit - játra

1. Echogenita ložiska
2. Echogenita jater (steatóza, cirhóza)
3. Dorzální zesílení či zeslabení
4. Lem
5. Sycení
6. Anamnéza – známá malignita

???



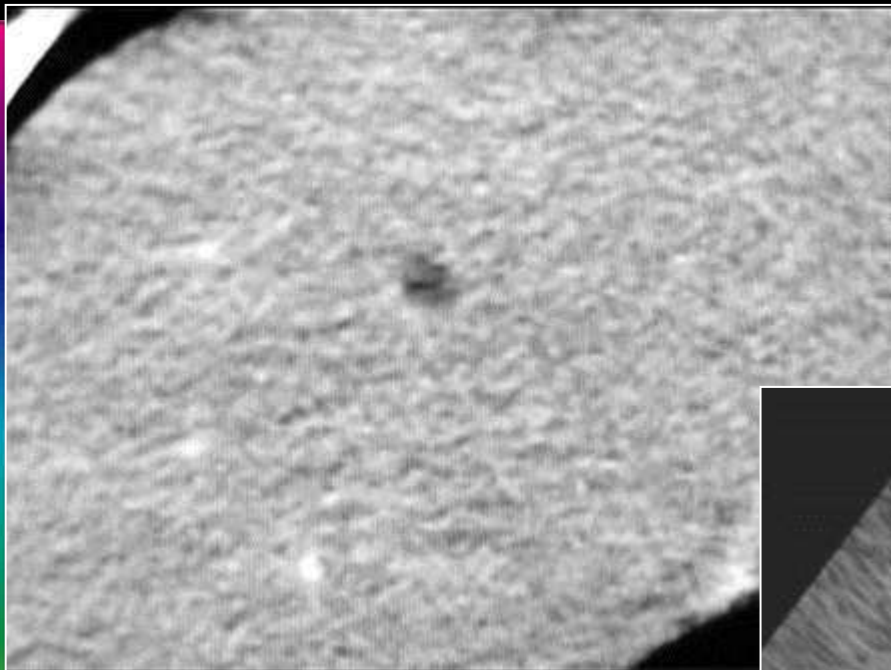

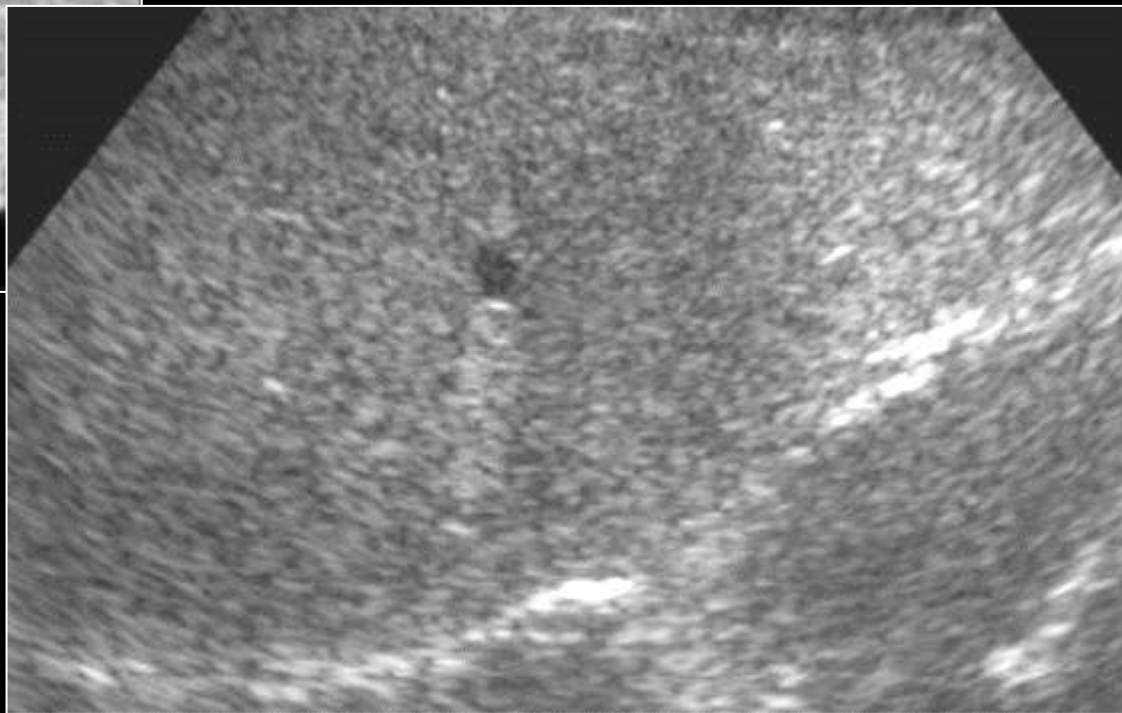

???



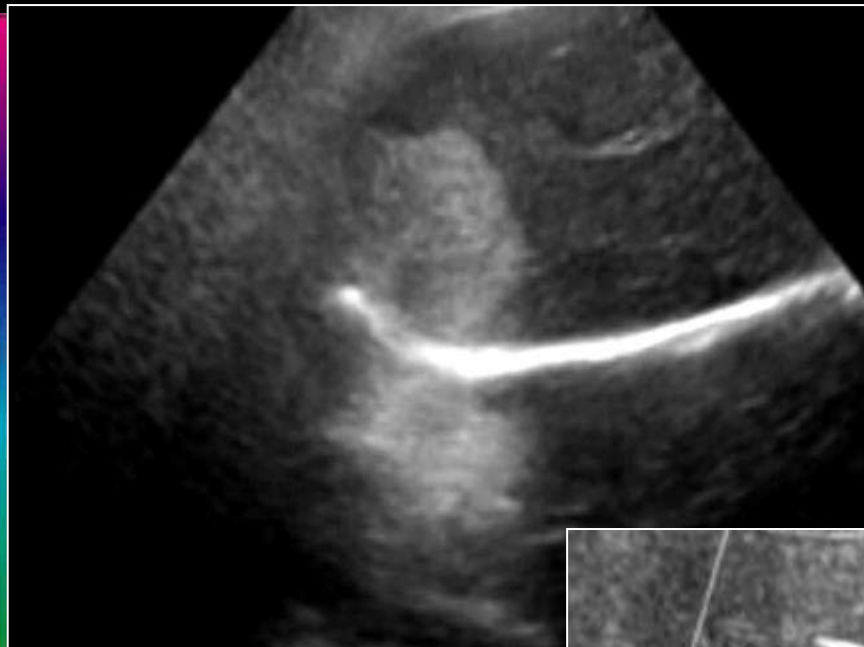

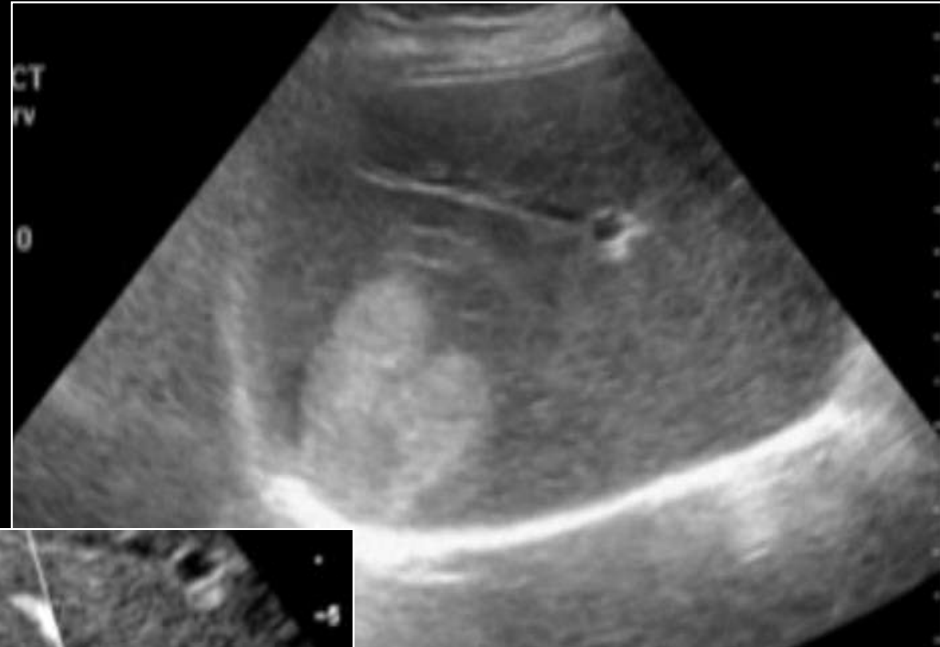

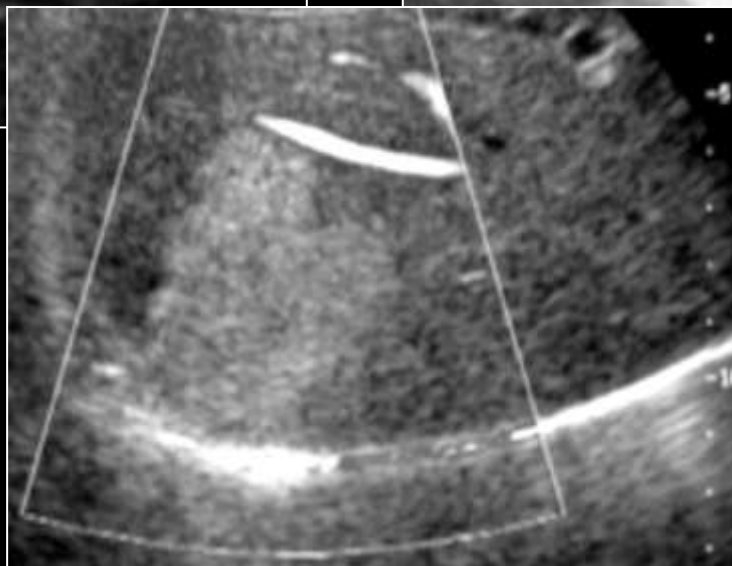

Na co se soustředit - játra

1. Věk (starší malignita)
2. Klinika (bolest, akutní projevy, ikterus)
3. Laboratoř (AST, ALT, GMT, Bili, FW)
moc nepomůže – pozor ale na AFP
onkomarkery a anamnézu cirhózy a
hepatitidy

Na co se soustředit

Žena, tu střeva, sledovaná rok, roč. 67, stav před rokem po hemikolektomii.

Cysta??



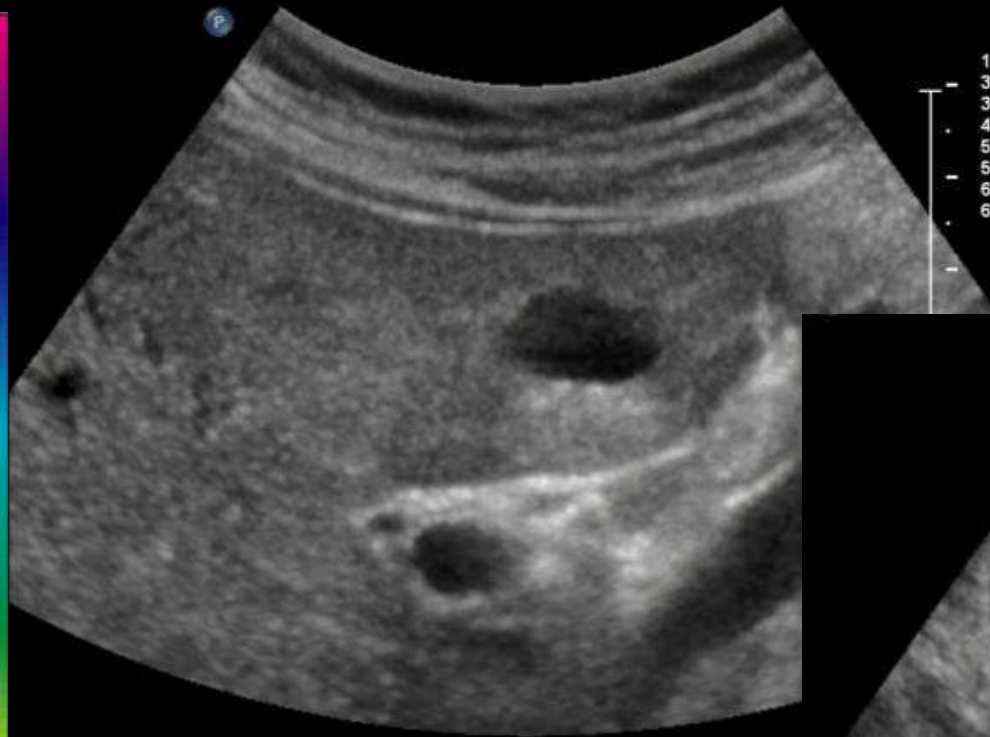

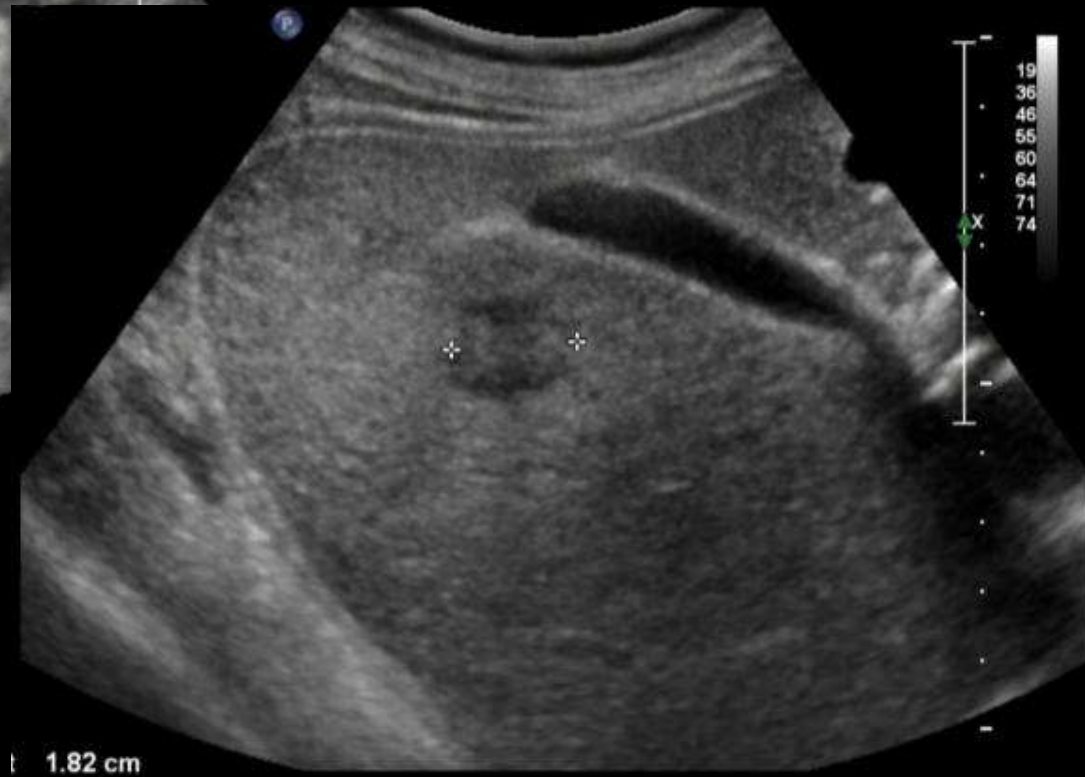

Cysta ???



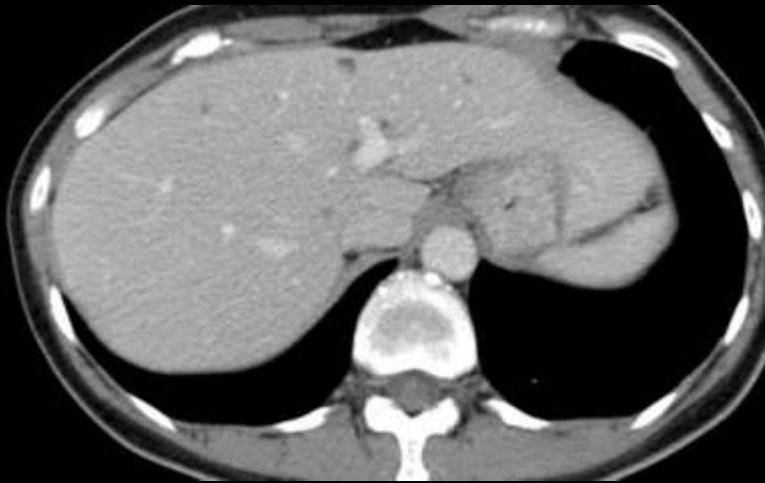

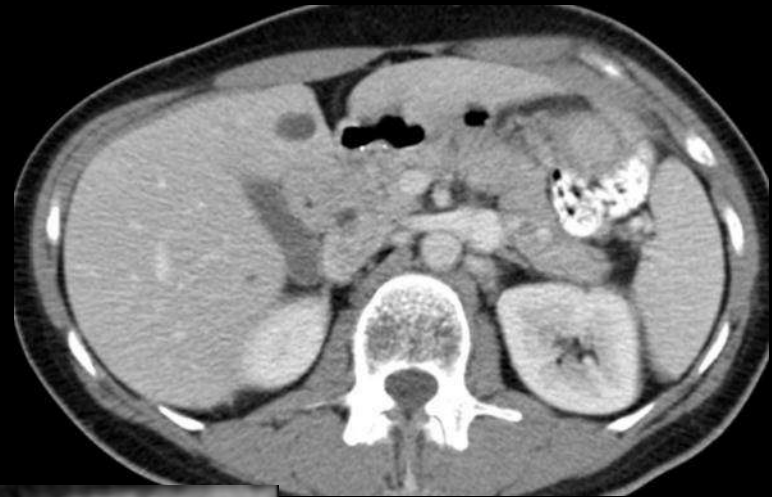

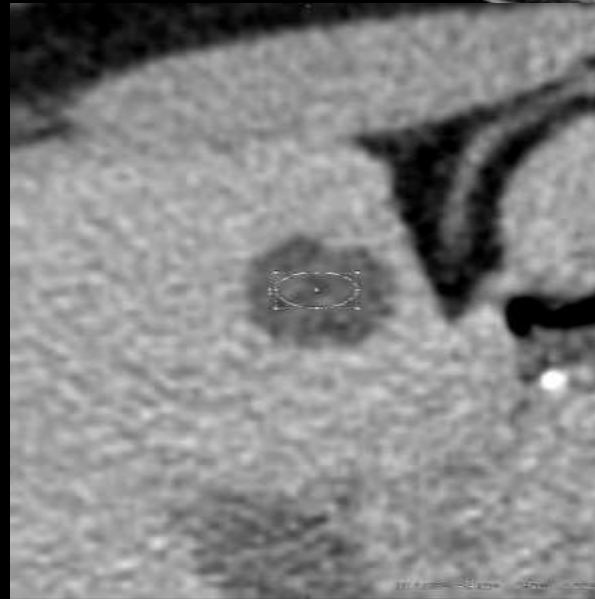

Cysta ???



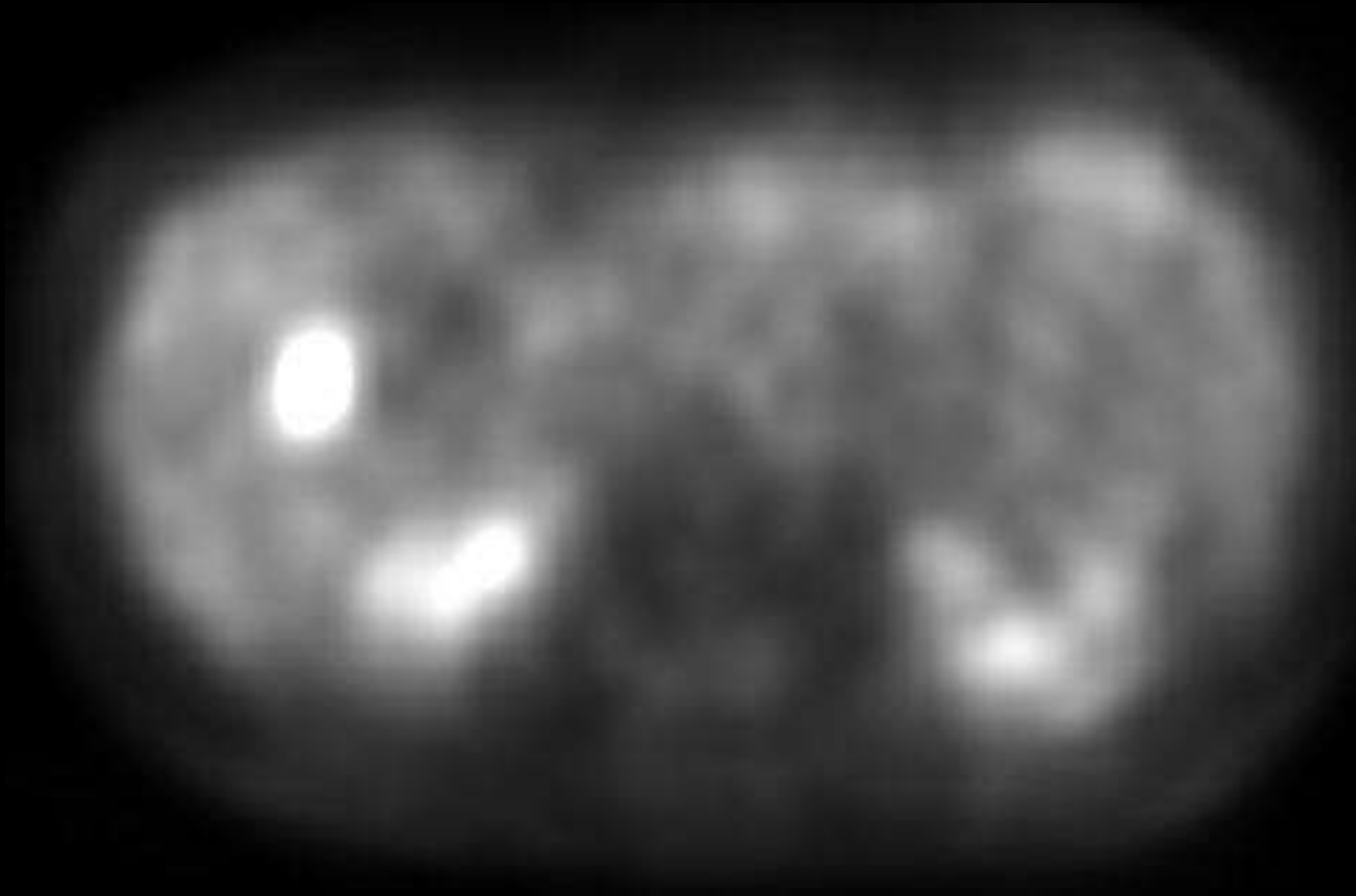

Cysta ???



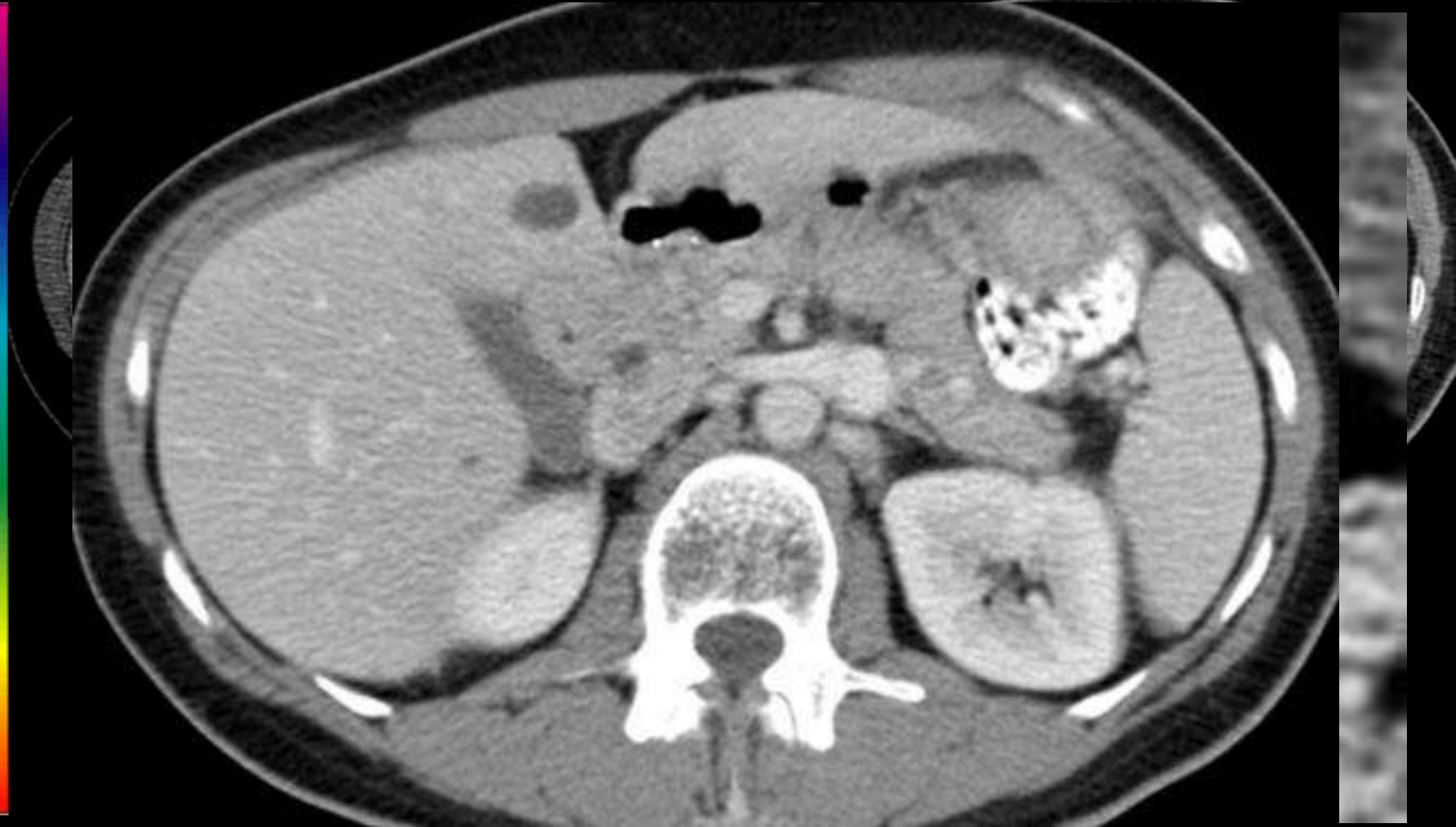

Cysta???

R1

Tissue

66%

C 42

Gen

MI0.04

Contrast

79%

C 38

CGen

MI0.06



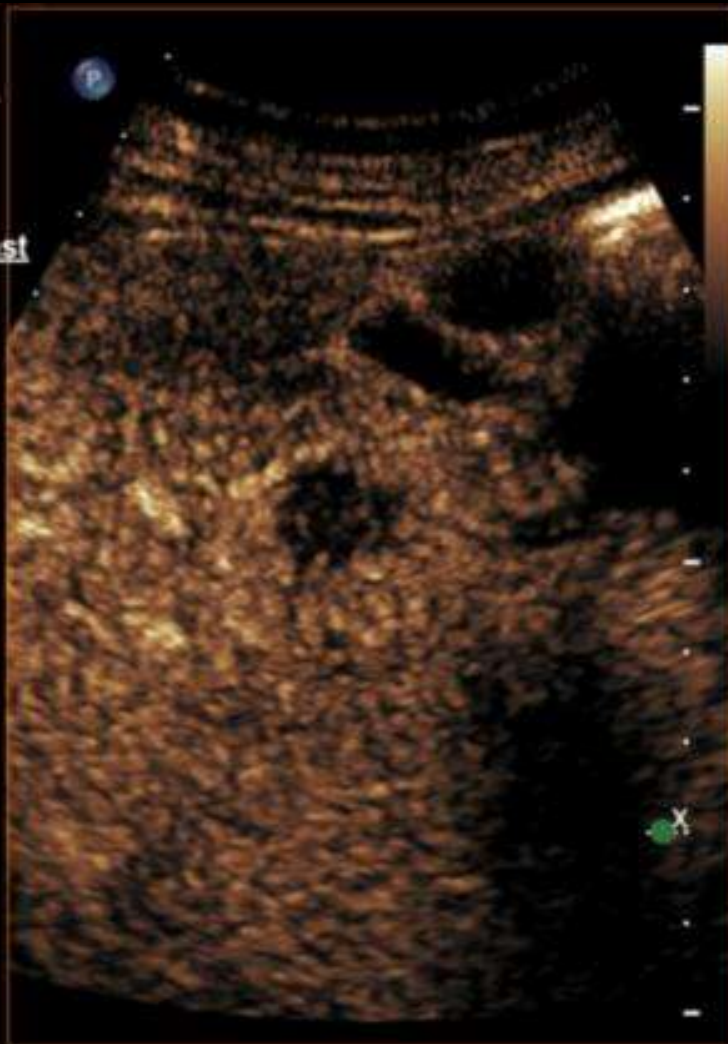

C 1:39

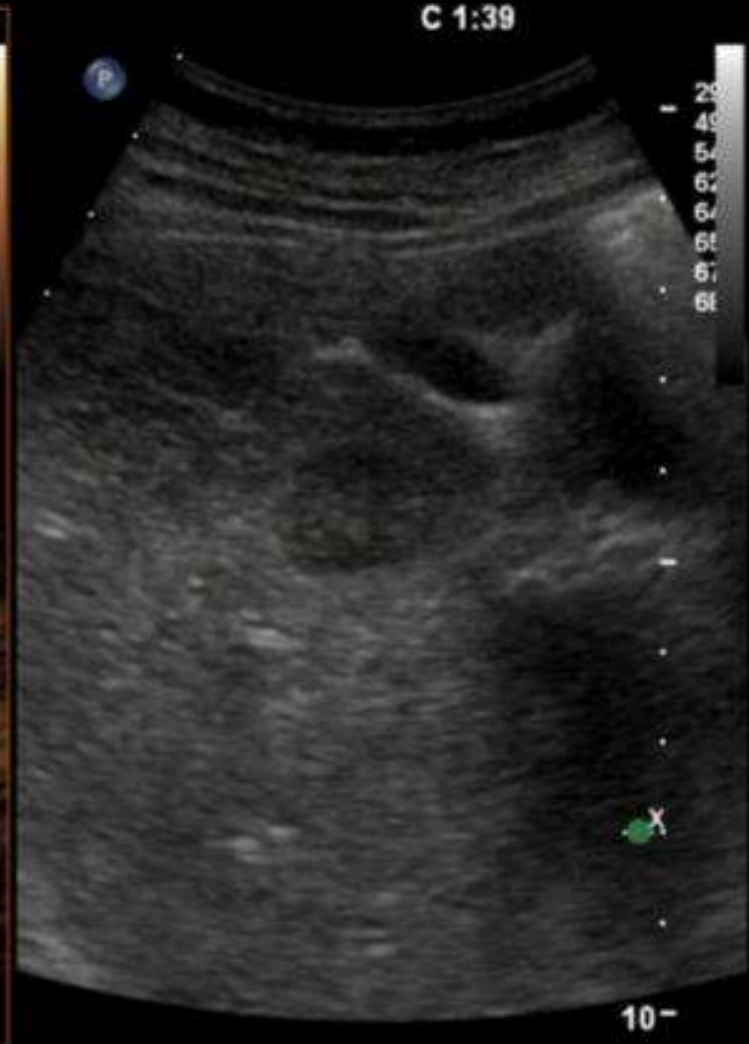

10-

Na co se soustředit

Žena, tu střeva, sledovaná rok, roč. 65, stav před rokem po hemikolektomii.

Cysta??



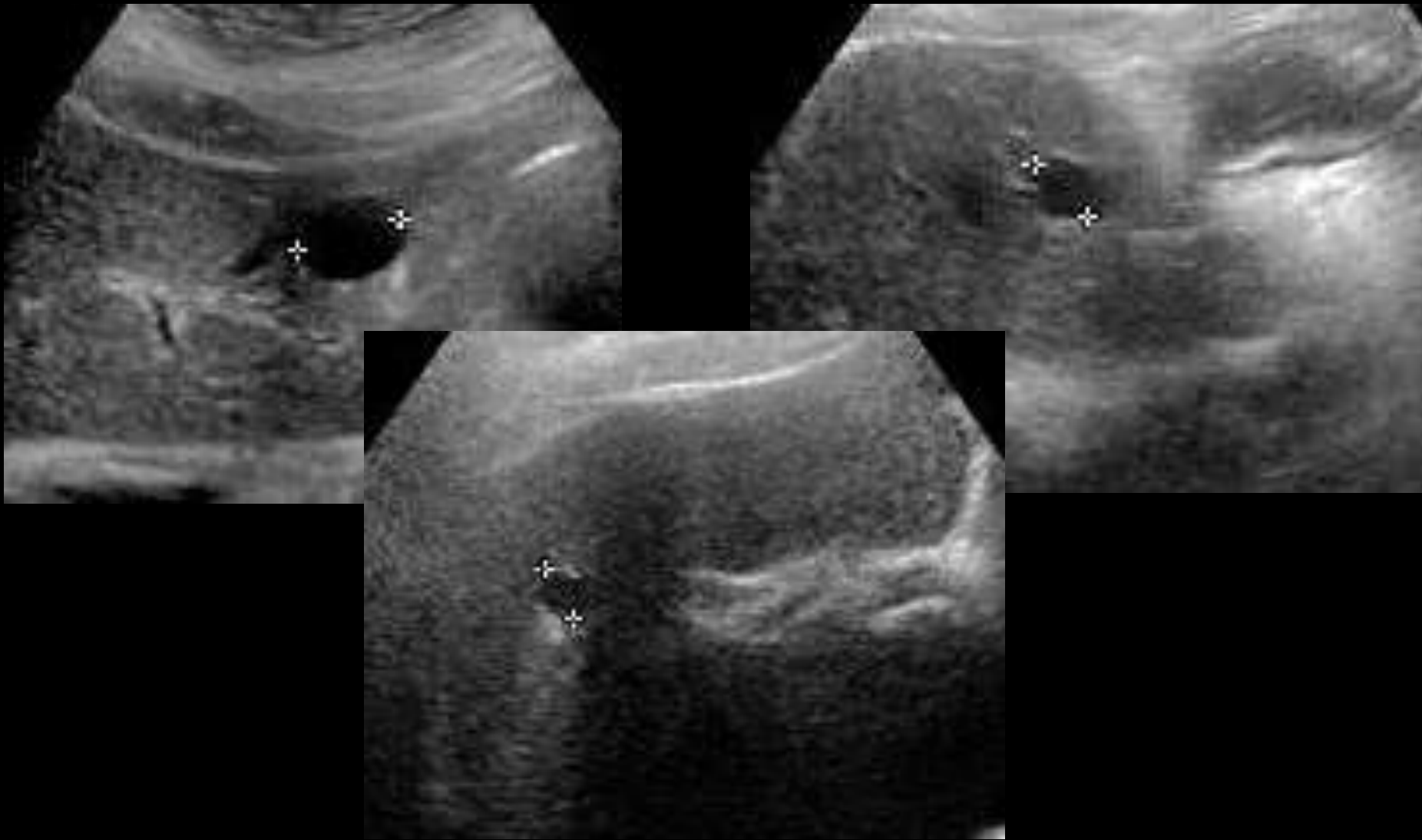

Cysta??



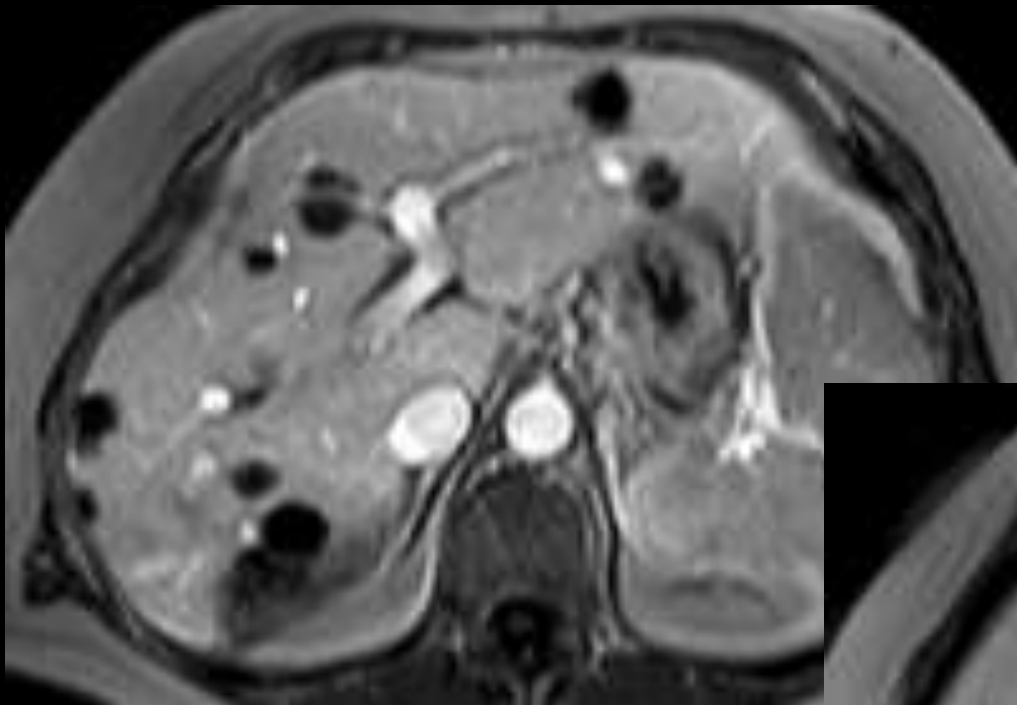

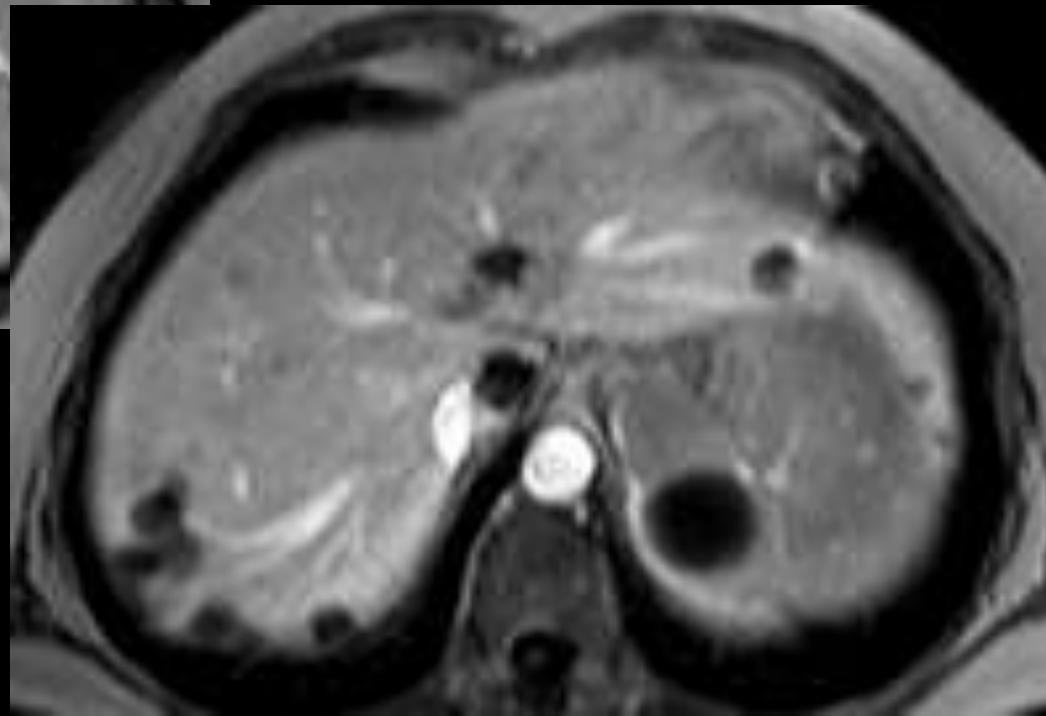

Na co se soustředit

Muž, tu střeva, sledovaný rok, roč. 48, stav před rokem po hemikolektomii.

Hemangiom 4-13??



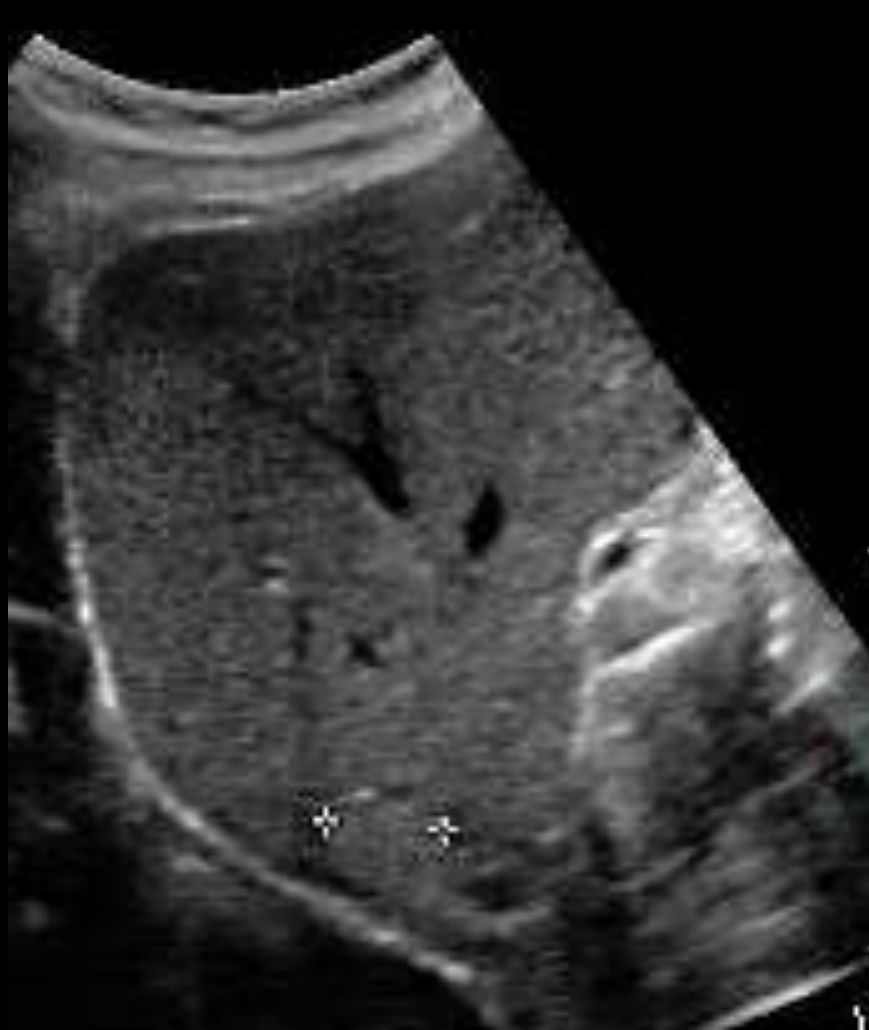

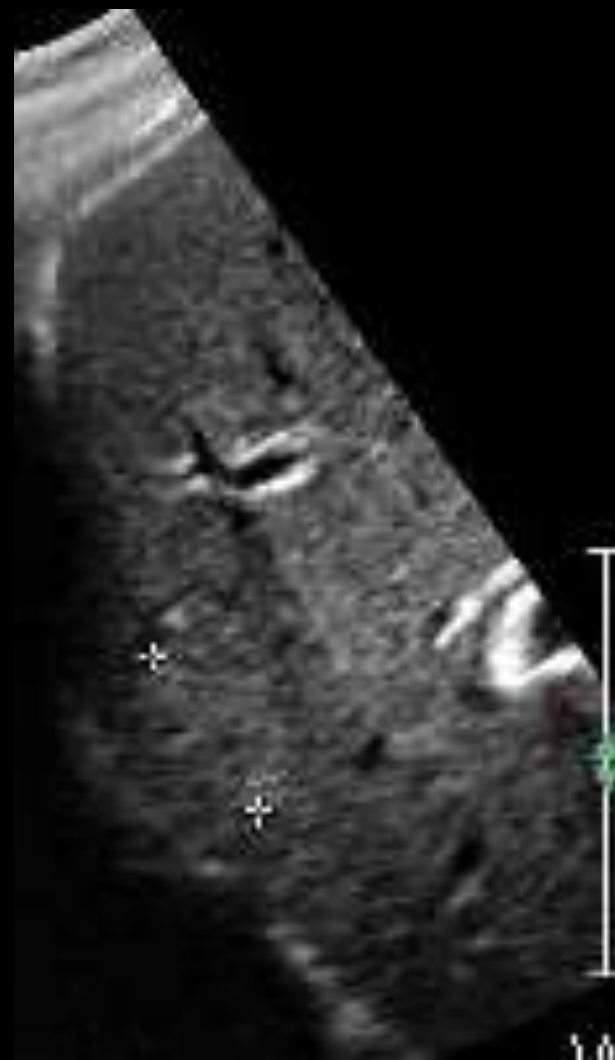

Hemangioma 4-13??



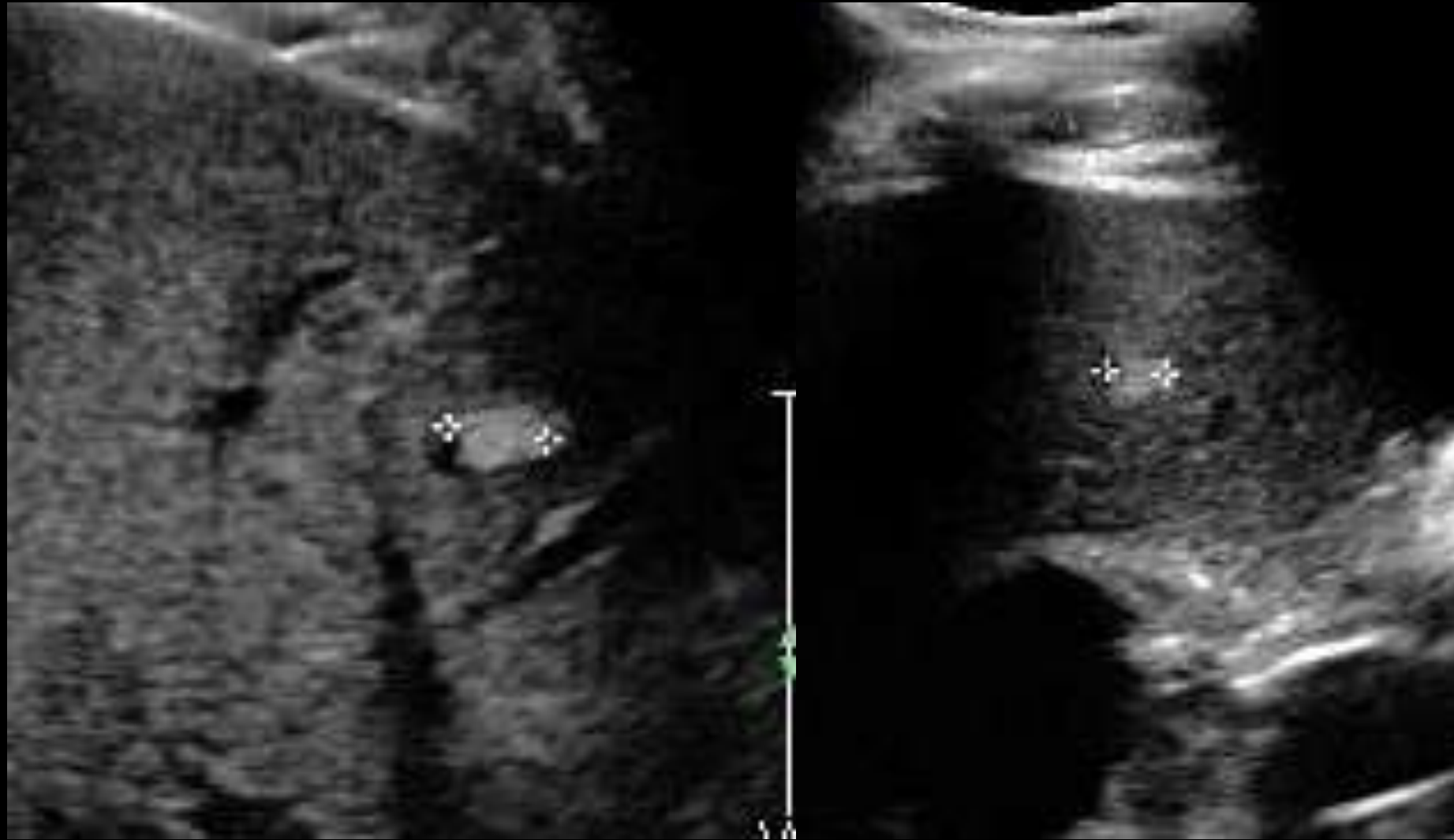

Hemangioma 9-12??



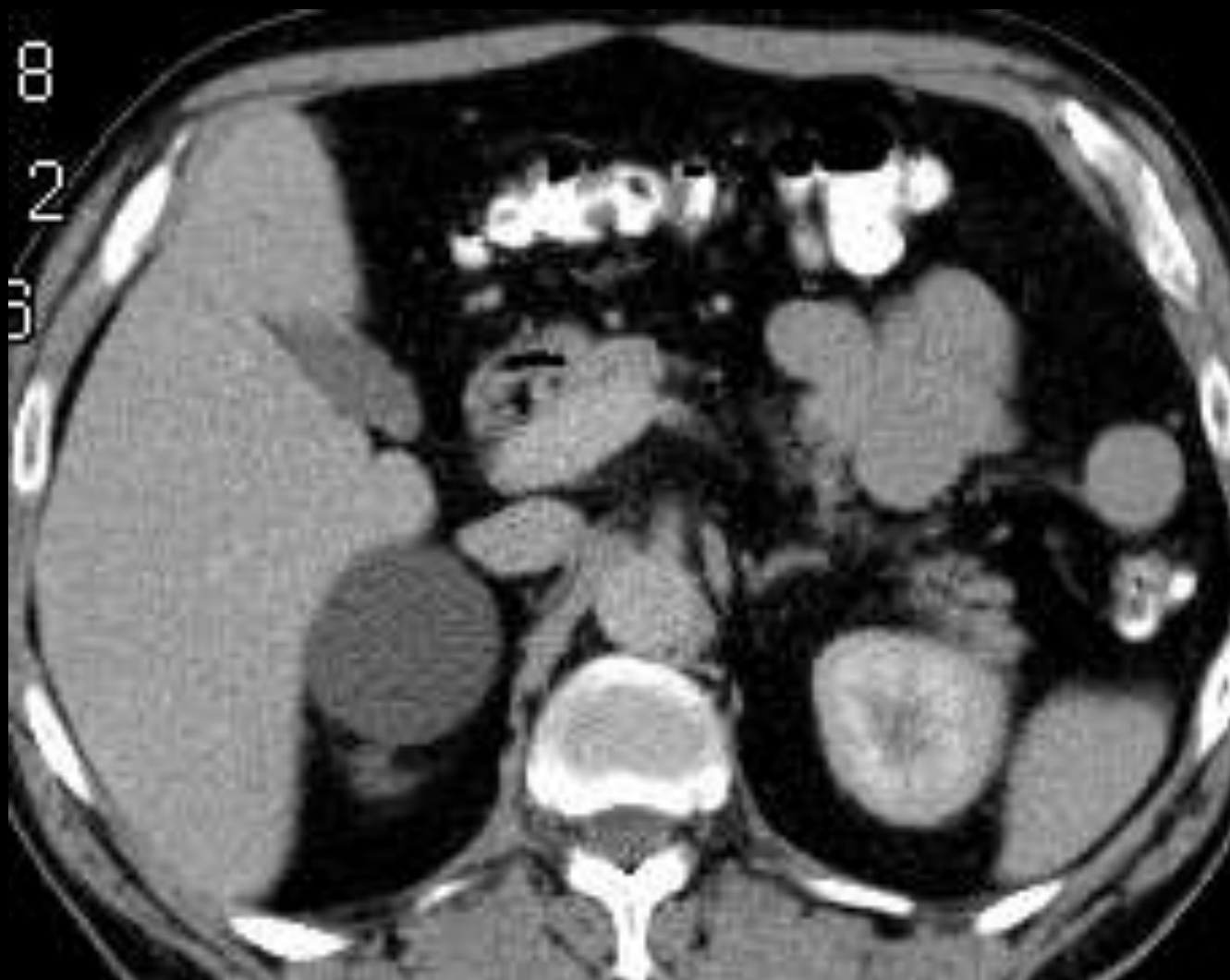

Hemangioma 3-13??



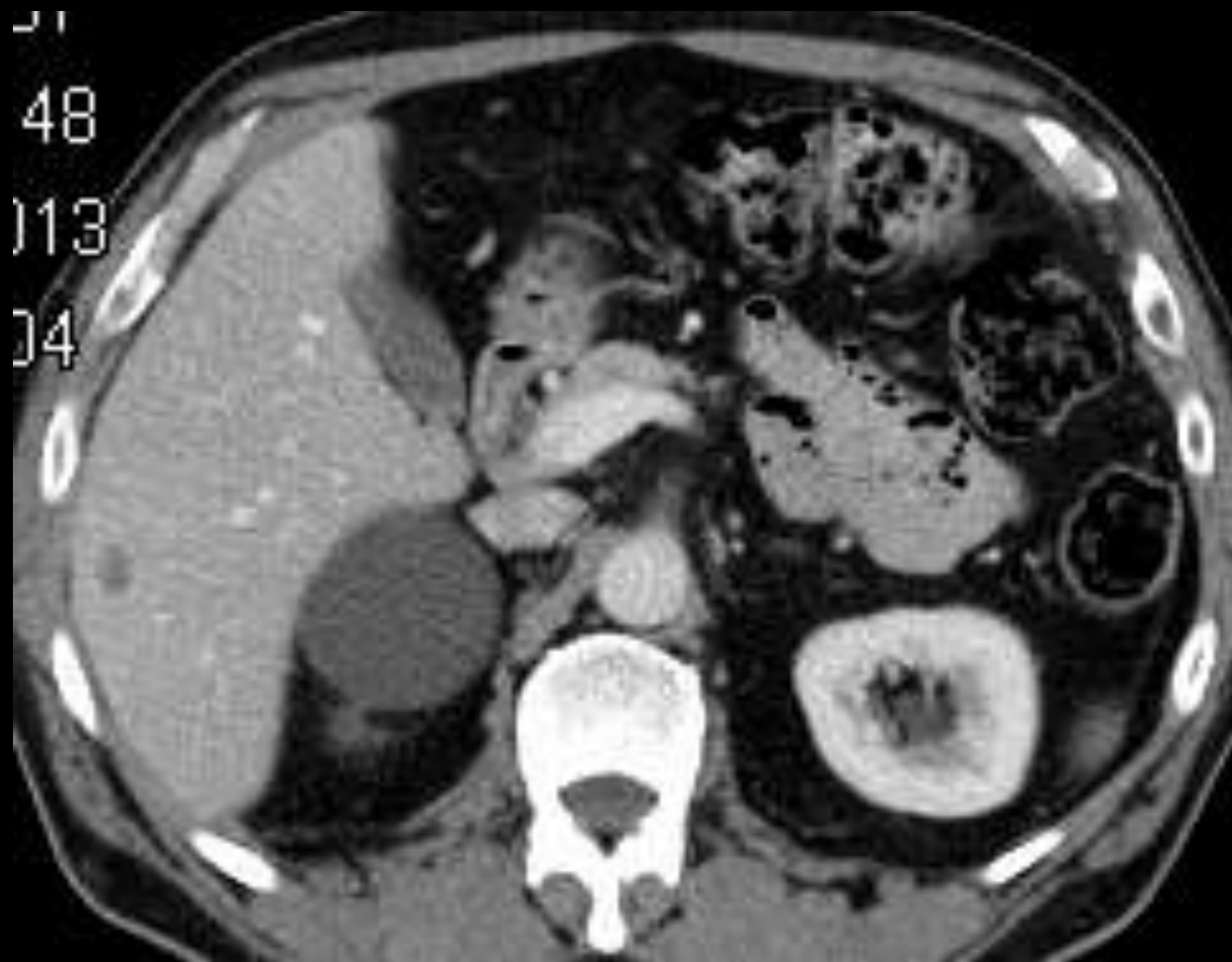

Hemangiom 8-13 ??



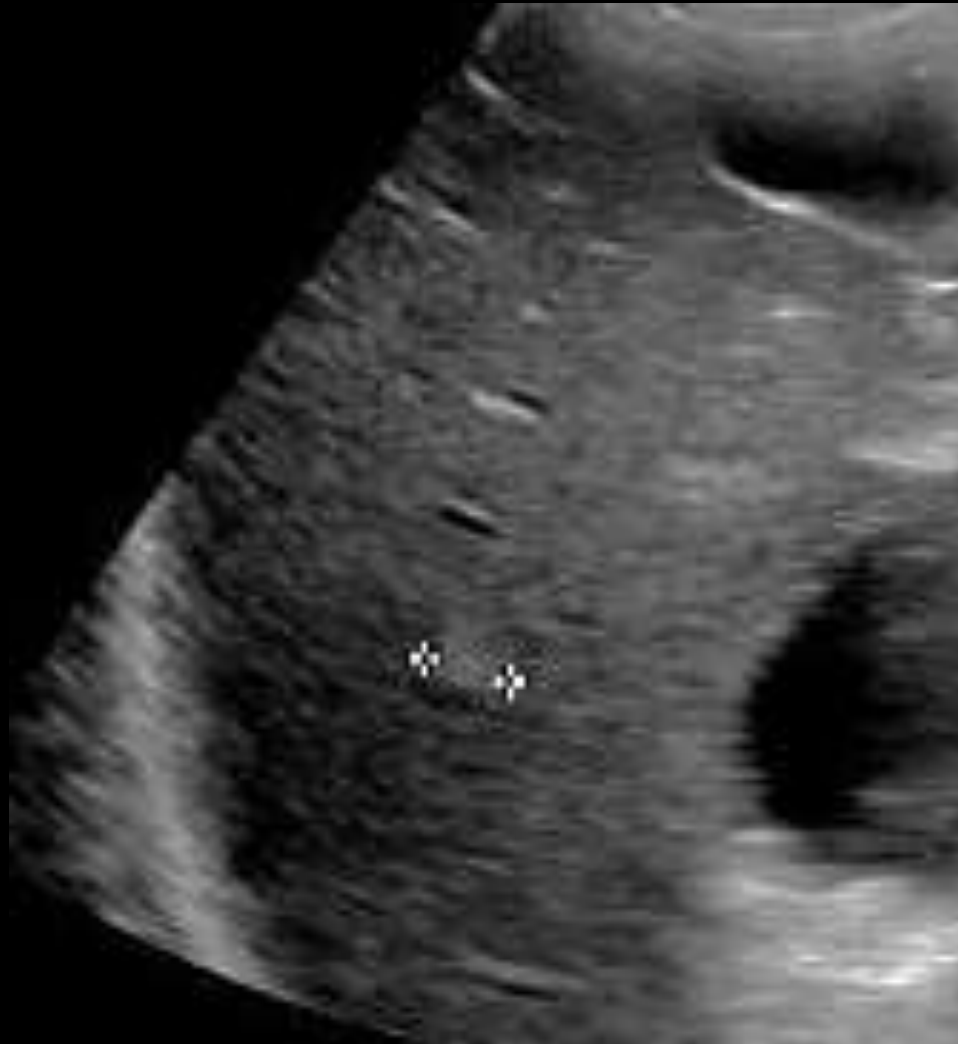

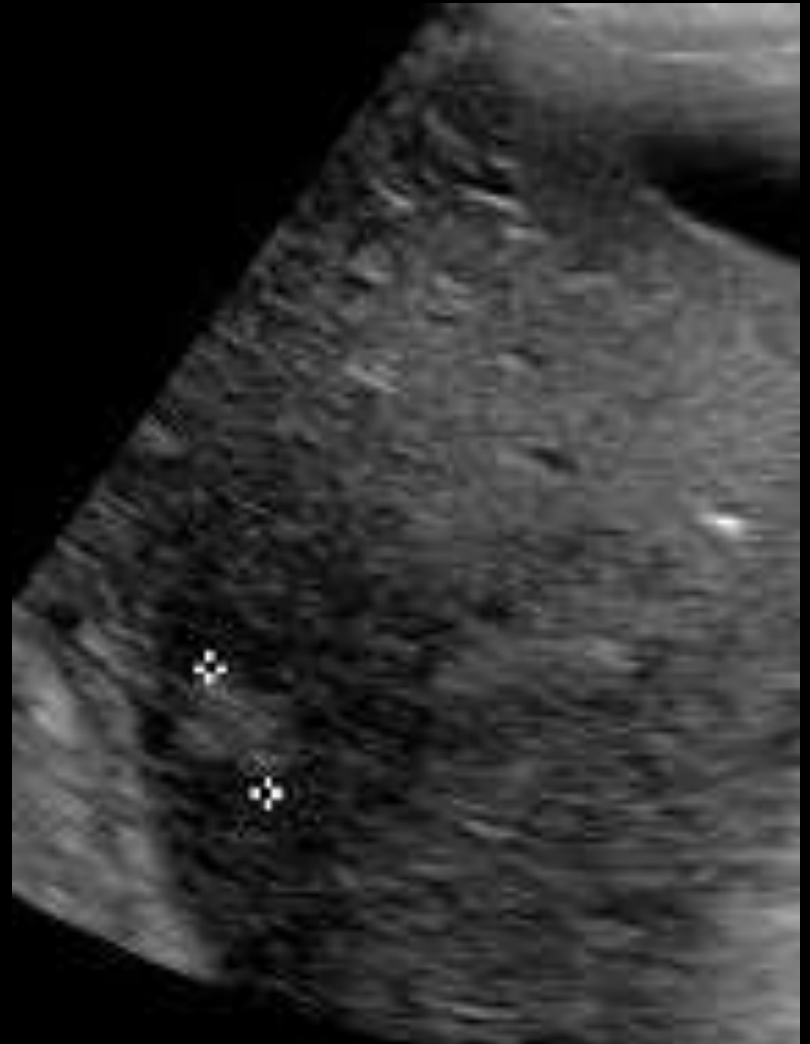

Hemangioma 10-13??



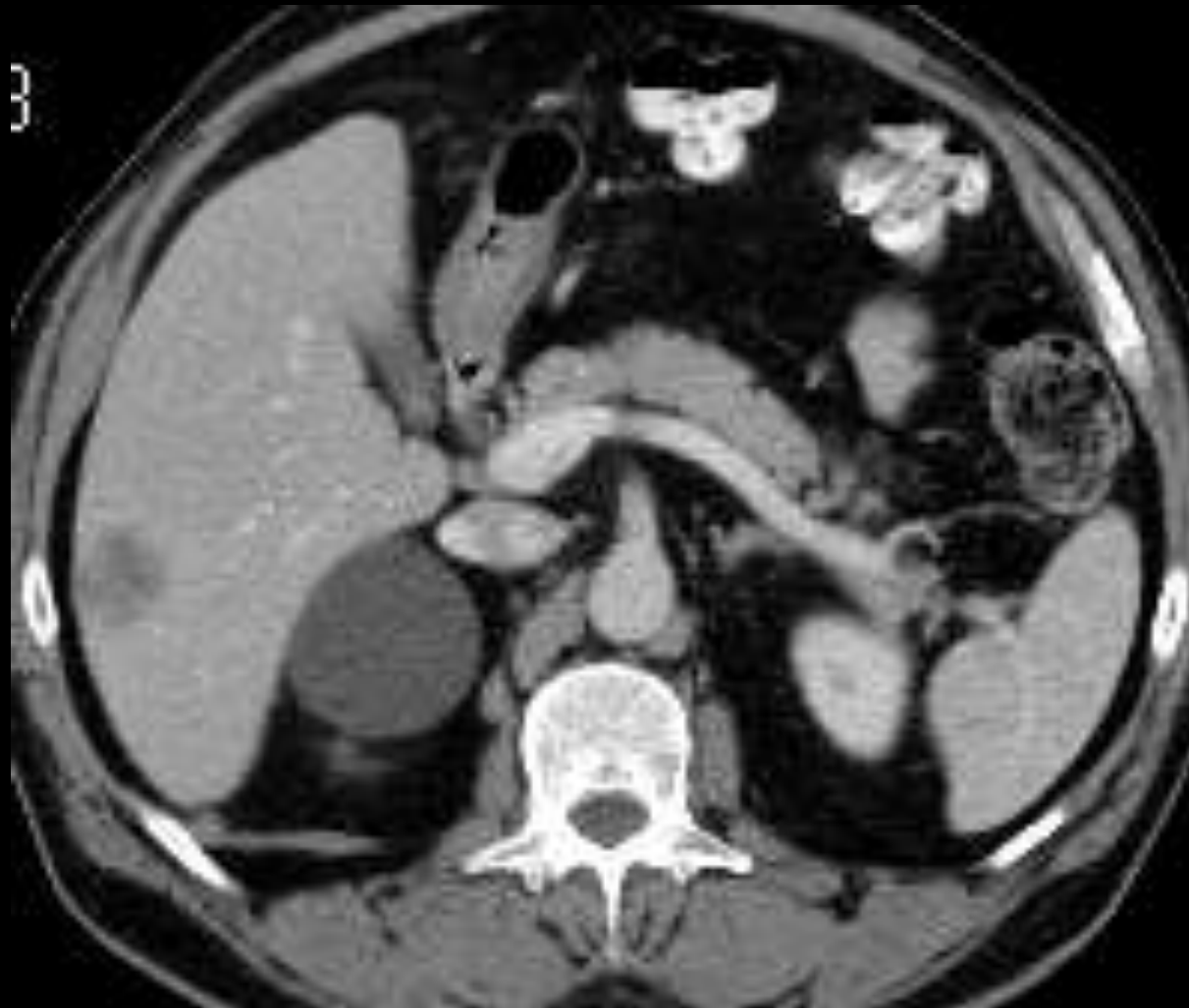

Na co se soustředit

Muž, náhodný nález, roč. 65.

Hemangioma??



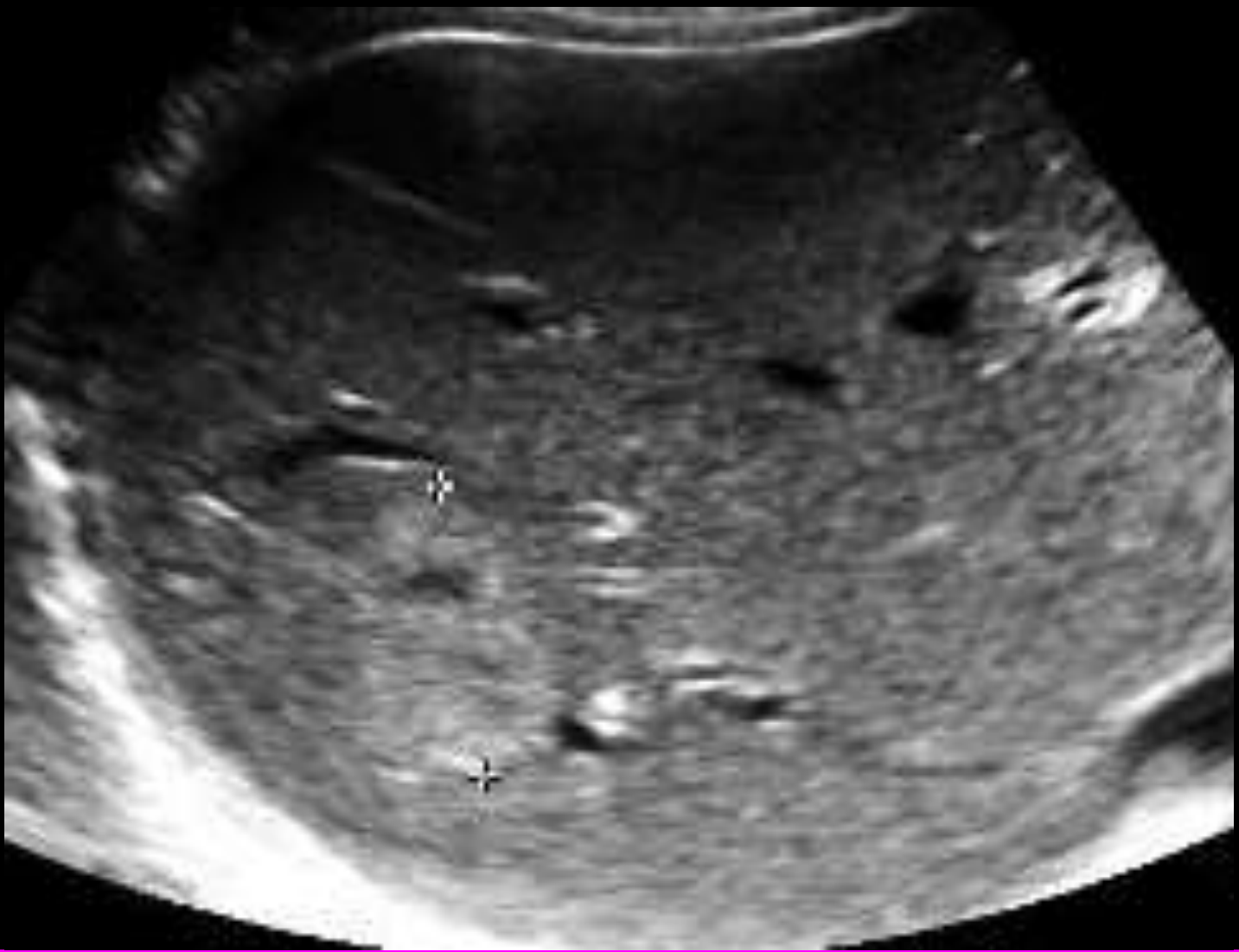

Hemangioma??



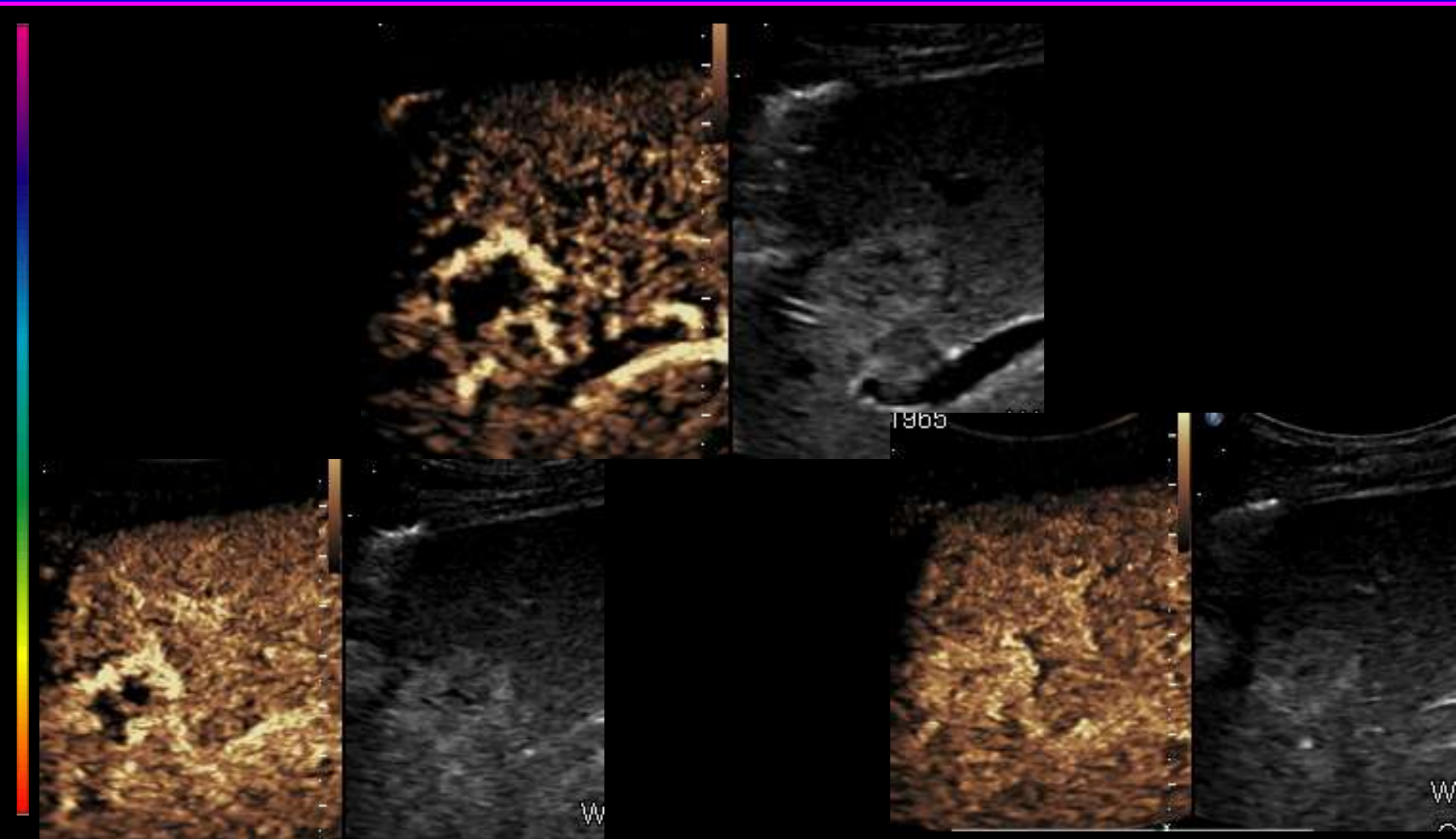

Hemangioma??



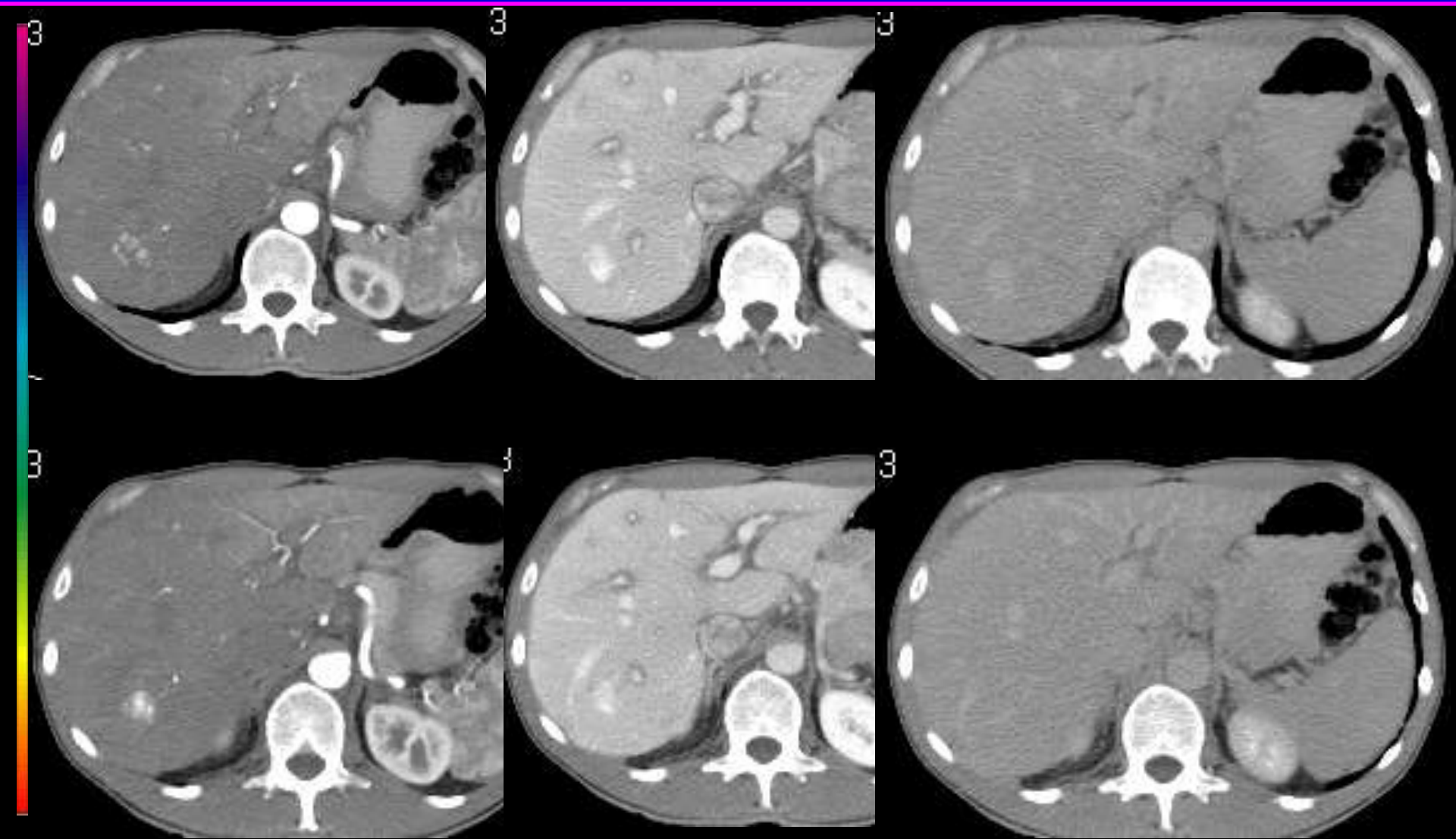

Hemangioma??

FN Brno RDG

C5-1/A



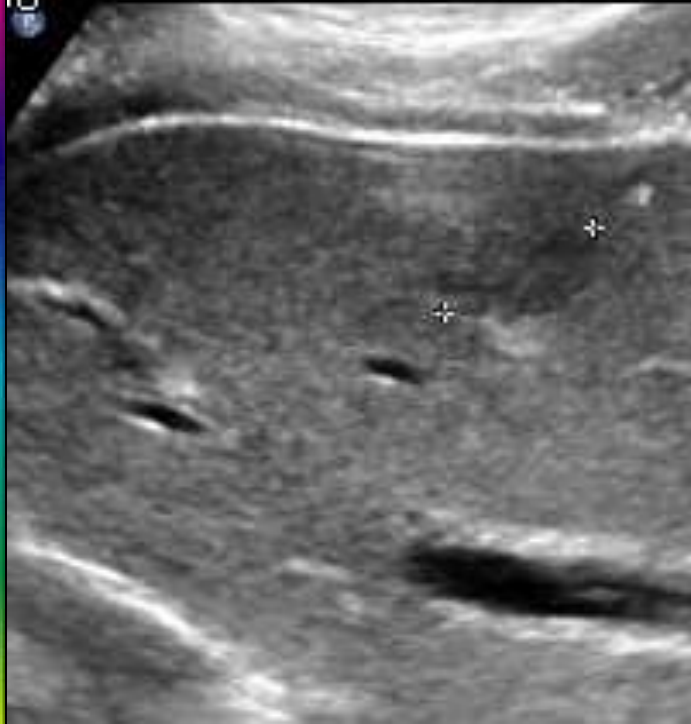

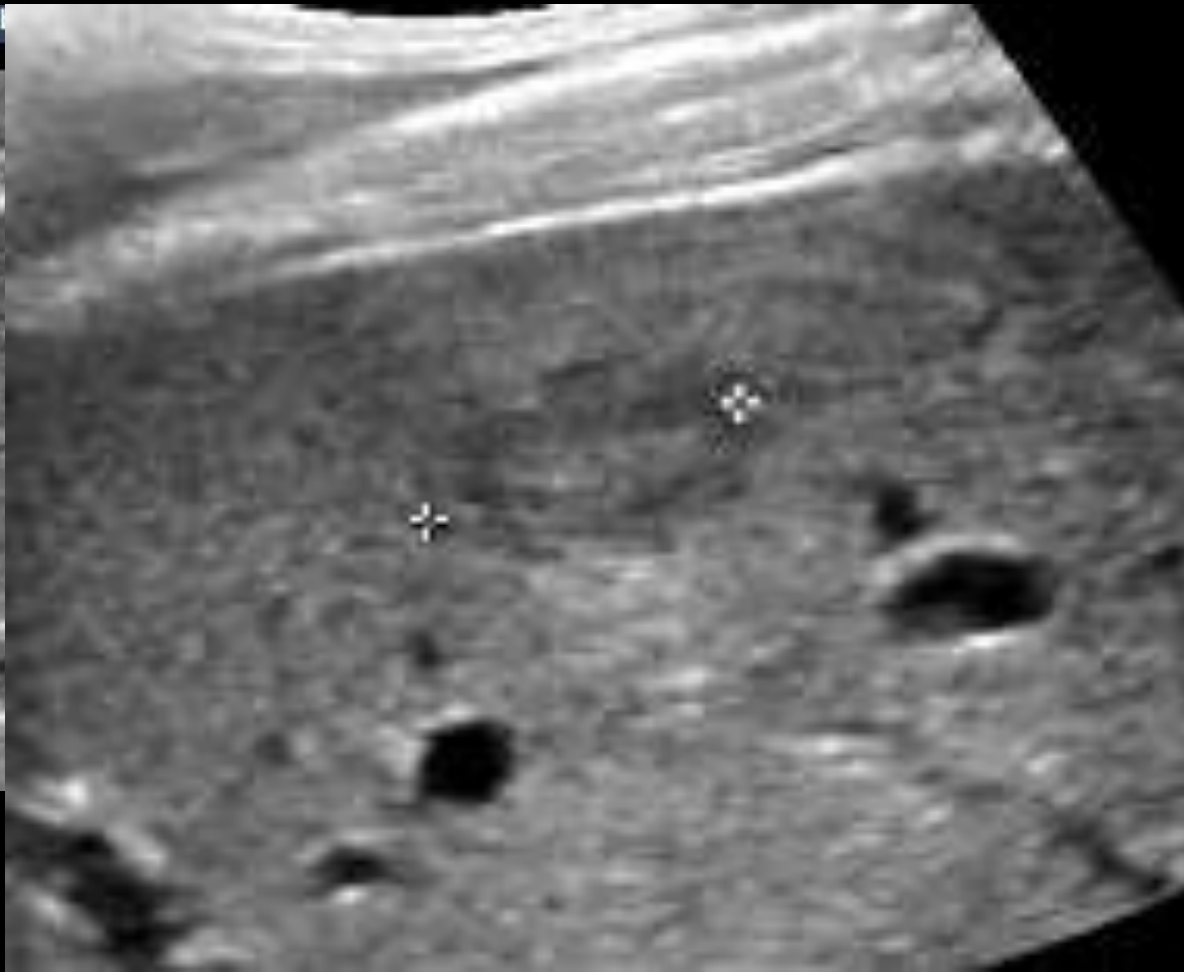

Hemangioma??



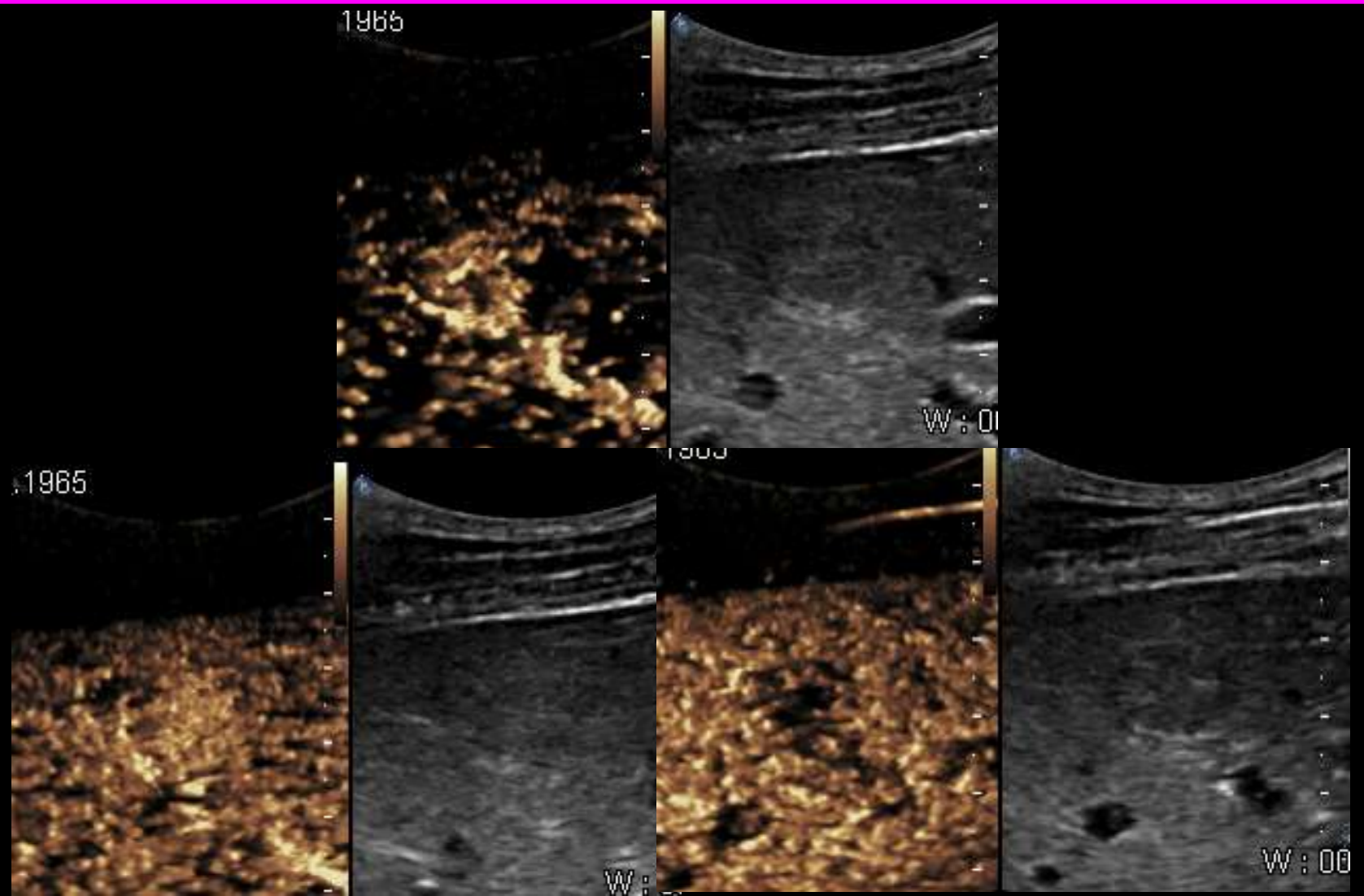

Na co se soustředit

Žena, náhodný nález, roč. 59

Hemangioma??



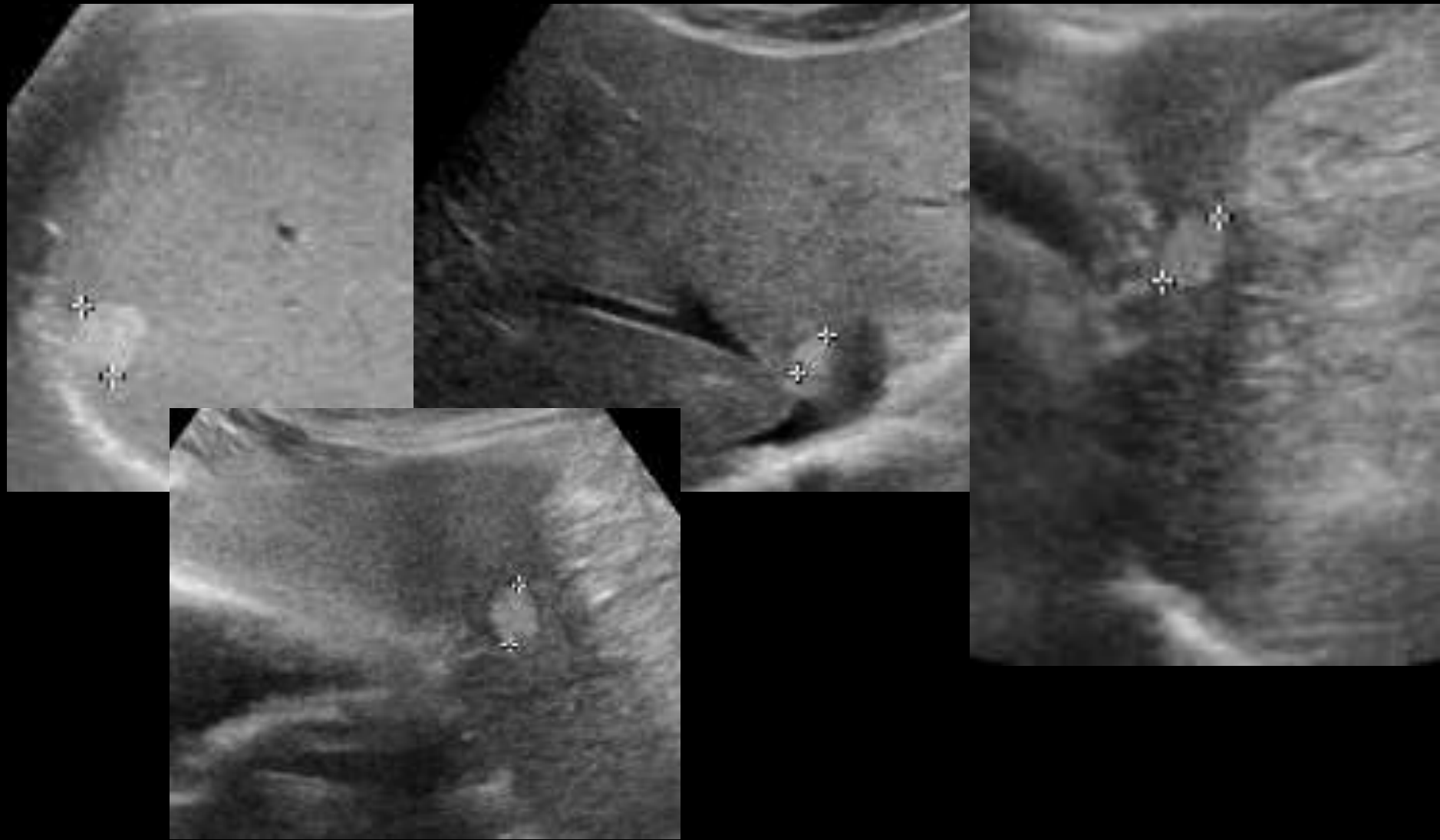

Hemangioma??



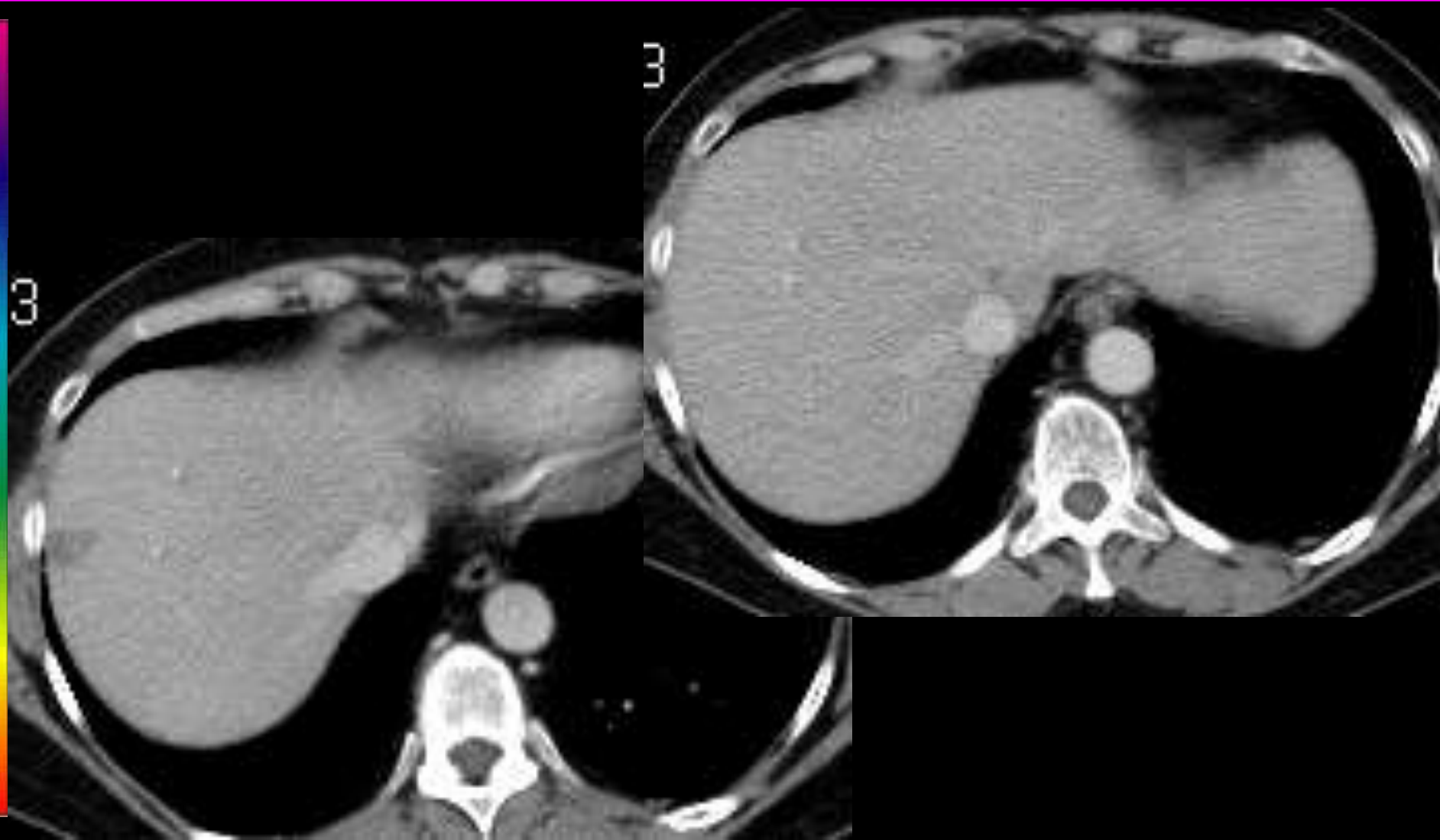

Na co se soustředit

**Muž, hepatitidy v anamnéze, roč. 54,
sledovaný.**

Hemangioma??



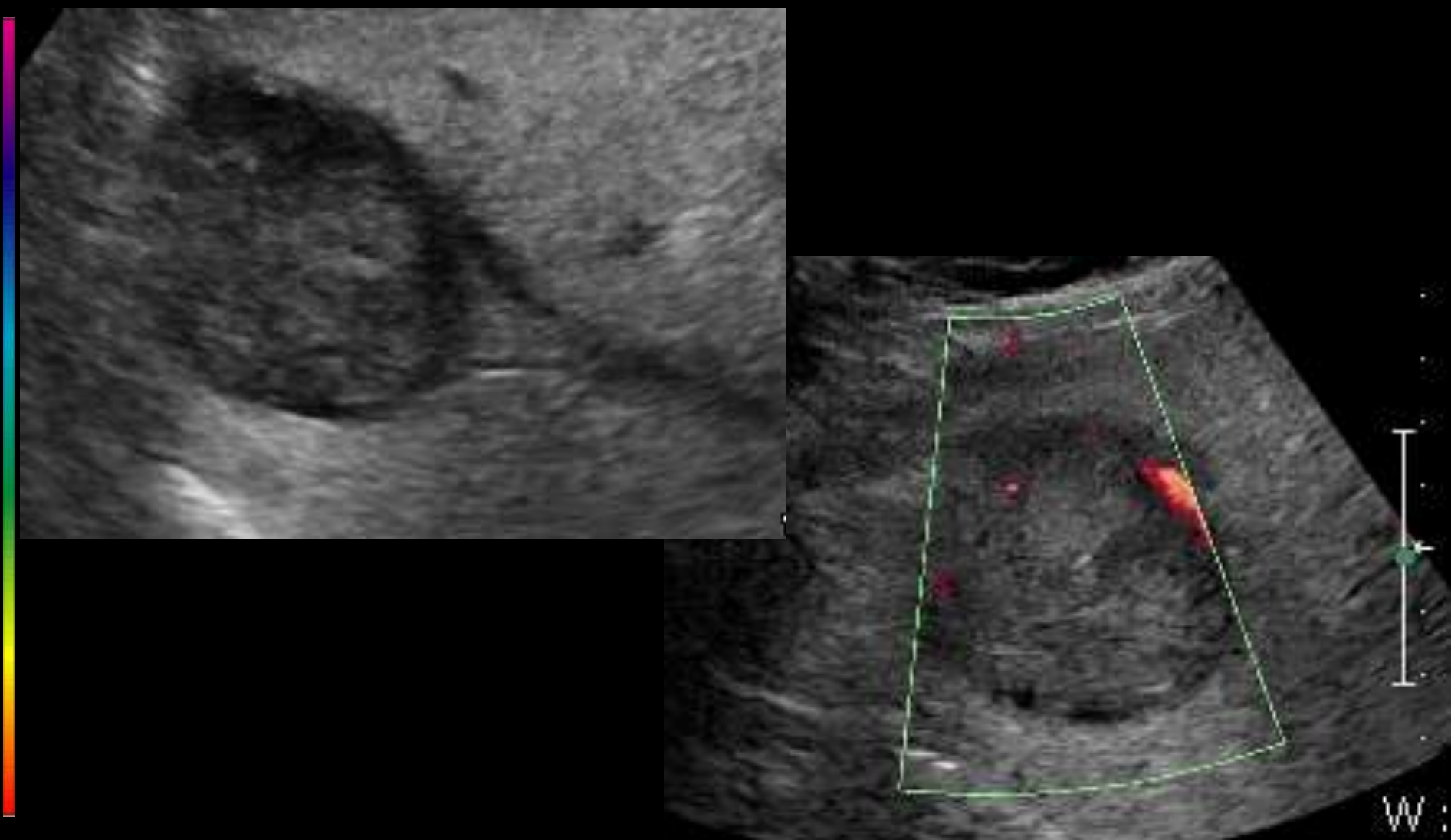

Hemangioma??



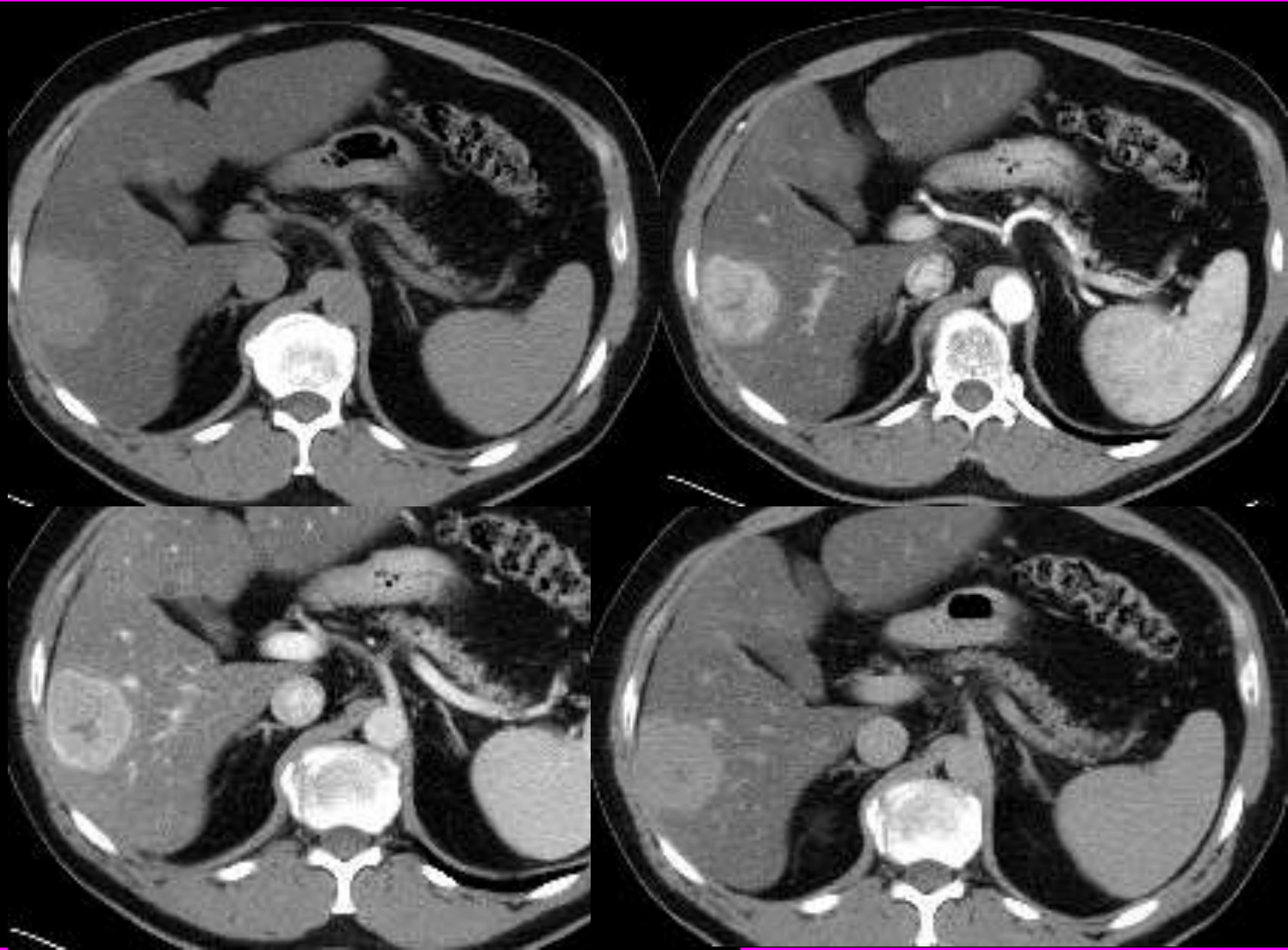

Hemangioma??



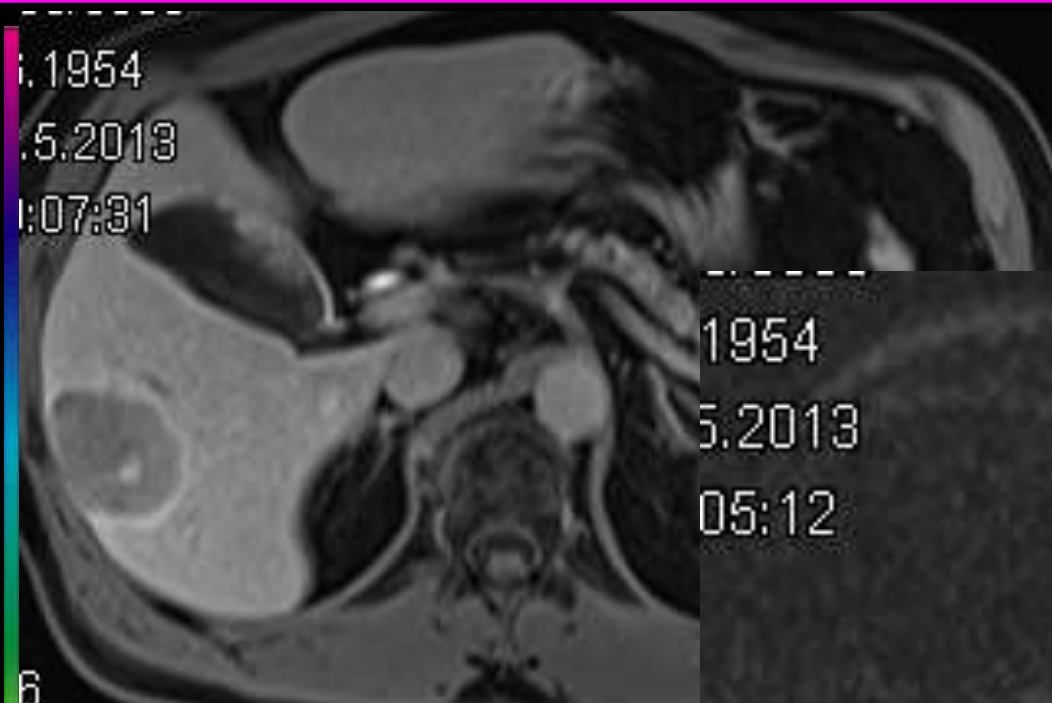

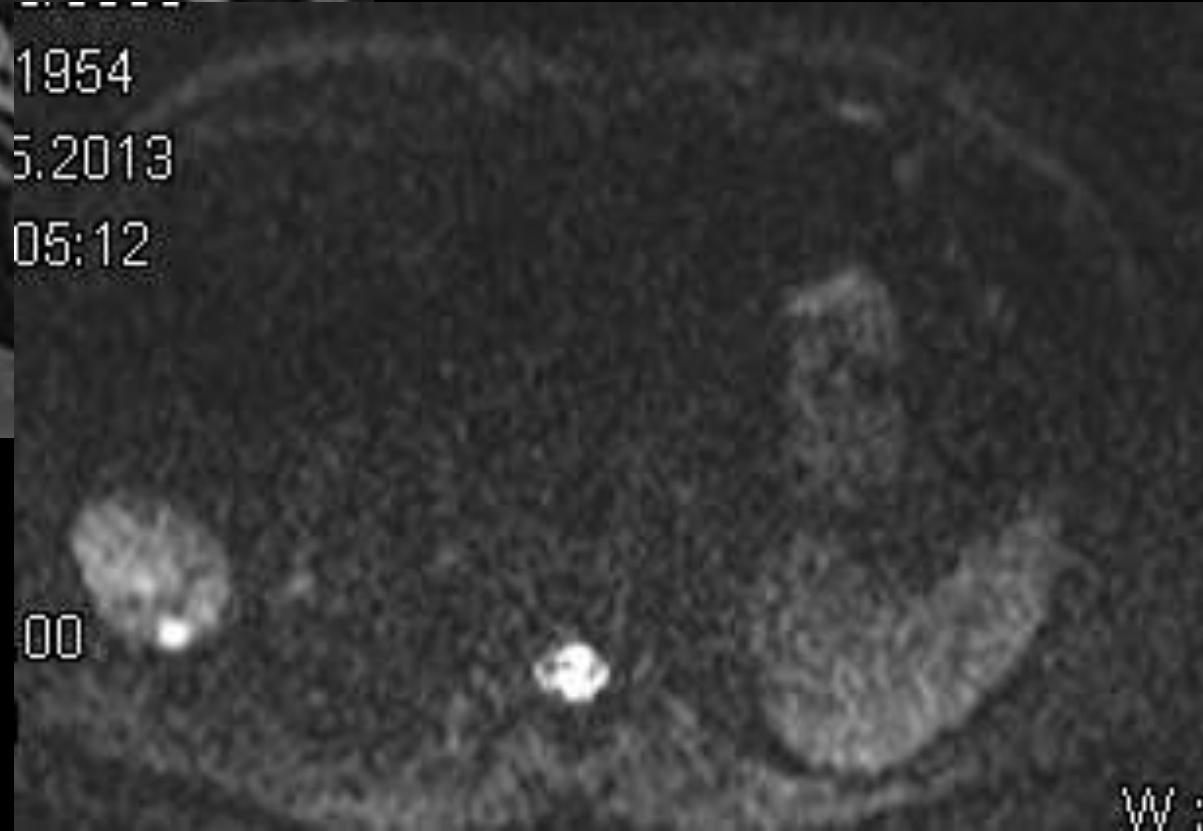

Hemangioma??



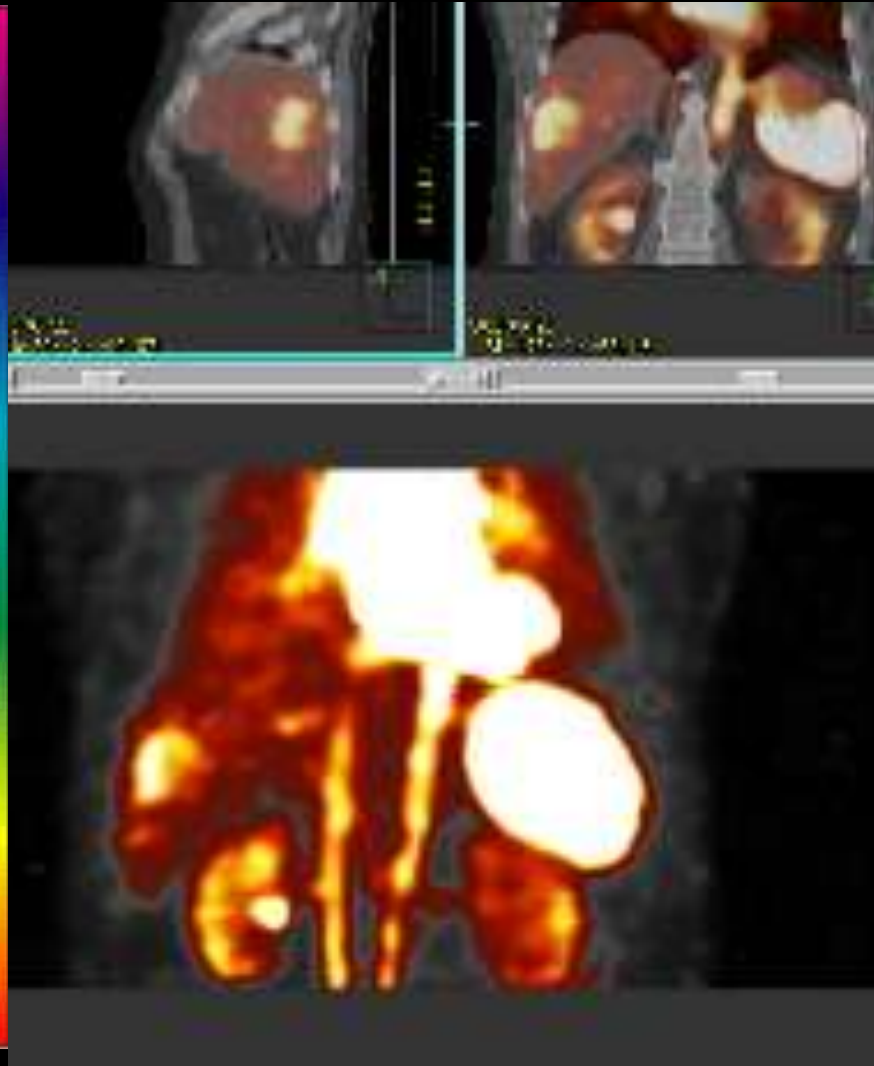

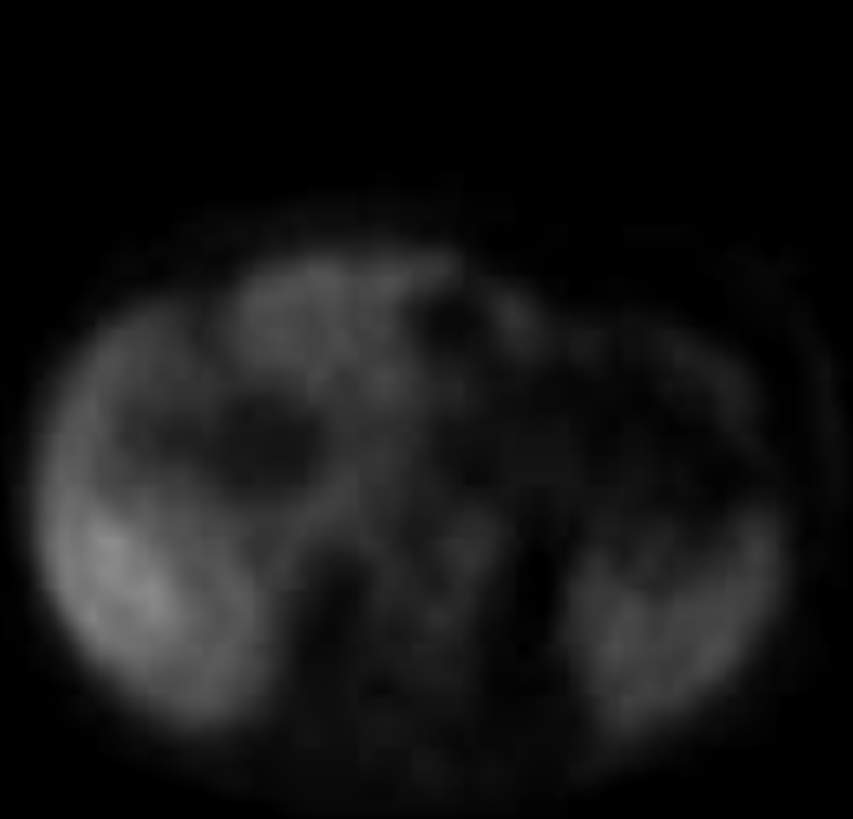

Na co se soustředit

Žena, náhodný nález, roč. 74

Benigní??



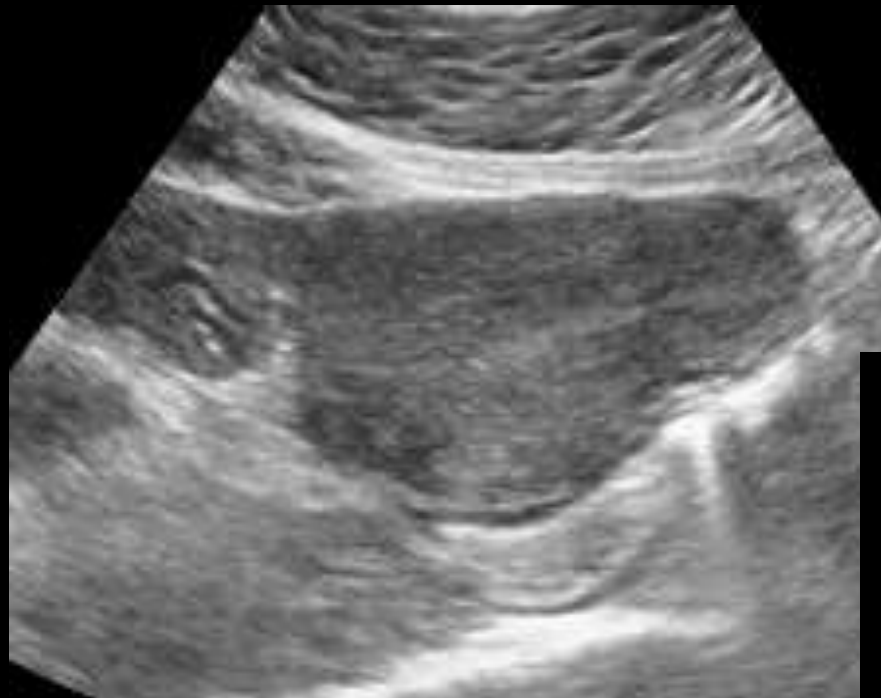

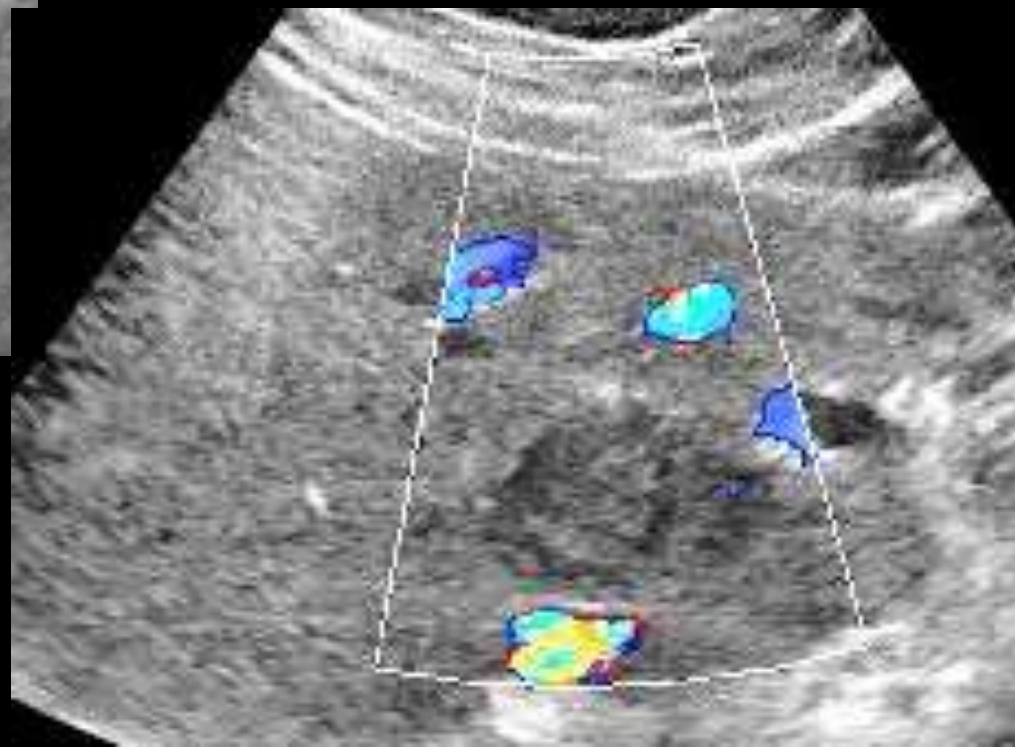

Benigní??



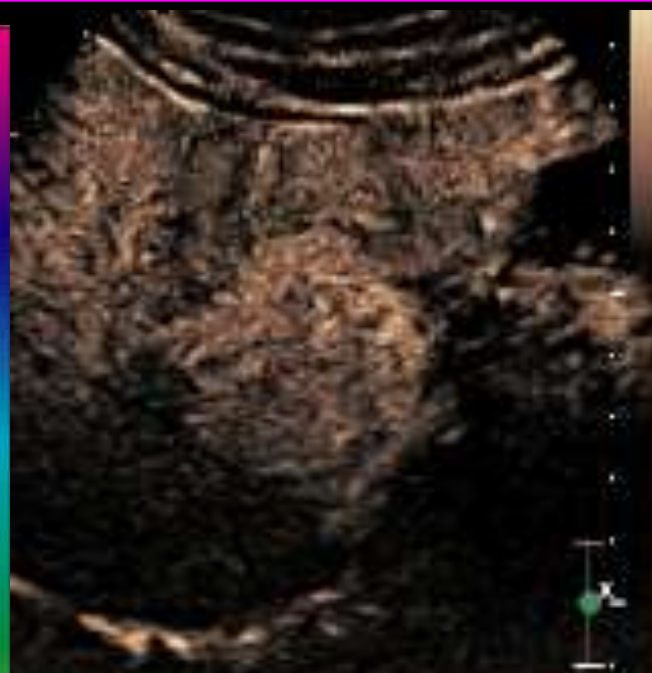

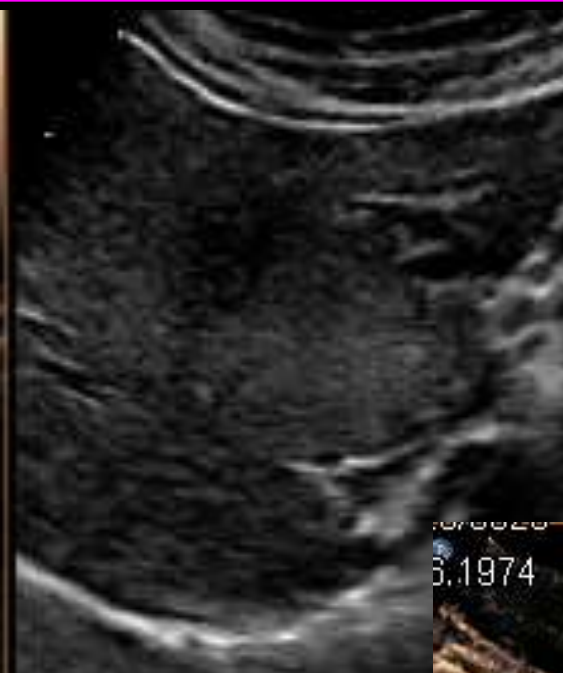

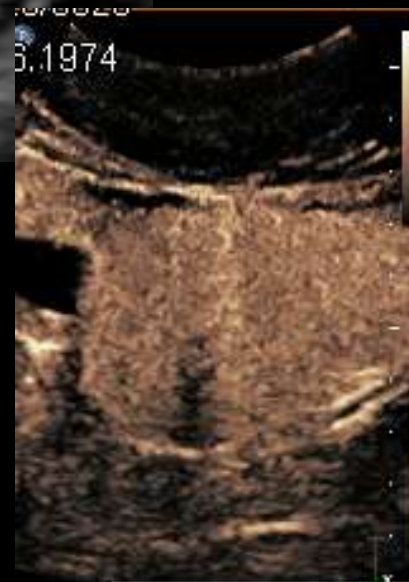

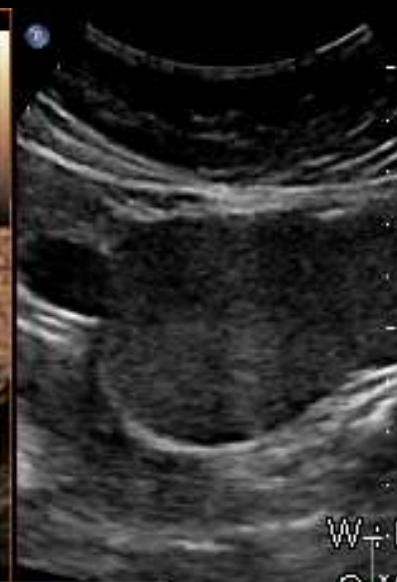

Benigní??



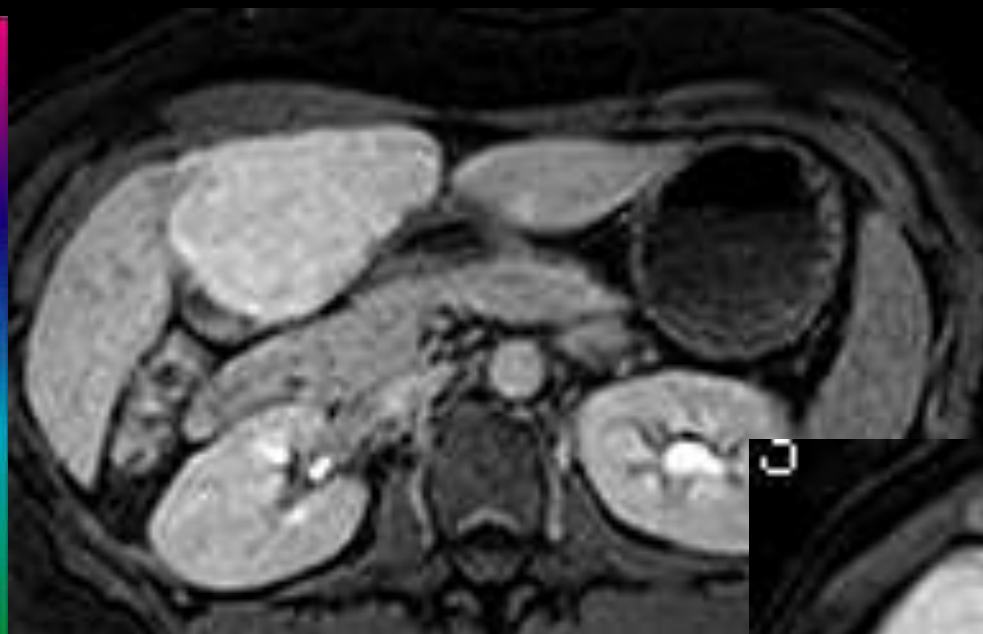

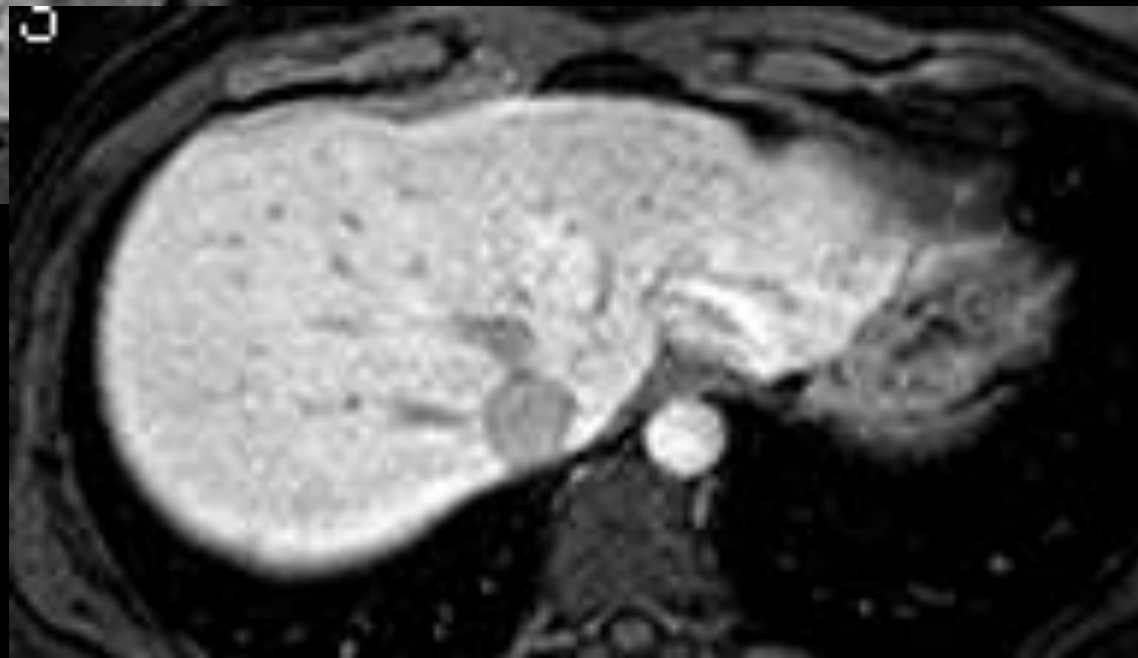

Na co se soustředit

Žena, ca prsu, roč. 56

Benigní??



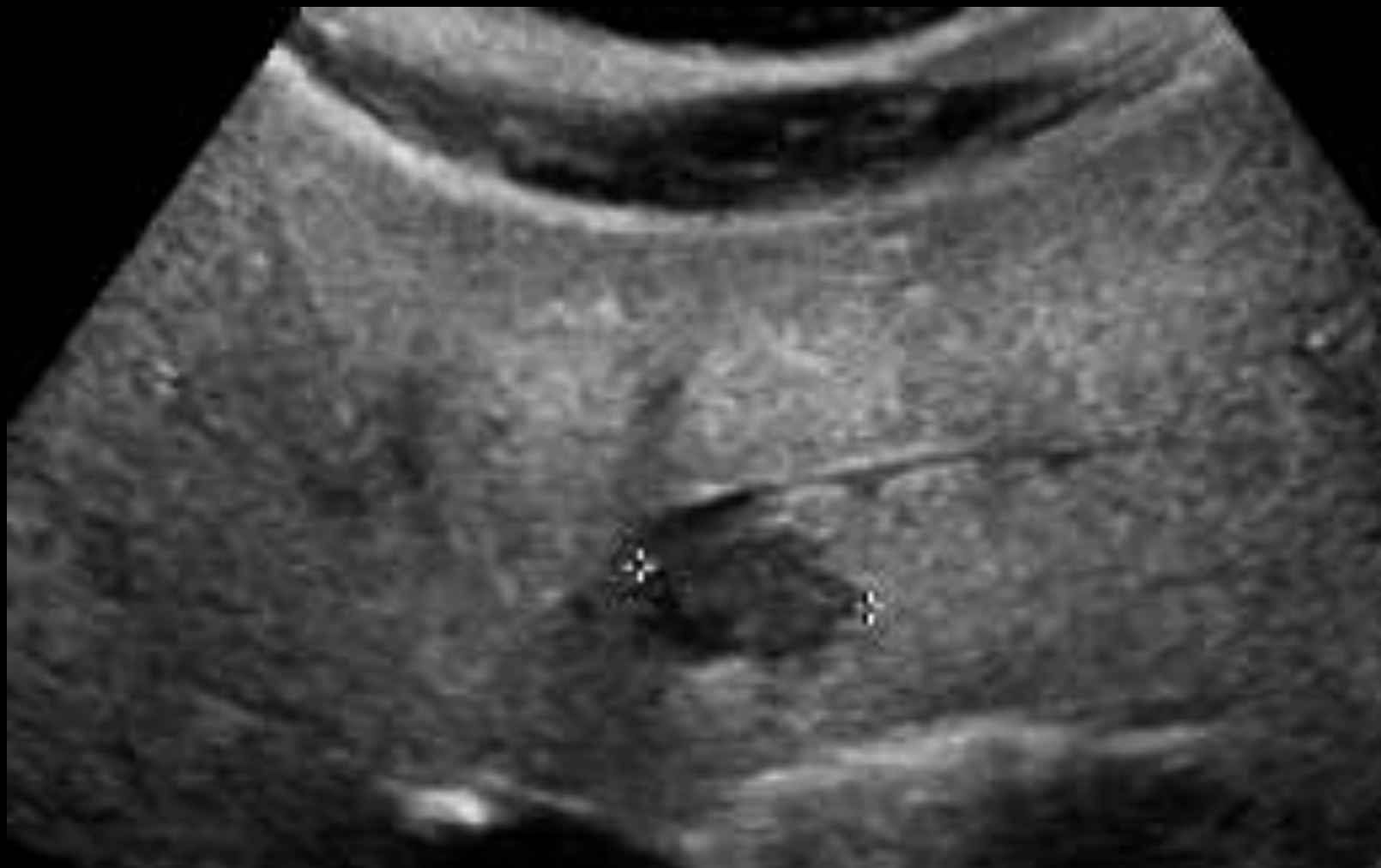

Benigní??



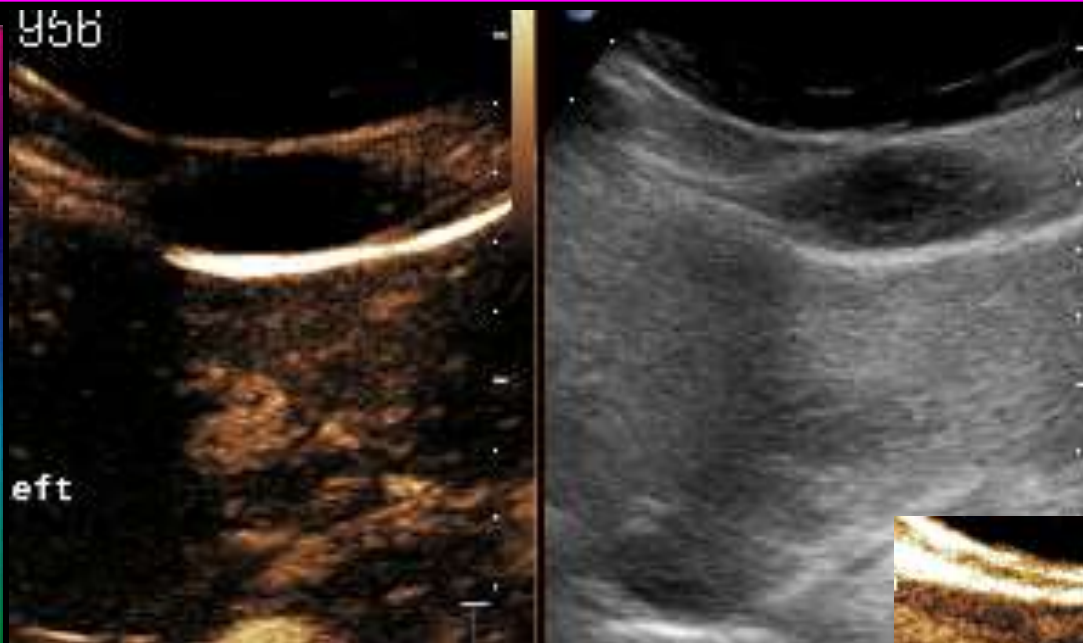

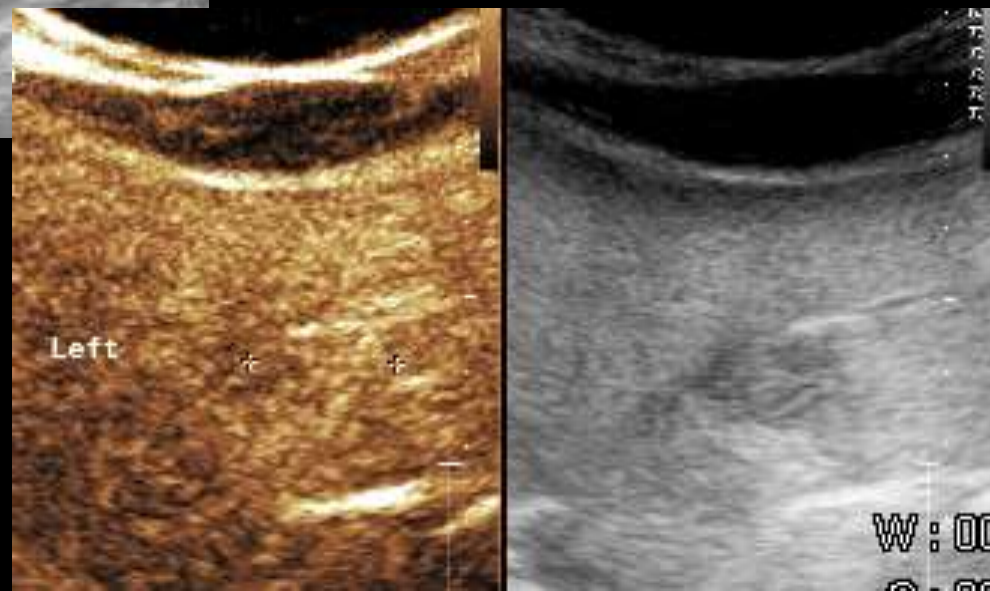

Na co se soustředit

Žena, náhodný nález, roč. 78

Benigní 20.12.11??



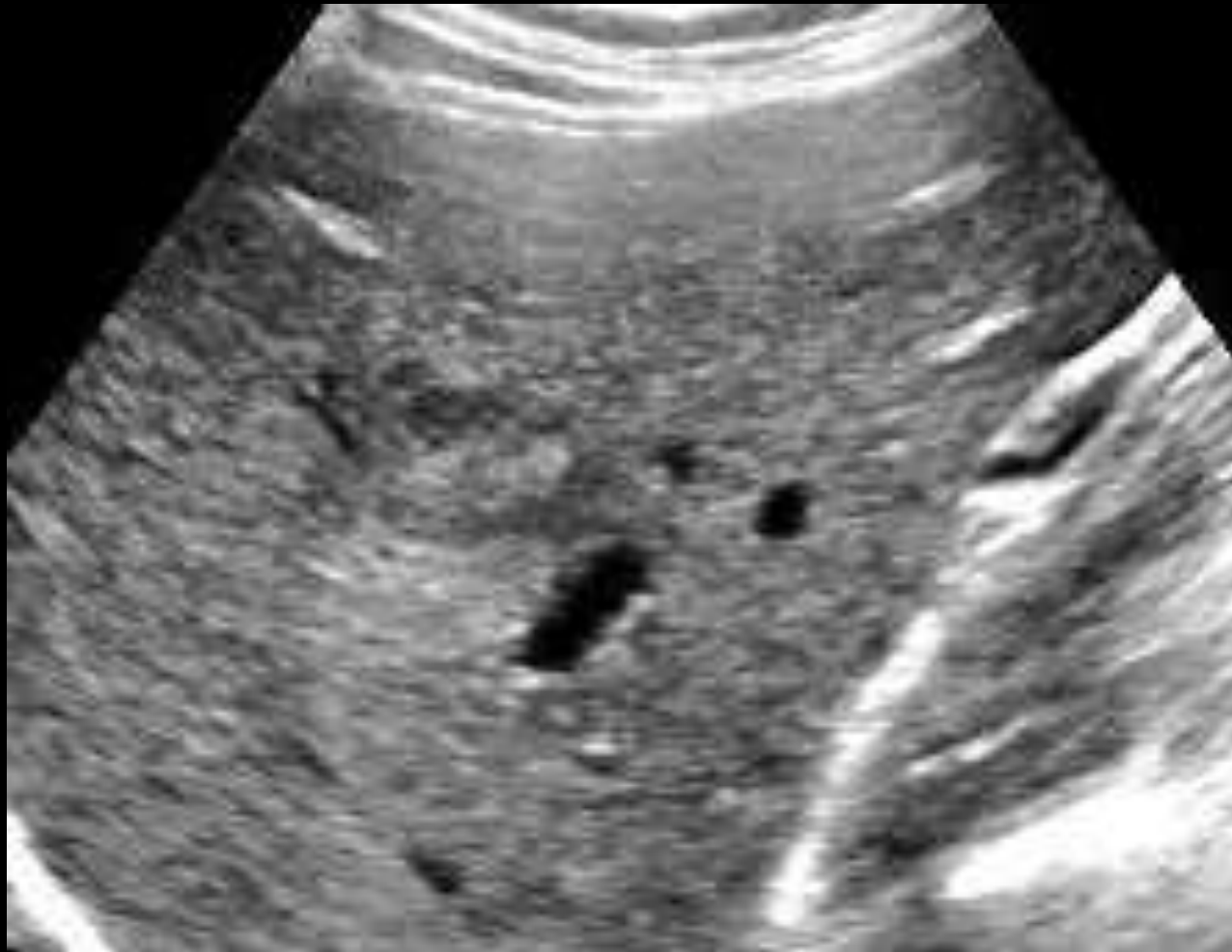

Benigní 12.06.12??



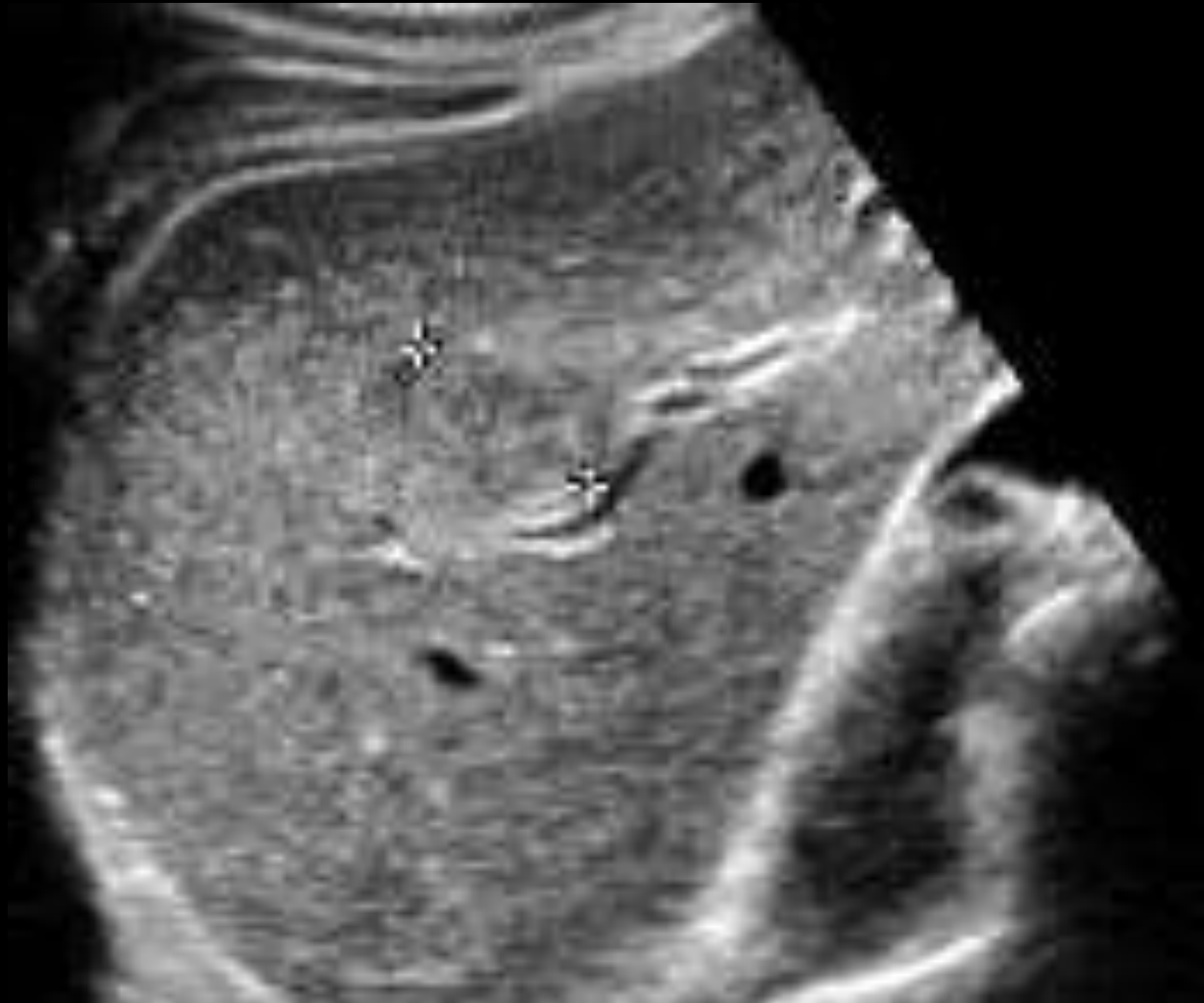

Benigní??



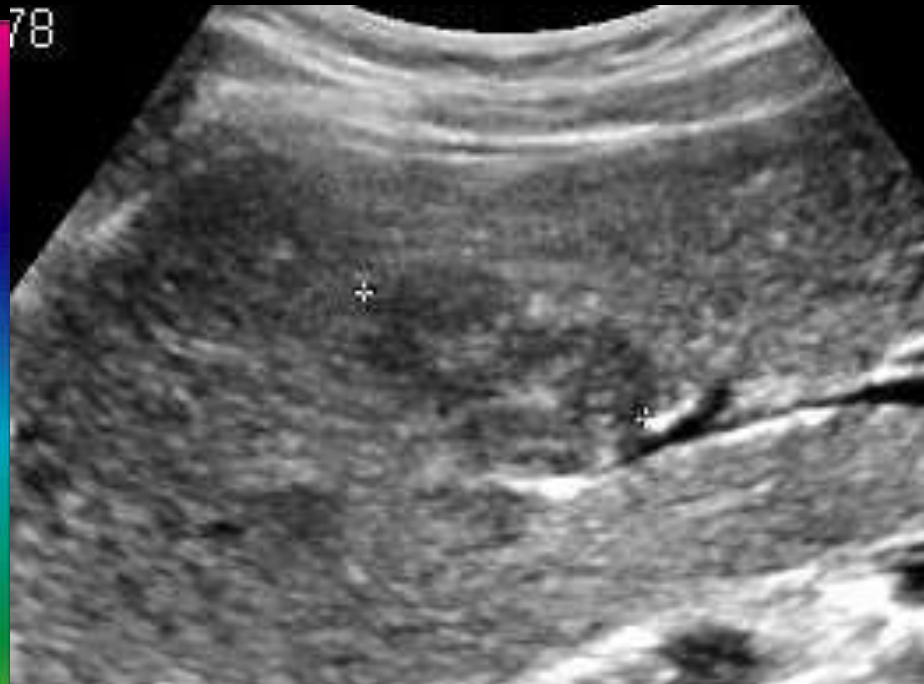

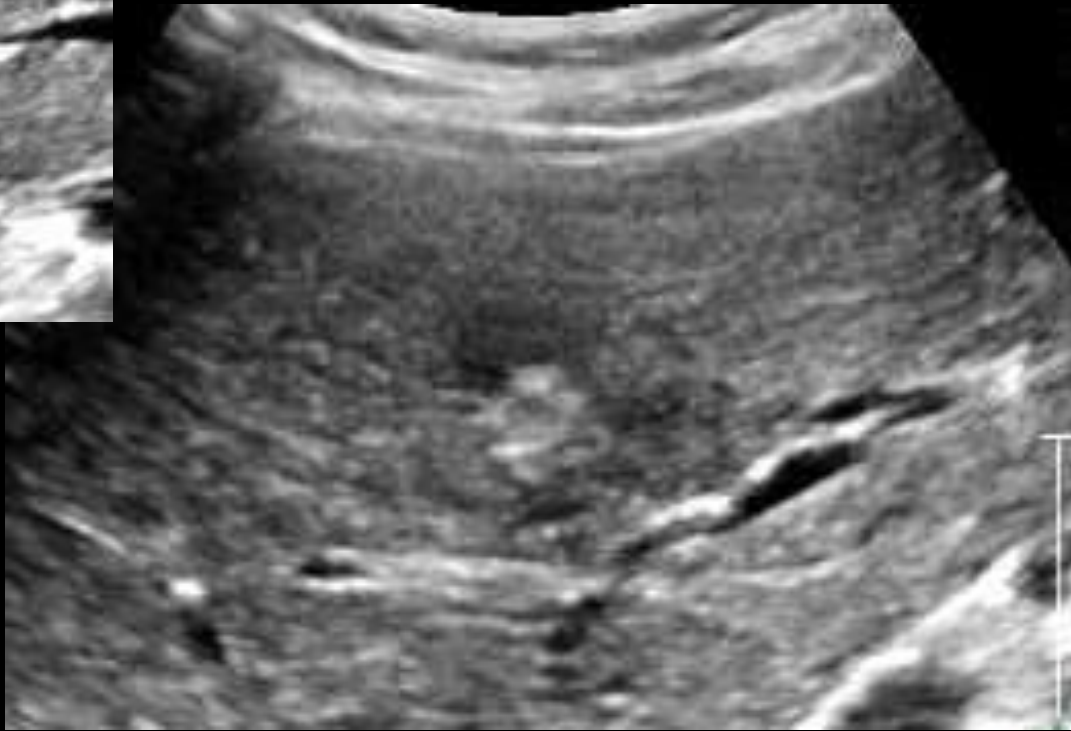

Benigní??



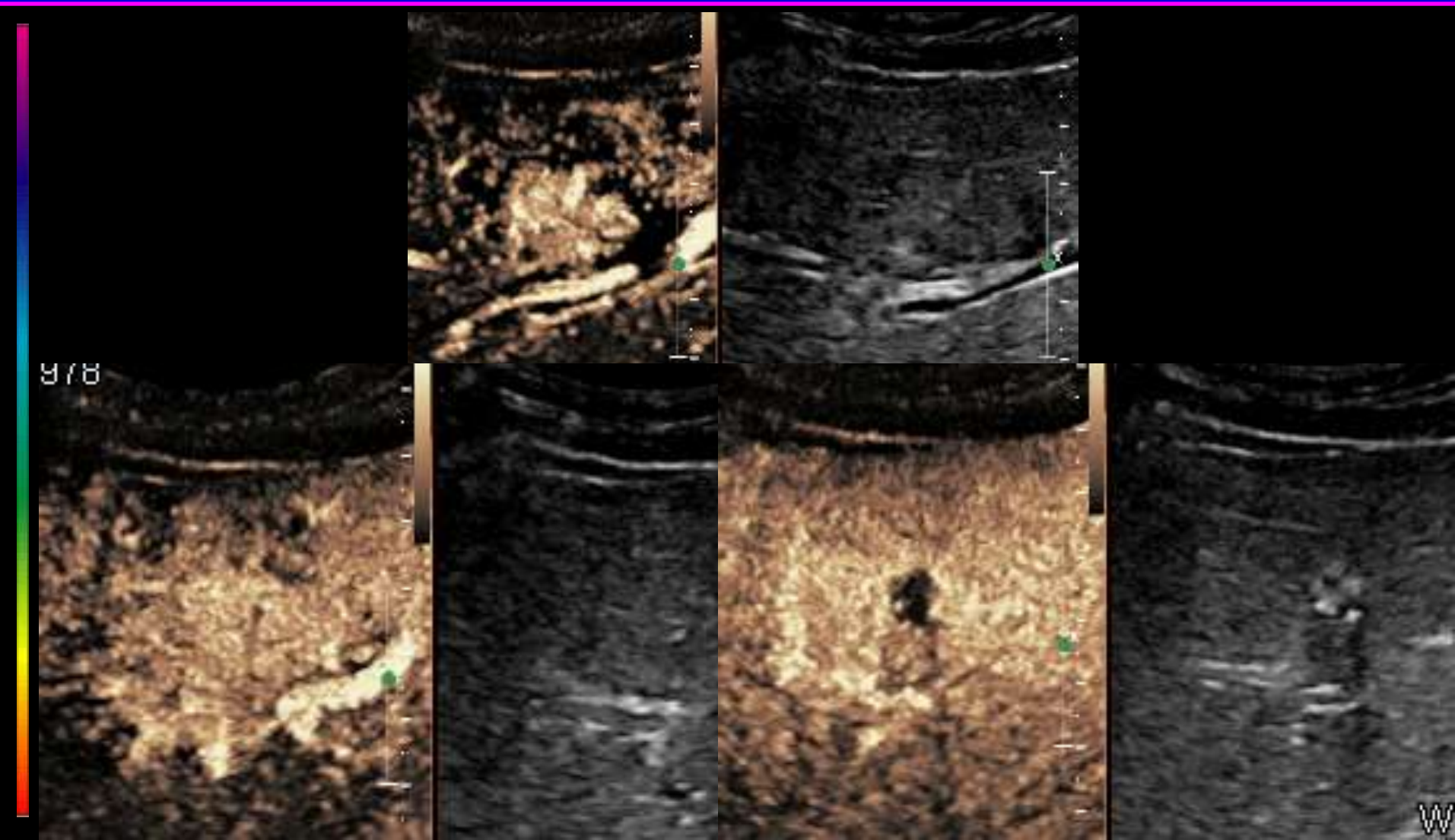

Na co se soustředit

Muž, epitheloidní maligní schwanom, roč. 65

Benigní??



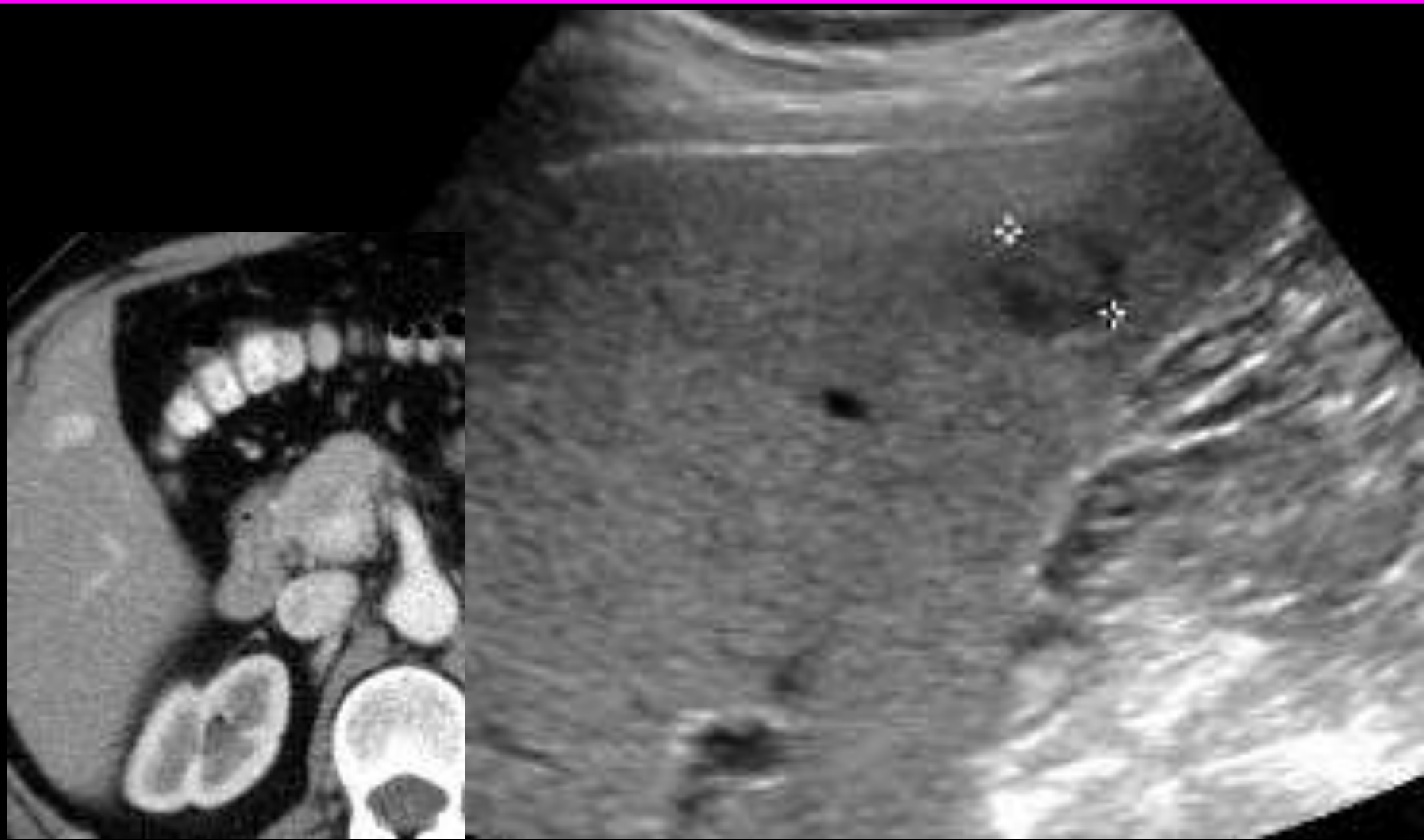

Benigní??



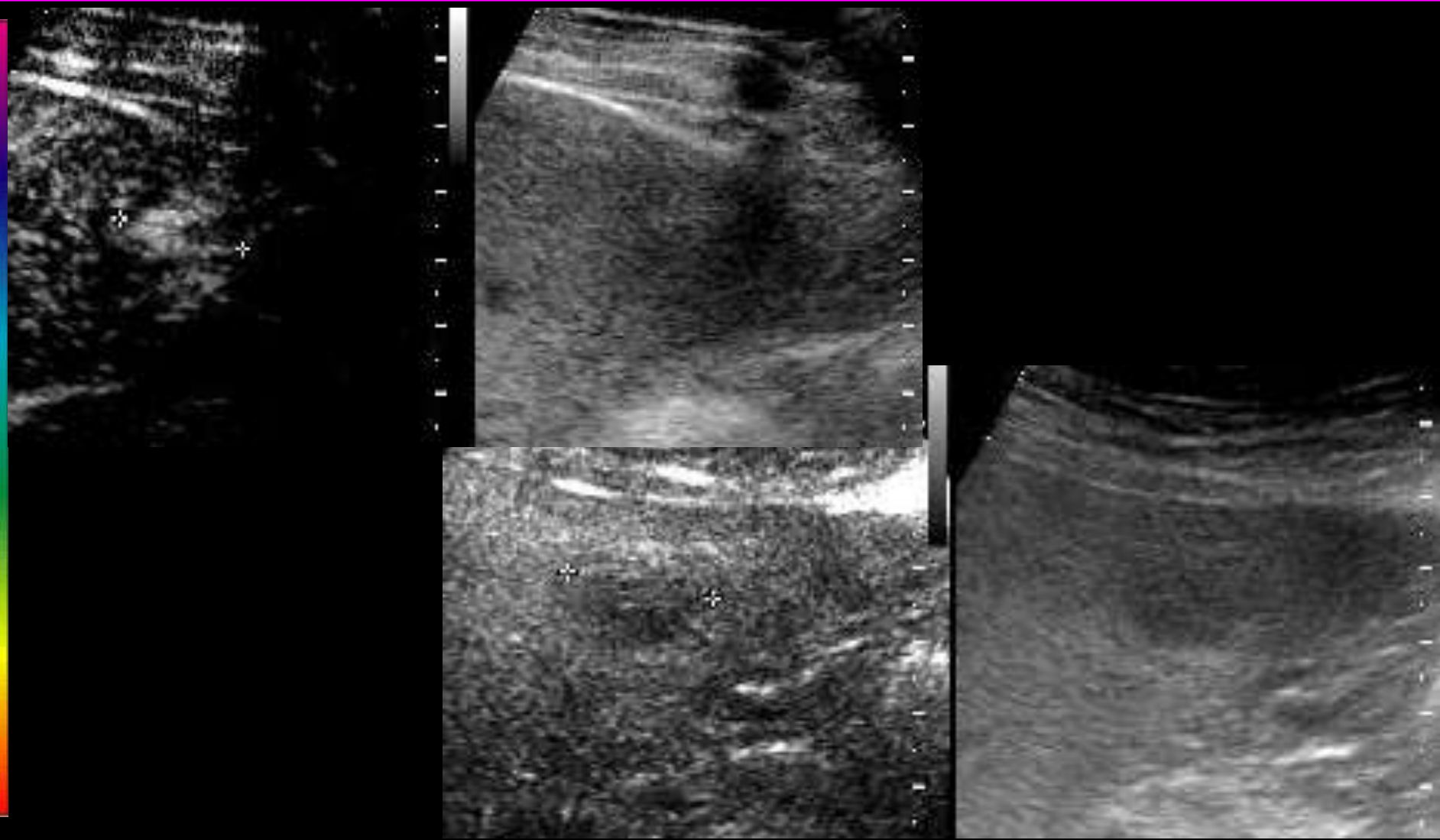

Benigní??



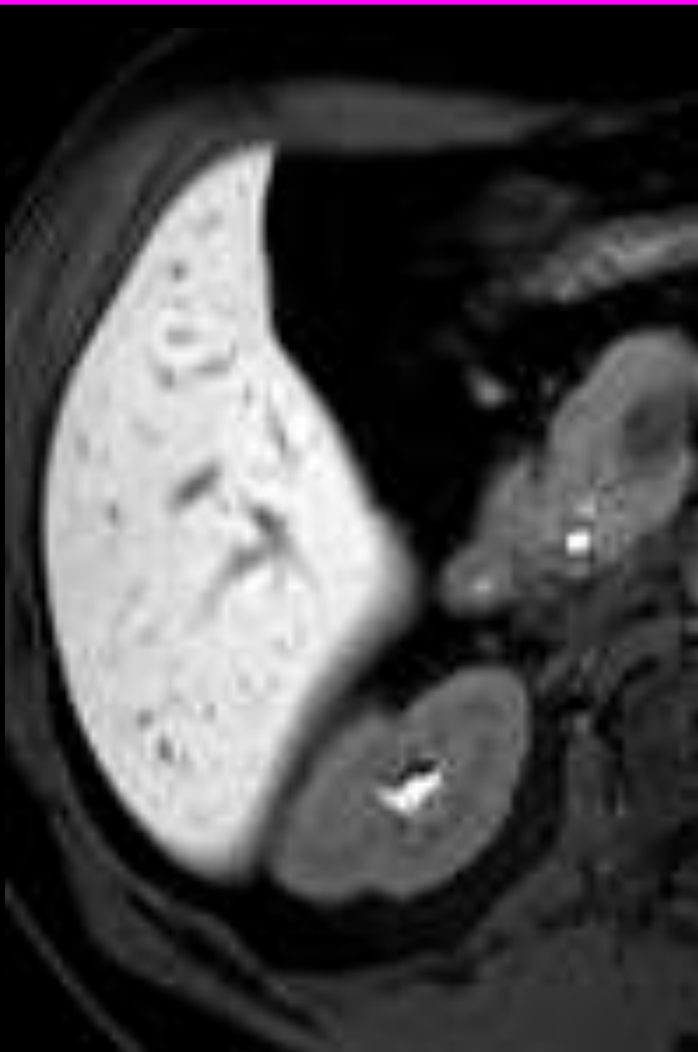

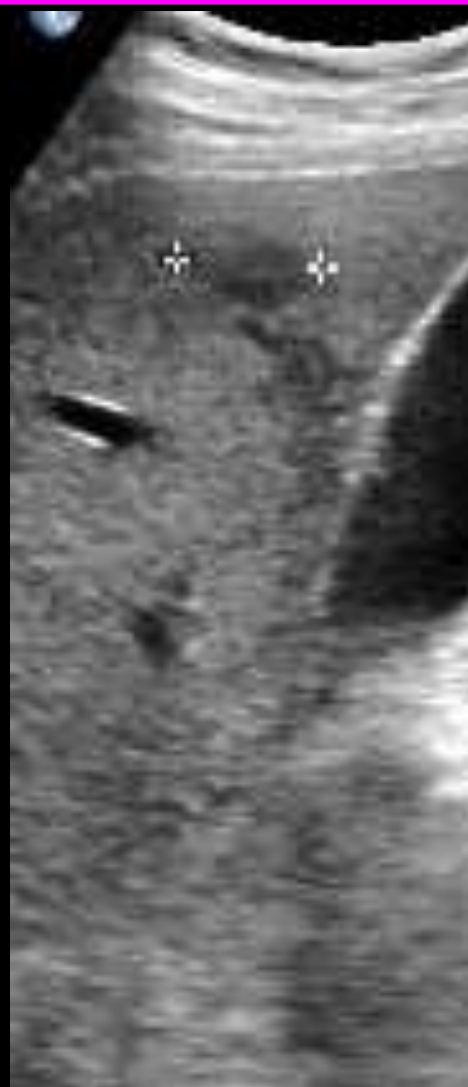

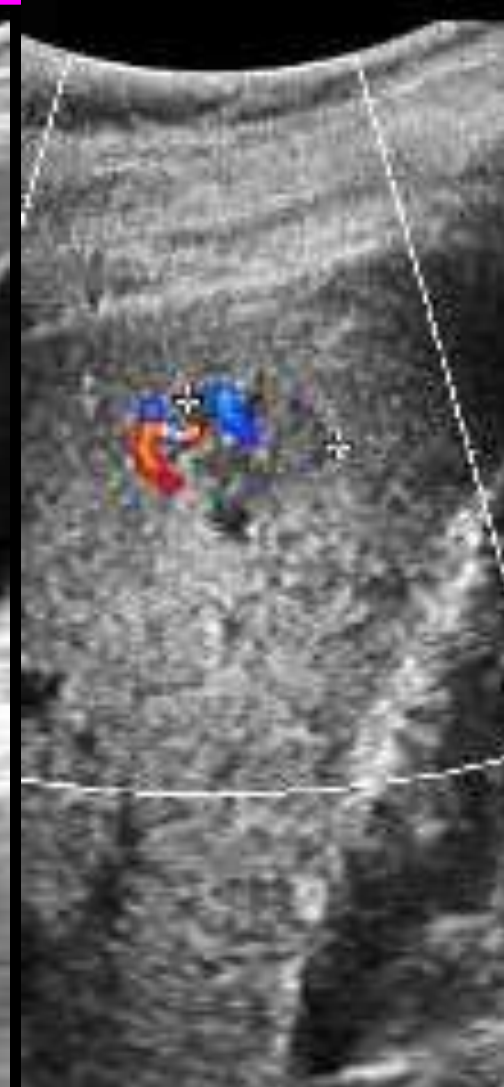

Na co se soustředit

Muž, cirhóza, sledovaný, roč. 40

Benigní??



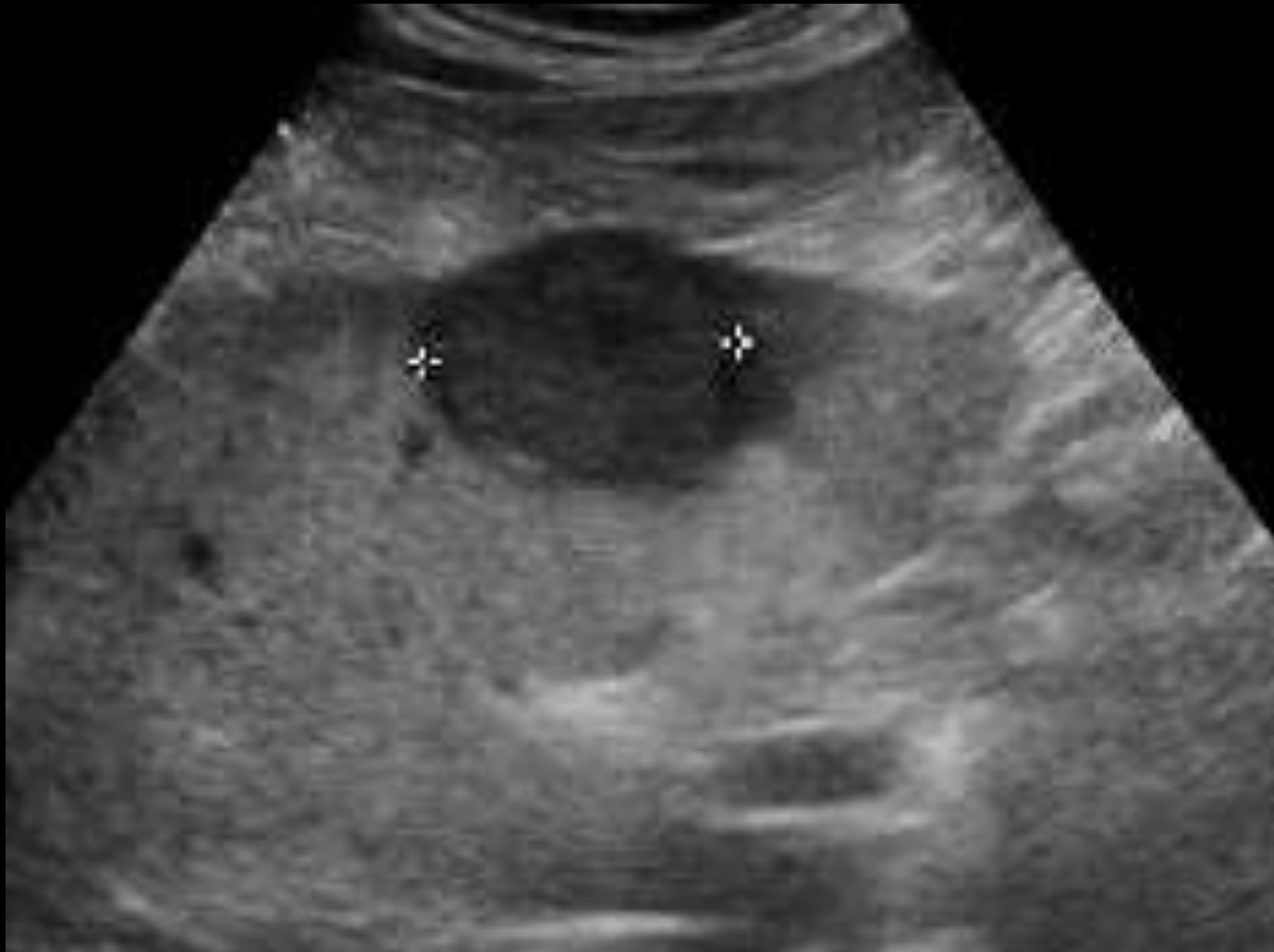

Benigní??



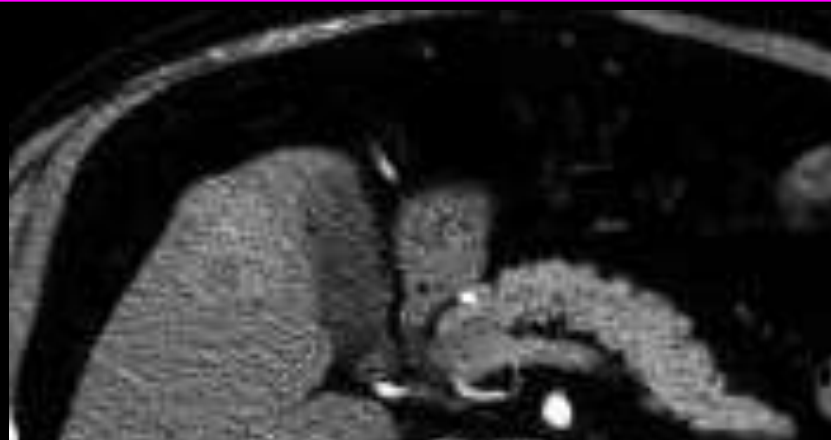

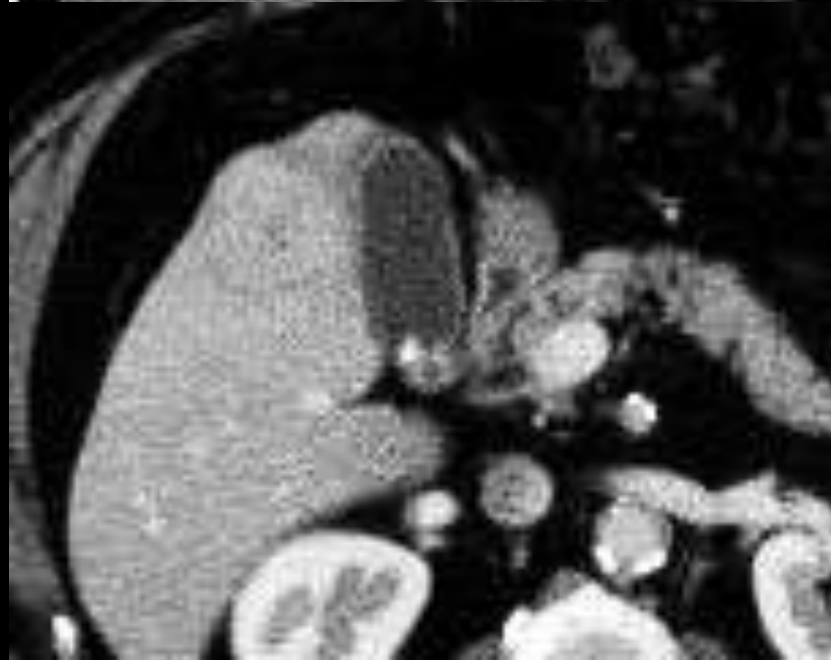

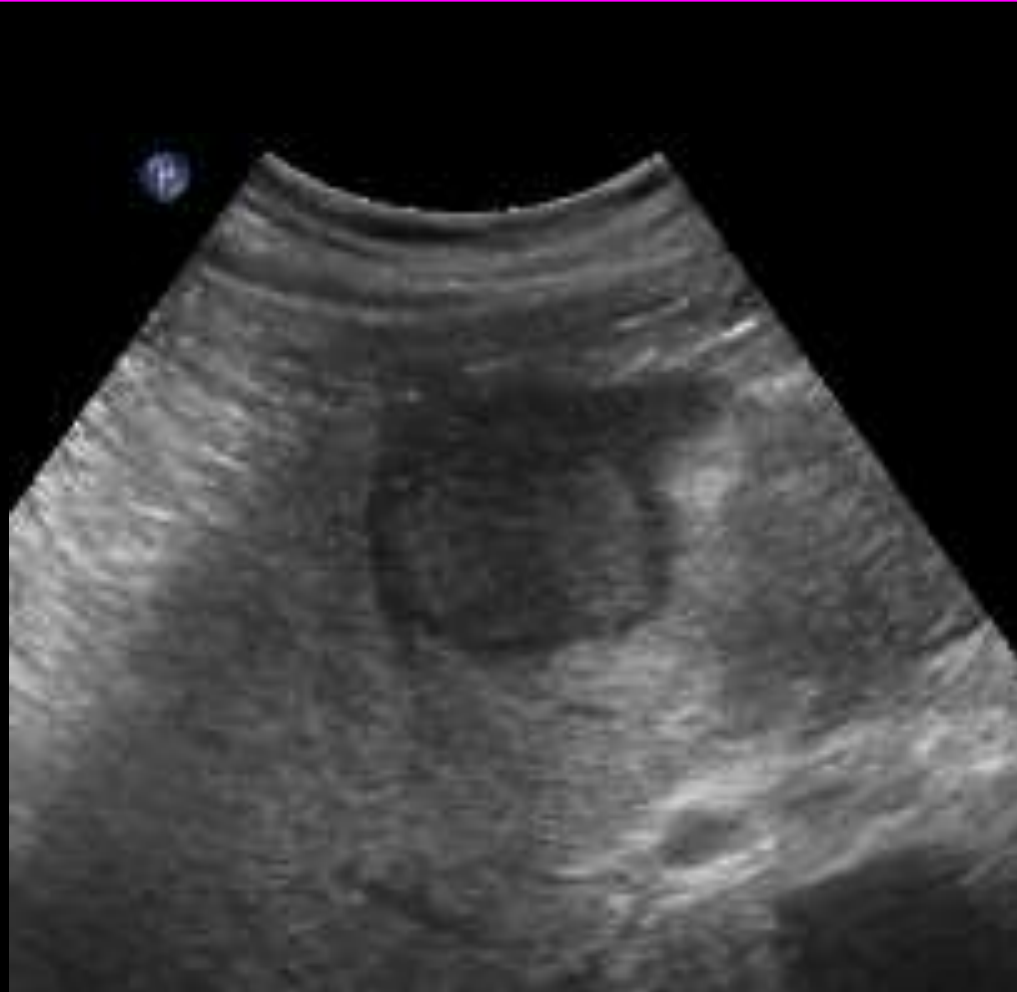

Benigní??



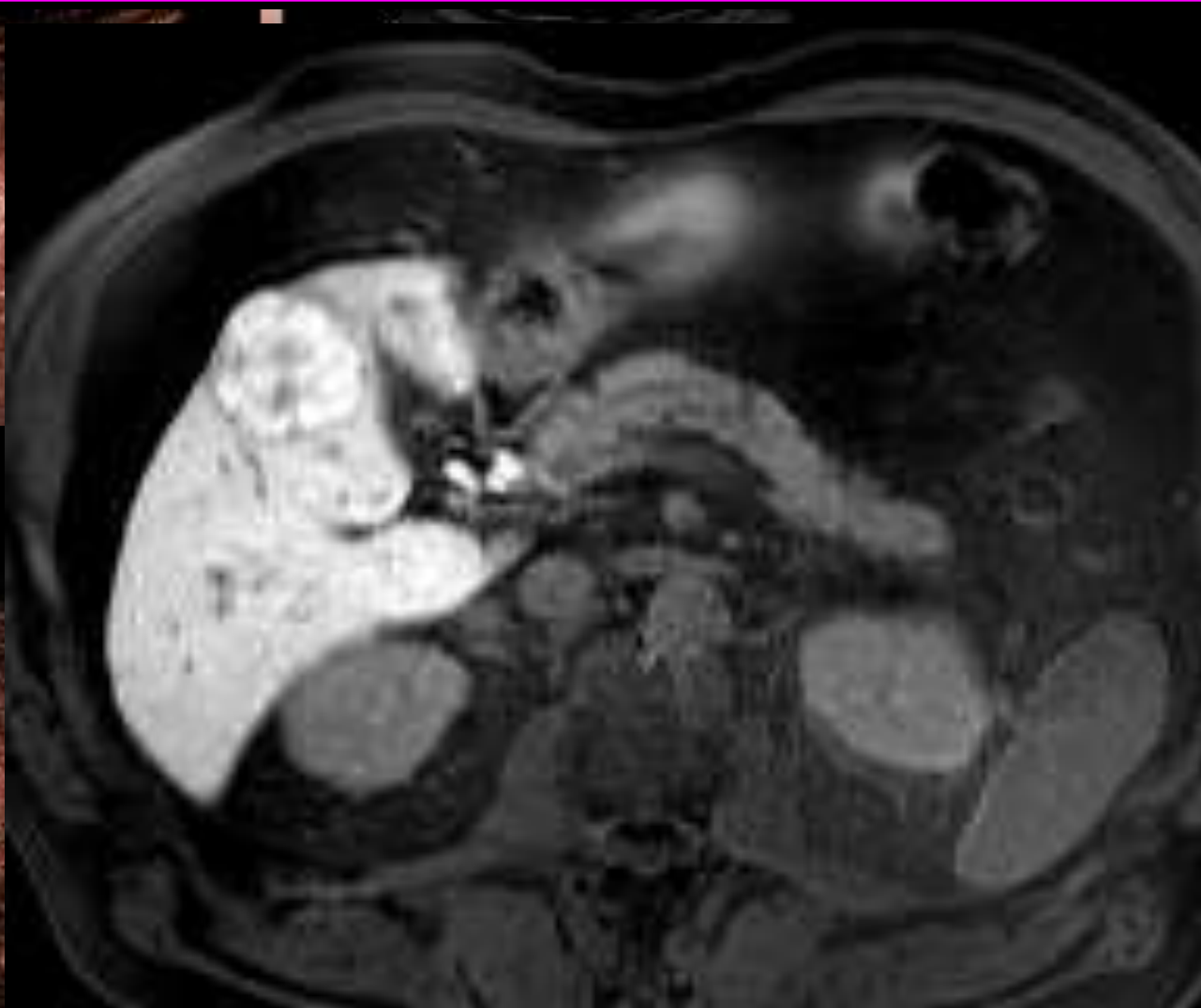

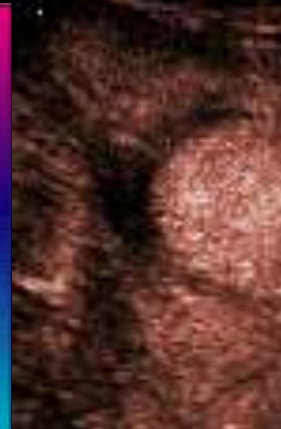

1940



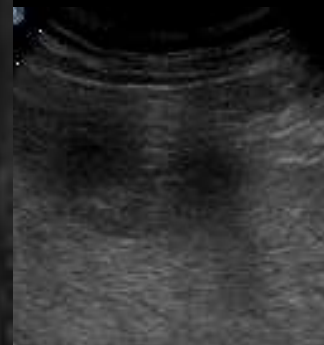

Na co se soustředit

Muž, po operaci kolorektálu před dvěma roky, CT negativní před dvěma týdny, sledovaný, roč. 40

Benigní??



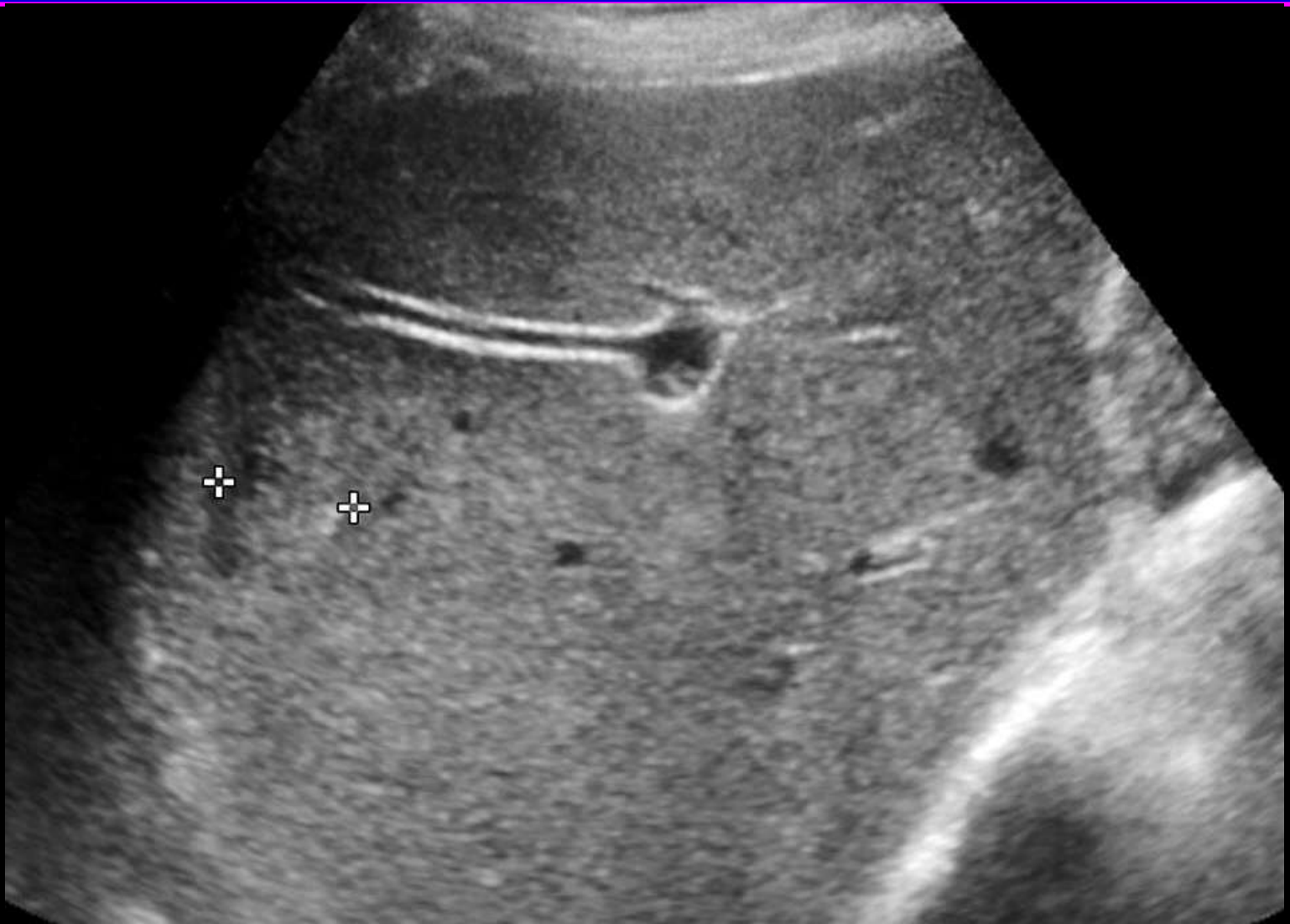

Benigní??



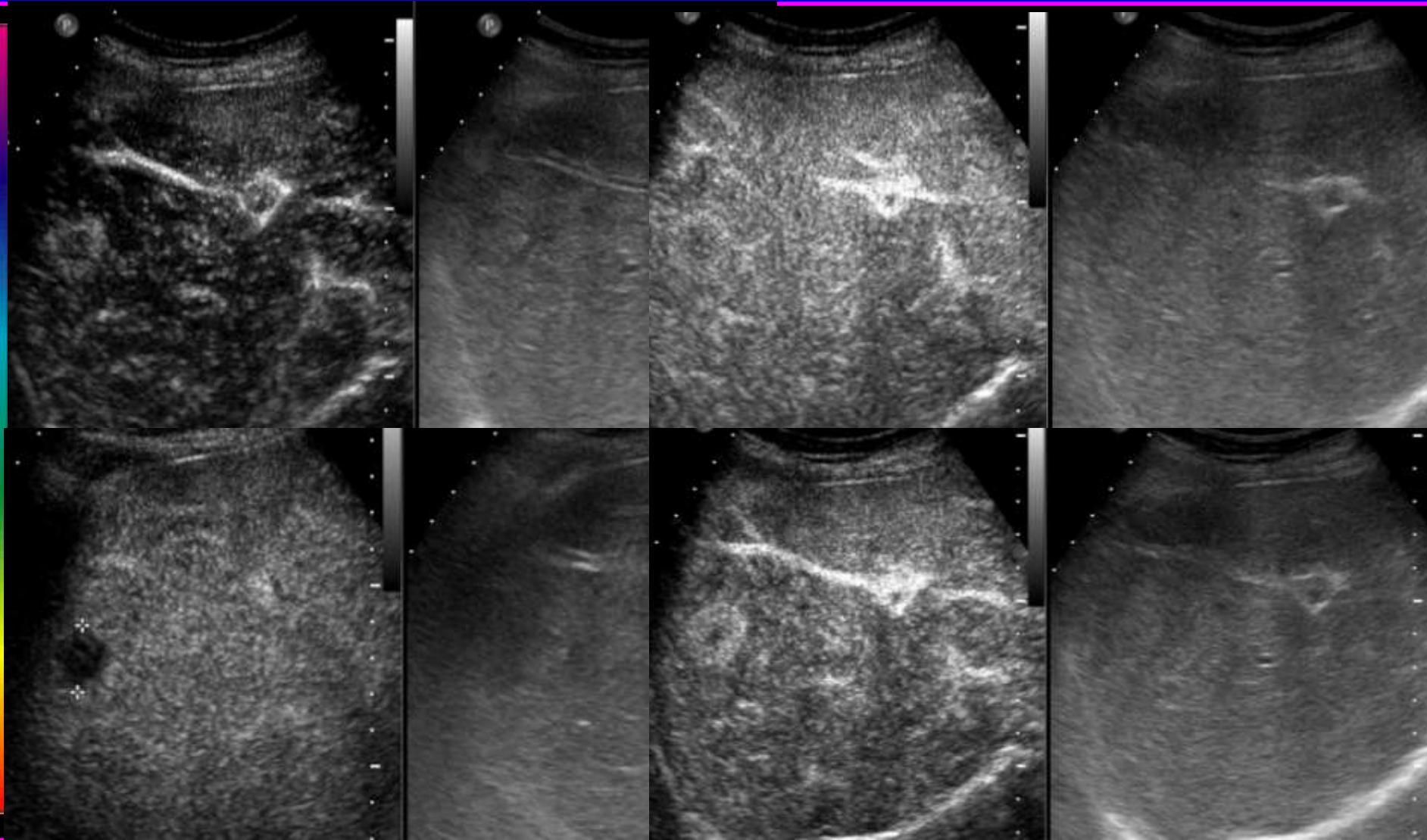

Střeva

Na co se soustředit - střevo

1. Jak dlouho potíže trvají
2. Jaká je kůže, chloupky
3. Krev ve stolici
4. Hmatná rezistence
5. Lokalizace bolesti (hubení – aorta)
6. Operace (APE)

Na co se soustředit

Muž, roč. 48, krev ve stolici, hmatná rezistencem, hubne.

Střevo



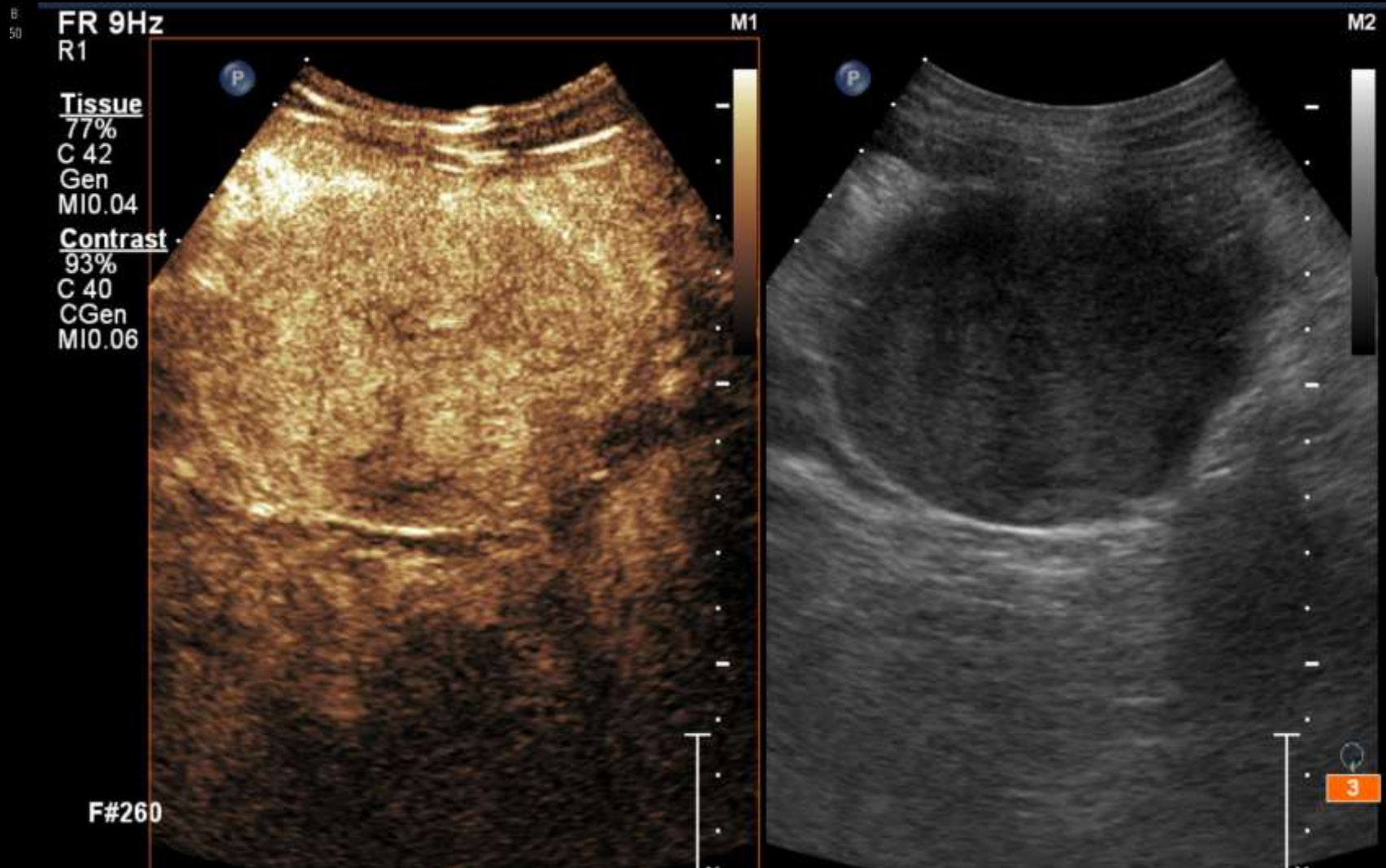

Střevo



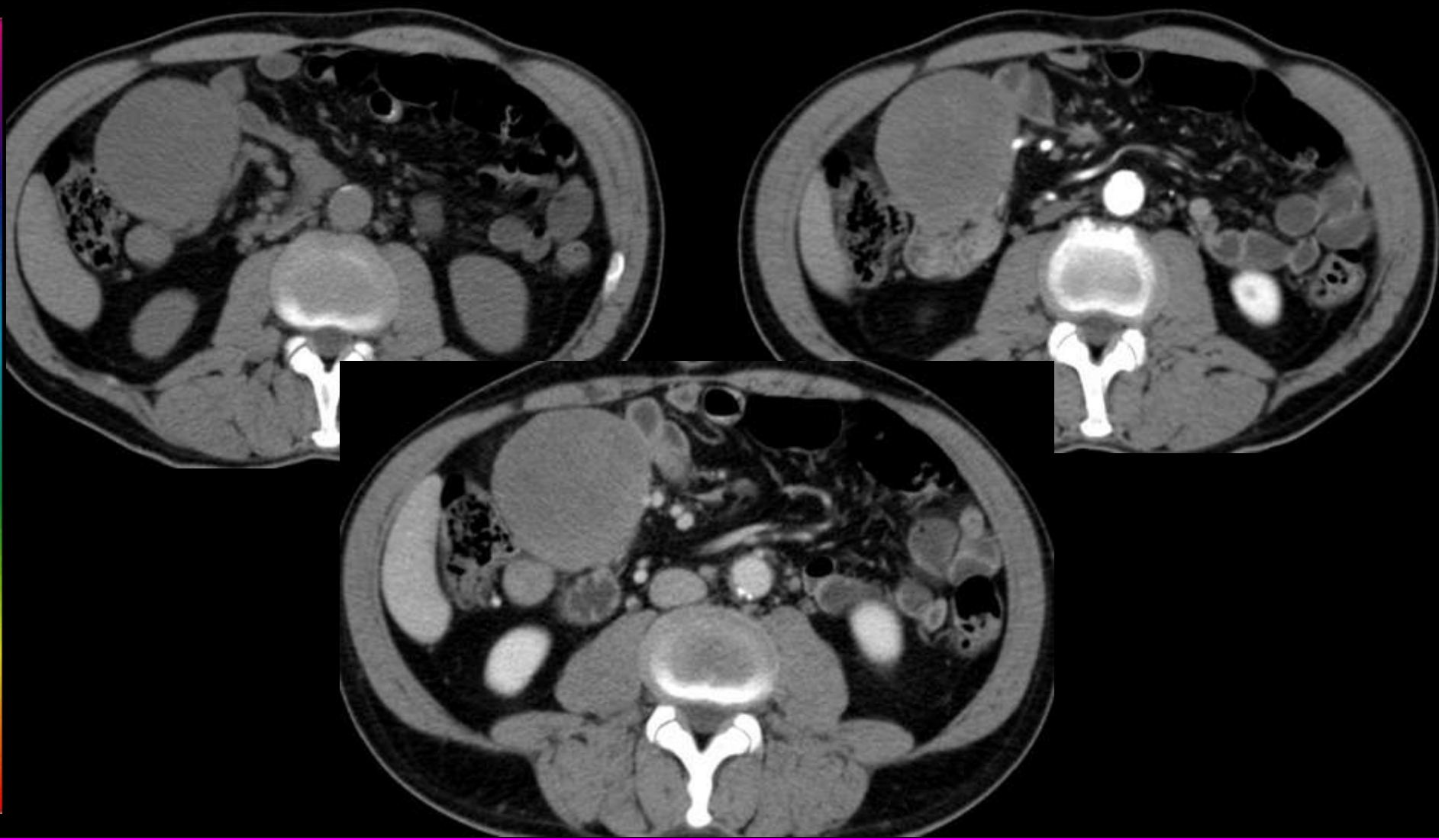

Střeva



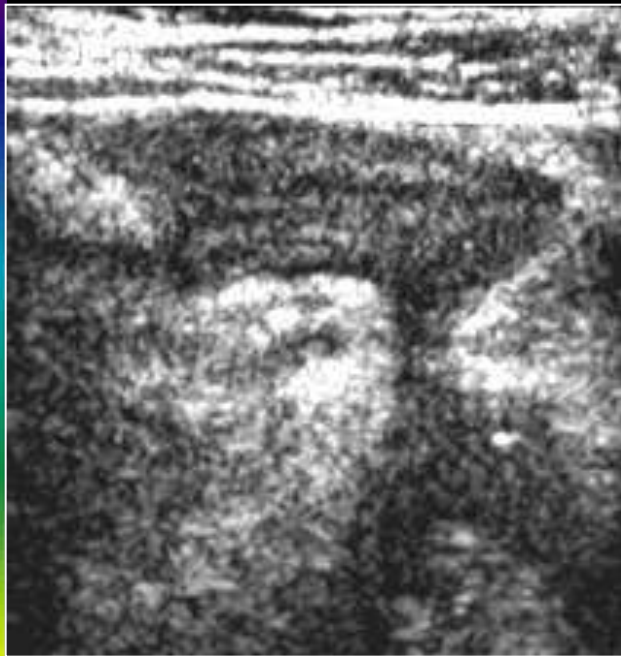

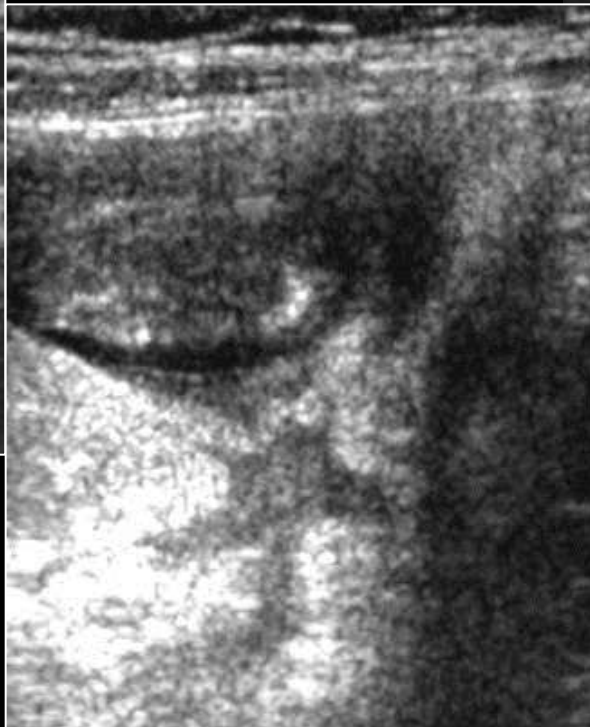

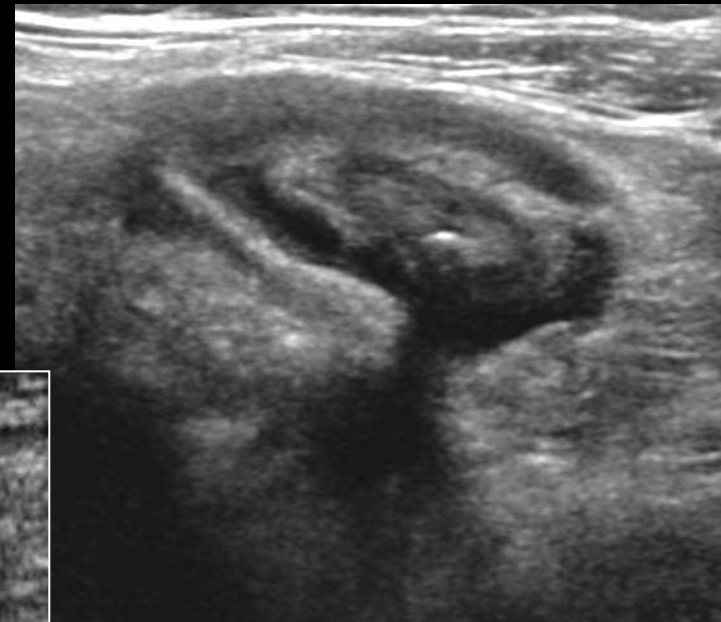

Pankreas

Na co se soustředit - pankreas

1. Jak dlouho potíže trvají
2. Klinické známky akutní pankreatitidy
3. Laboratoř
4. Játra - metastázy
5. Dilatace pankreatického vývodu/DCH

Na co se soustředit

**Muž roč. 43, neurčité bolesti, potíže
dlouhodobé, náhodný nález**

??



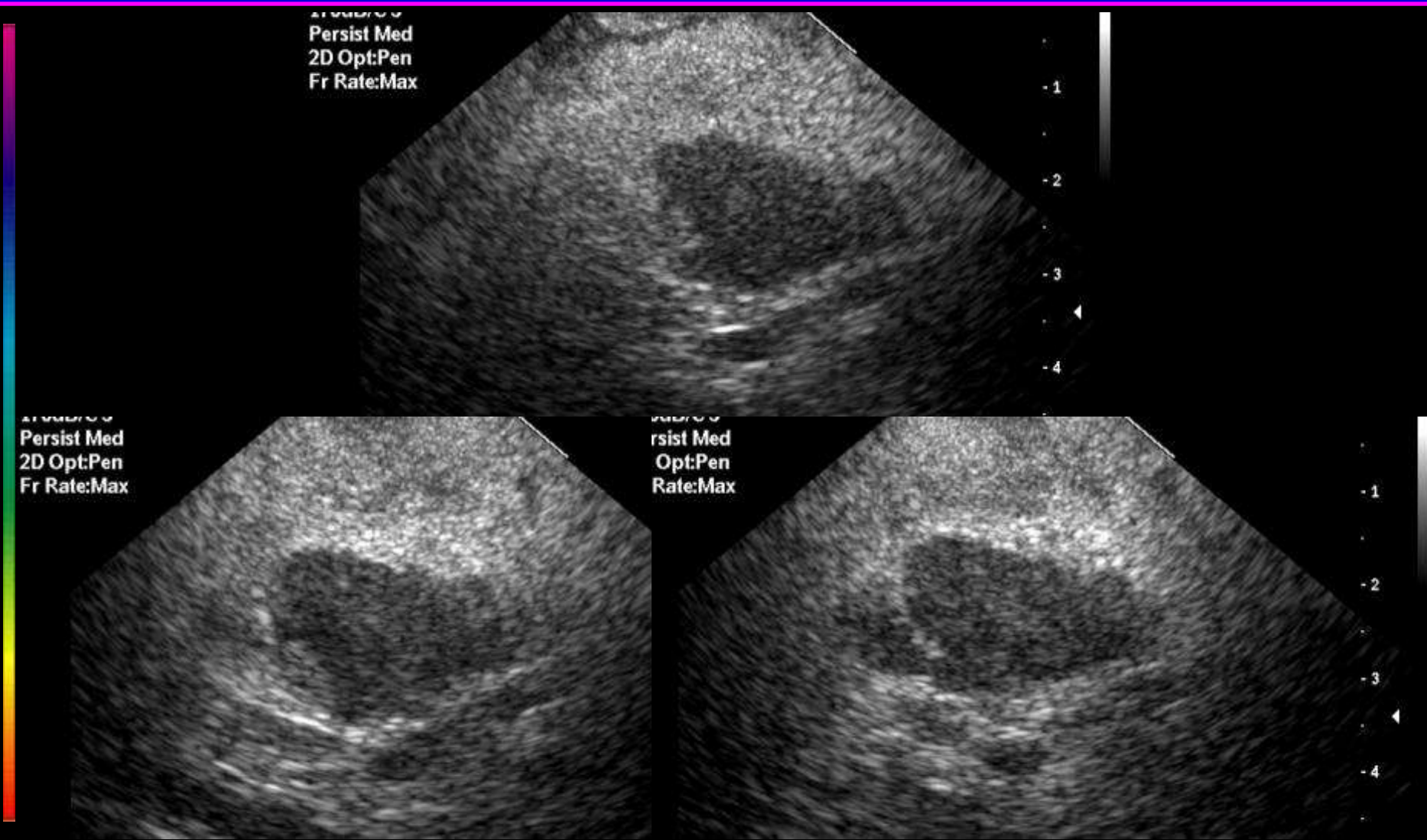

??

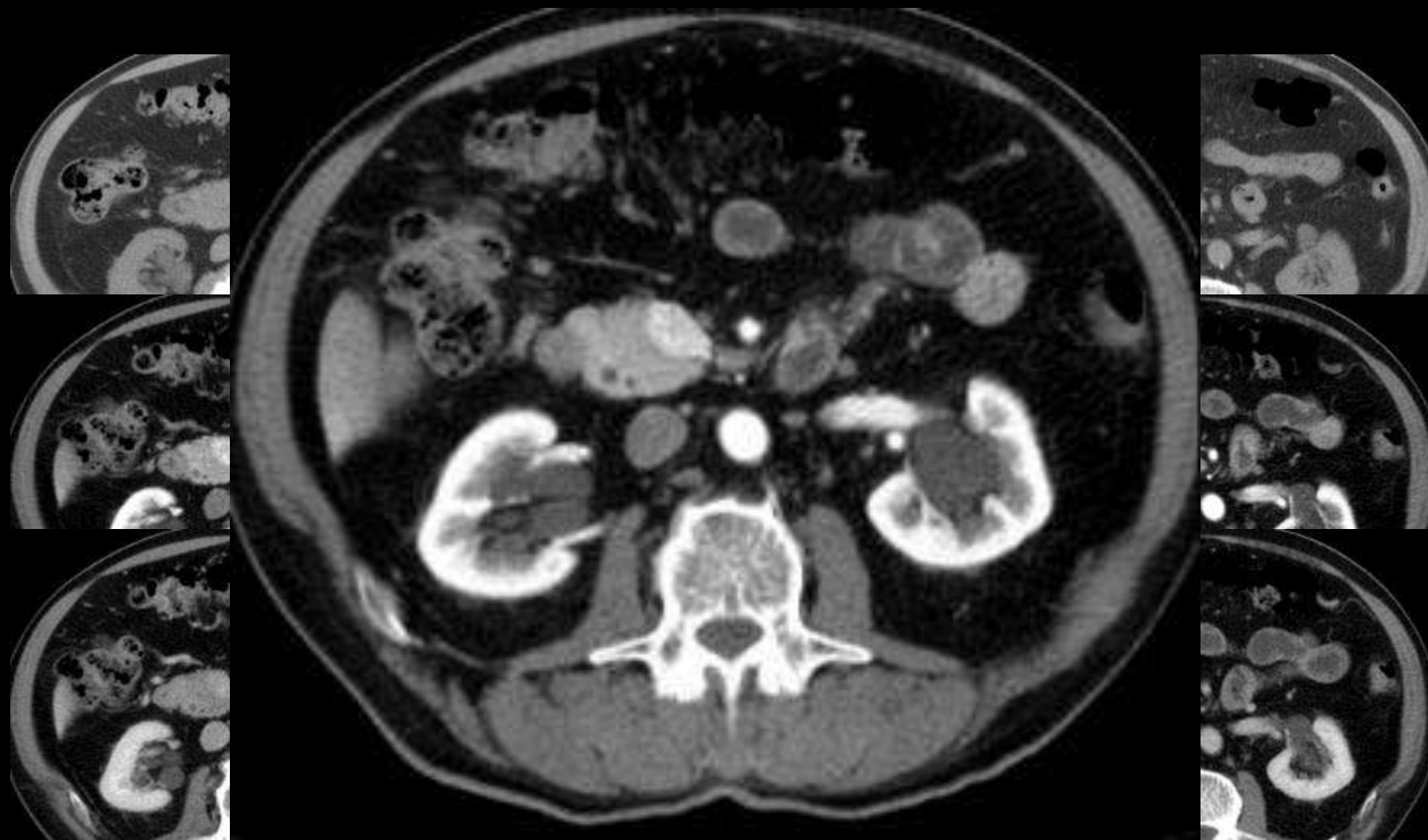

Na co se soustředit

**Muž roč. 63, téměř půl roku trvající potíže
imponující jako pankreatitida**

??

Persist Med
2D Opt:Pen
Fr Rate:Max



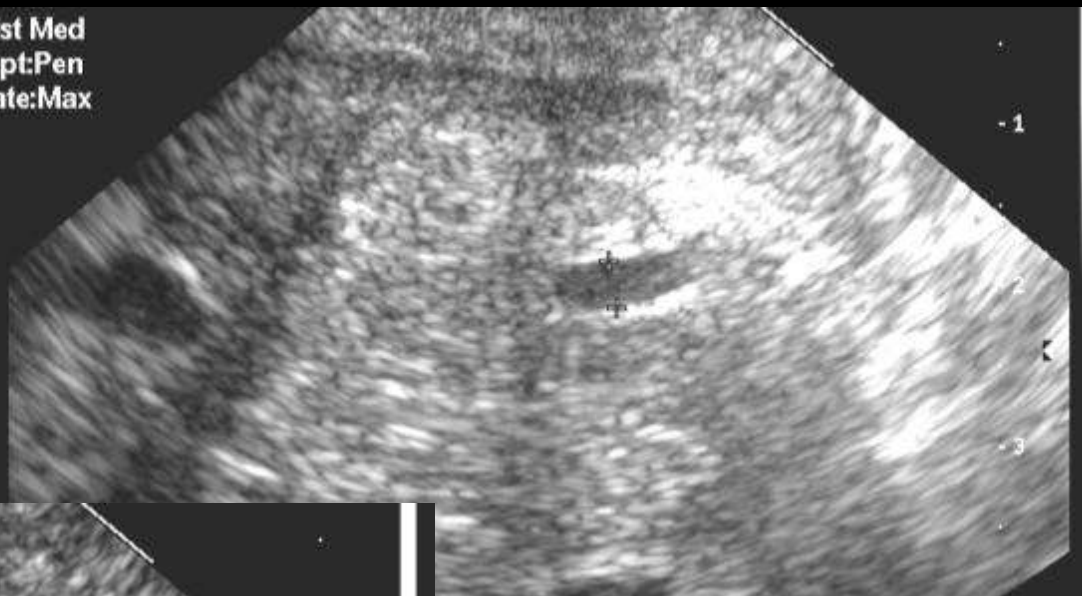

Persist Med
2D Opt:Pen
Fr Rate:Max



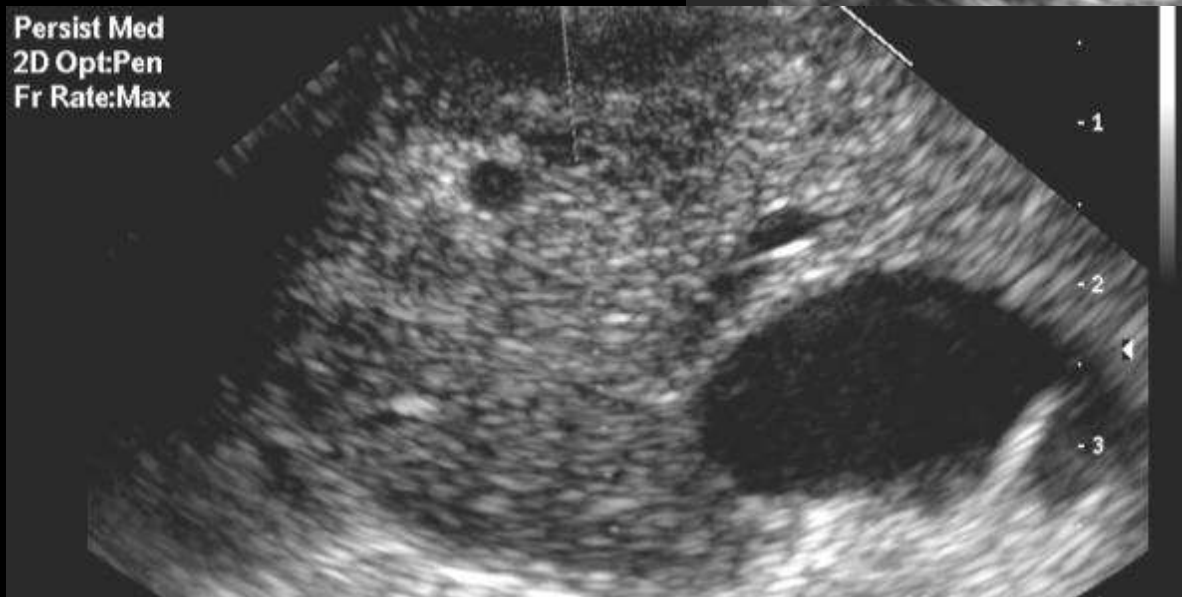

Pankreas, muž roč. 59



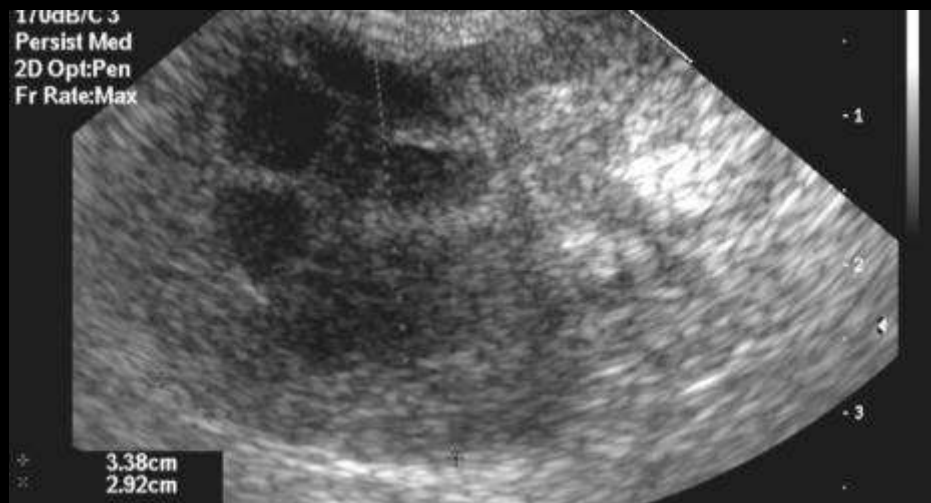

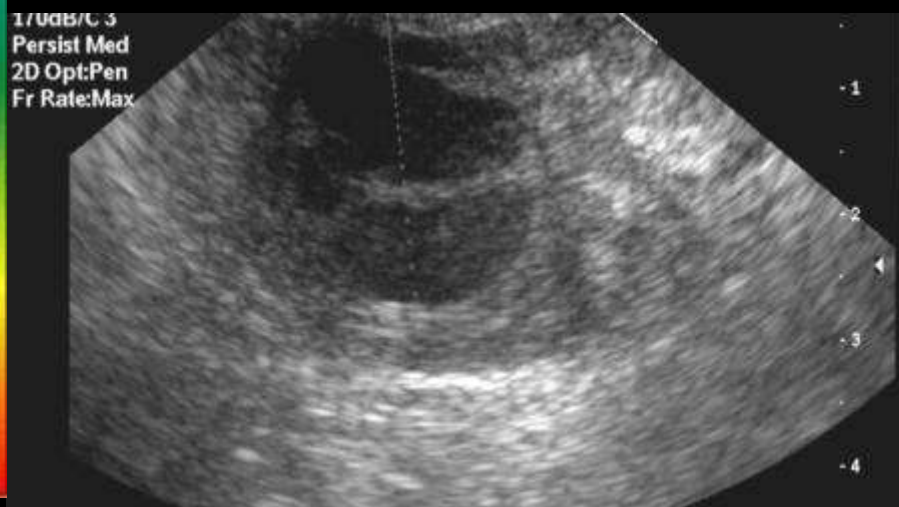

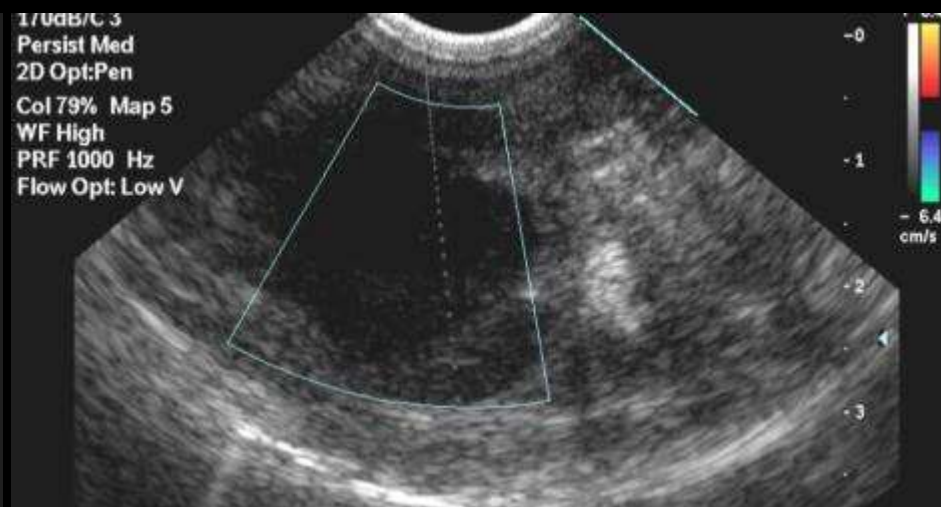

Na co se soustředit

**Muž roč. 82, bolesti břicha, průjmy, občas
krev ve stolici, hubne**

??



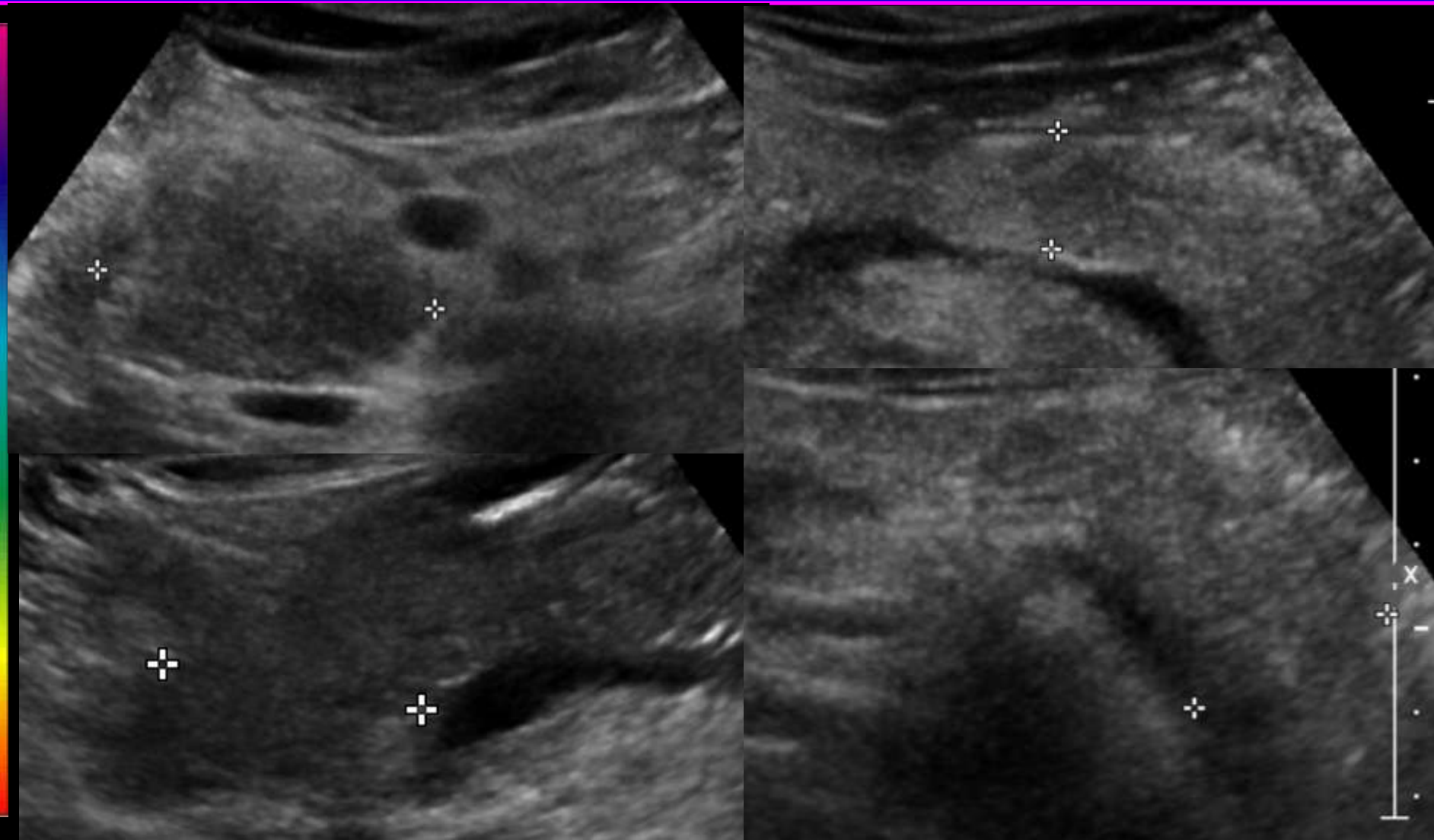

??



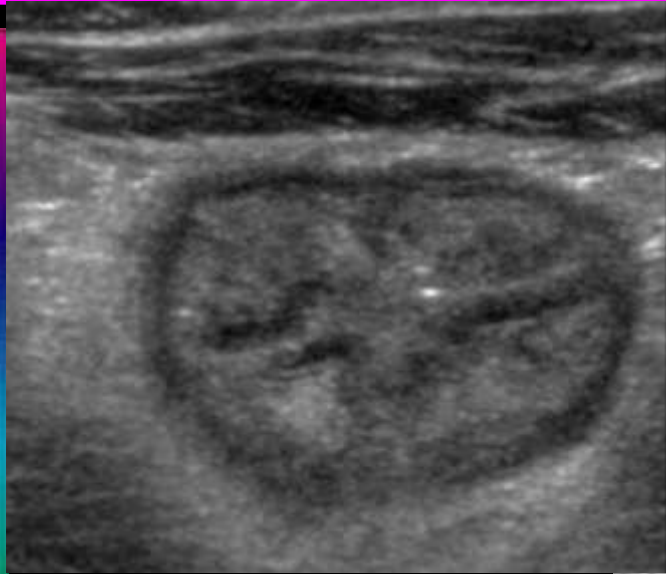

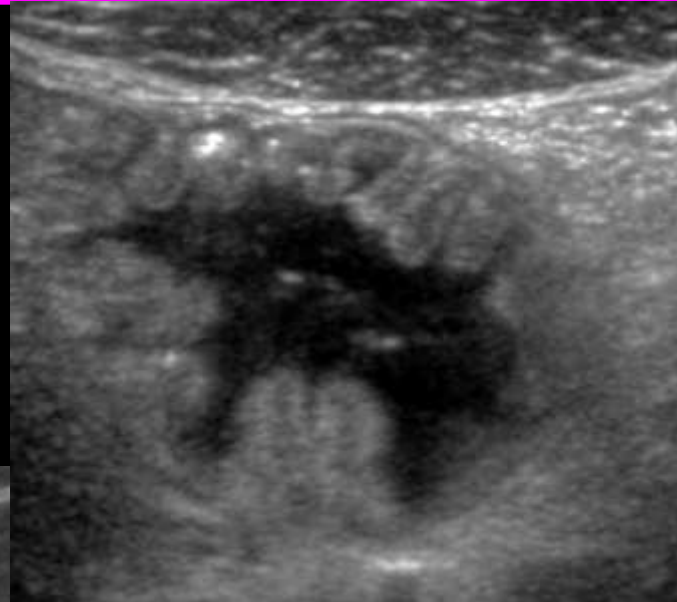

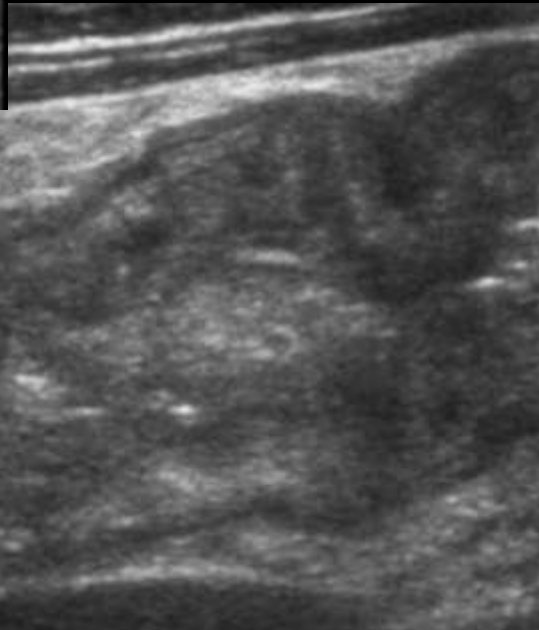

??



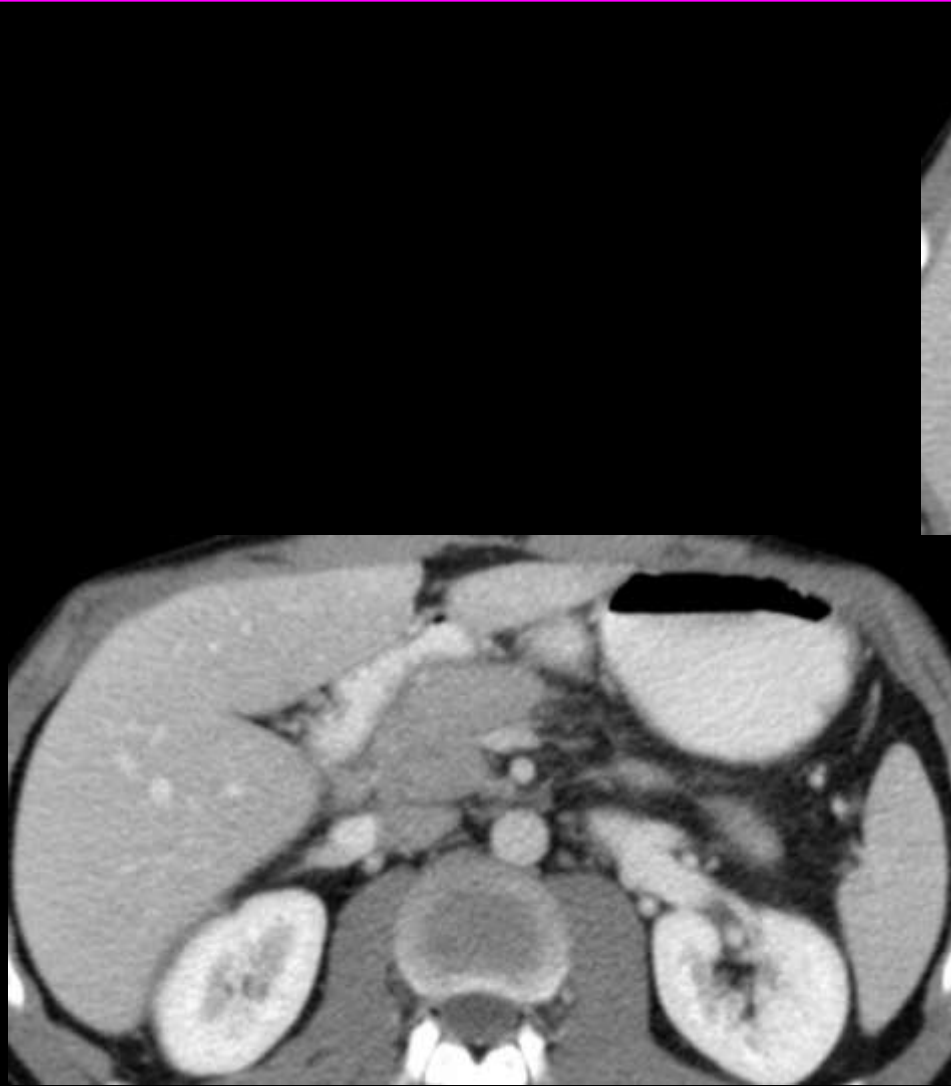

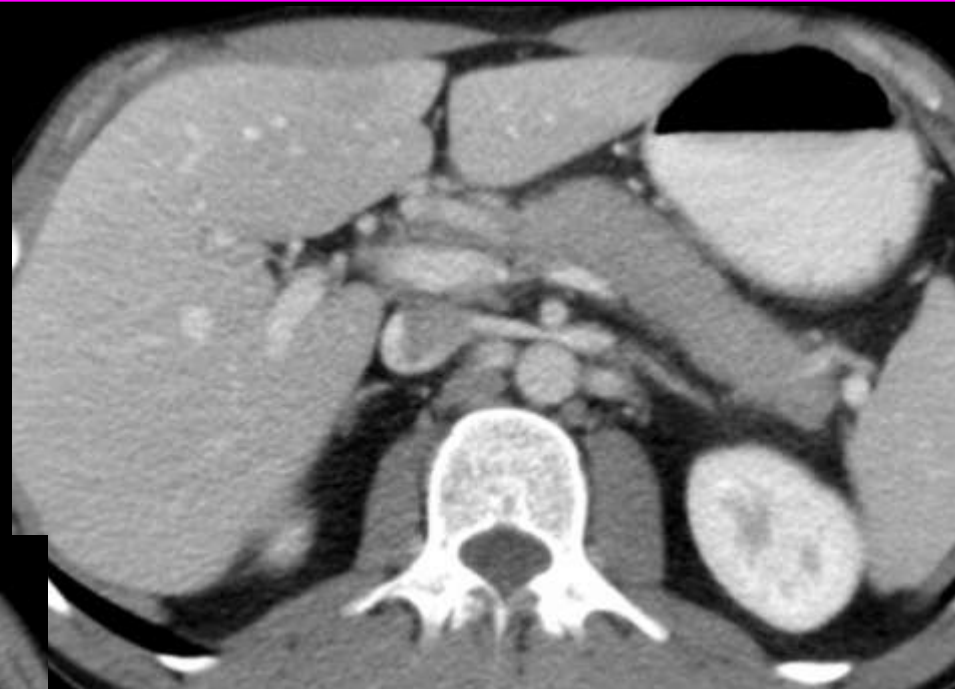

Děkuji za pozornost

